

Diagnostic imaging case quiz

画像診断症例クイズ

Question 53

出題者 福井大学医学部放射線医学講座 金井理美

症 例：20 代女性。

現 病 歴：階段から転落し、右肩甲骨骨折を受傷した。

骨折精査目的に施行された CT で、右肩甲骨を含む多発溶骨性病変を認めた。

単純 X 線写真、CT、FDG-PET/CT を示す。

単純 X 線



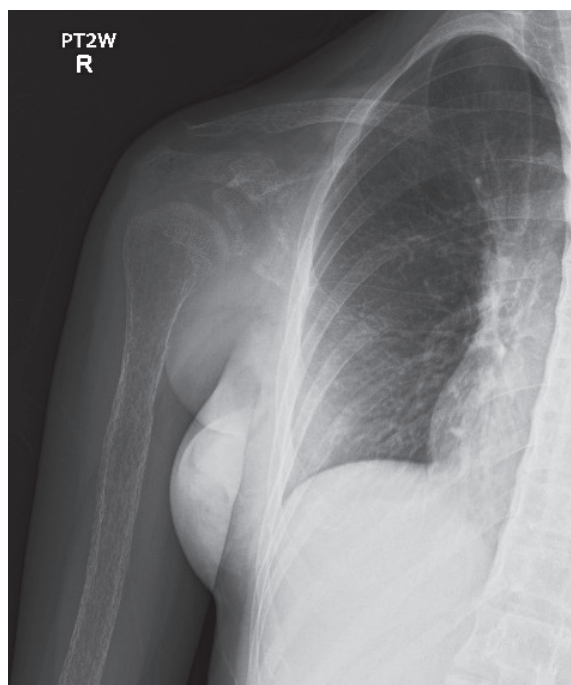

単純 CT 骨条件



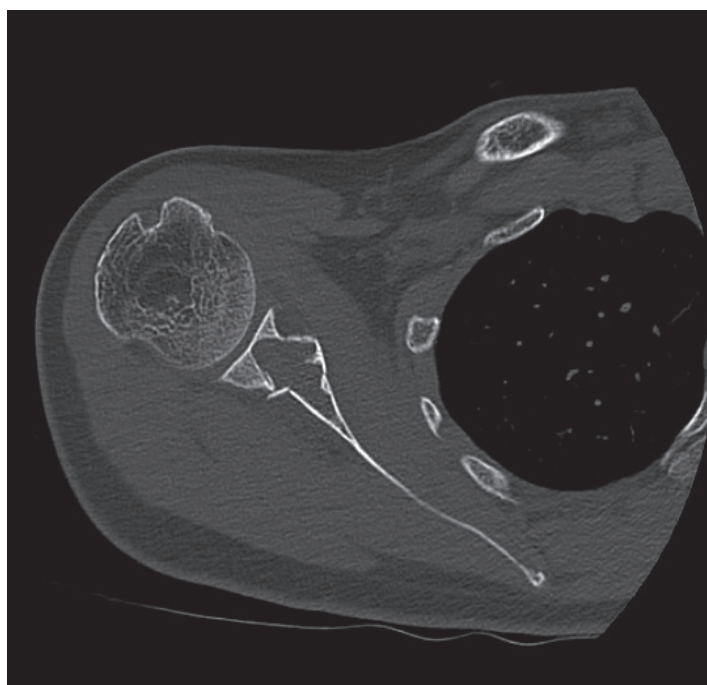

FDG-PET-CT MIP



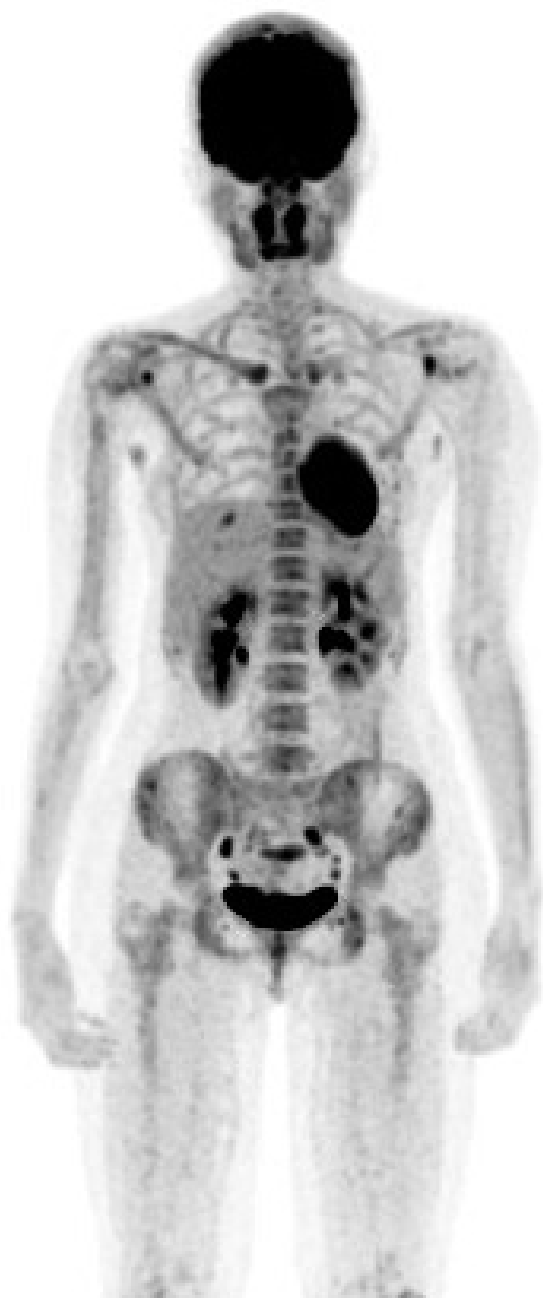

FDG-PET-CT ①



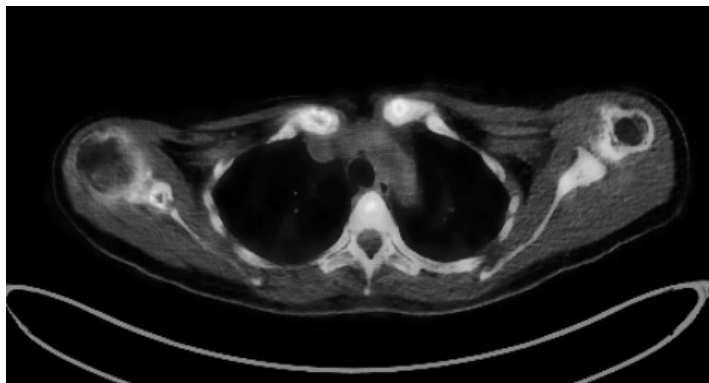

FDG-PET-CT ②



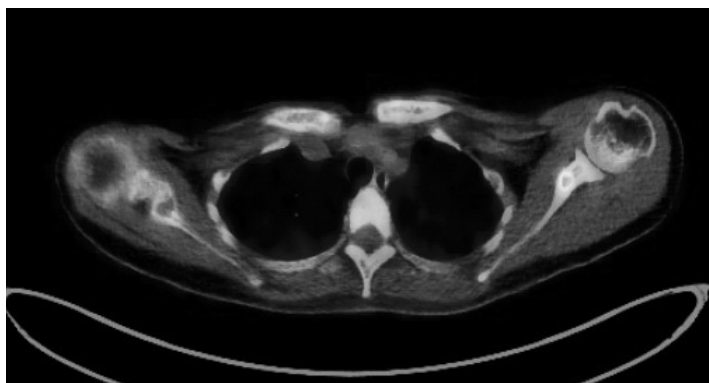

FDG-PET-CT ③



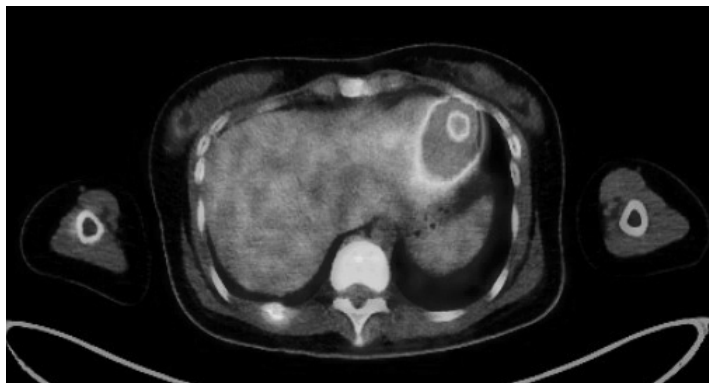

応募方法: JCR ホームページ「症例クイズ解答フォーム」より

内 容: 出題者をうならせる論理的診断根拠をお示しください。その内容をもとに、最優秀・優秀・入賞の各賞を出題者に決定して頂きます。

応募締切: 2026 年 10 月 25 日

備 考: ・ JCR 非会員からの応募も可能ですが、なるべく御入会ください。

- ・ 出題症例の当事者や関係者（同一施設、主治医、たまたま研究会で画像を目にされ解答をご存知）の方は応募を御遠慮ください。

正解者全員のお名前を誌面、HP に掲載することにした。成績優秀者は誌面および JCR ホームページでご氏名ご所属を発表の上、JCR 理事長からの表彰状と次の景品を贈呈します。

最優秀（金賞）	2 万円 Quo カード	1 名様
優 秀（銀賞）	1 万円 Quo カード	2 名様
入 賞（銅賞）	1000 円 Quo カード	3 名様

（入賞者多数の場合抽選）

皆様のご応募をお待ちしております。

解答掲載は次々号 (273 号)