

画像診断症例クイズ

Question 52

出題者 新潟大学放射線医学教室 富永理喜

症 例：70 歳代 男性
主 訴：なし
現 病 歴：腎疾患の精査目的で撮像された CT で、偶発的に右肺下葉結節を指摘。
手術目的で、当院呼吸器外科を紹介受診。
既 往 歴：ネフローゼ症候群 他
生 活 歴：喫煙 25 本×15 年 (past smoker)
家 族 歴：特記事項なし。
血 液 検 査：CEA 13 ng/ml 他、関連する検査異常なし。

術前精査目的で撮影された胸部単純 CT を提示します。

図 1 右肺 HRCT 水平断 拡大



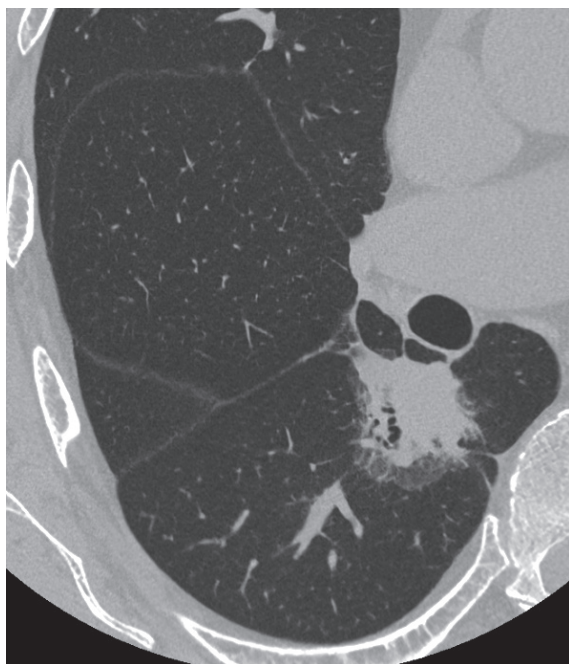

図 2 (参考) 右肺 HRCT 水平断 拡大 2 か月前



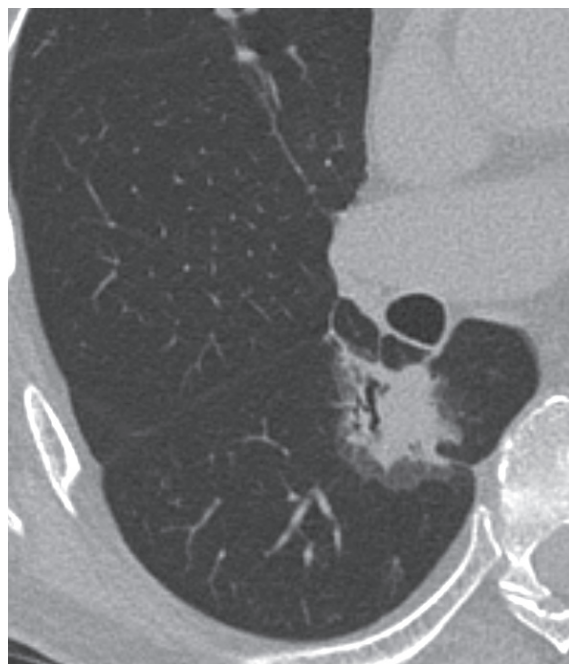

図3
右肺
H R C T
水平断
①

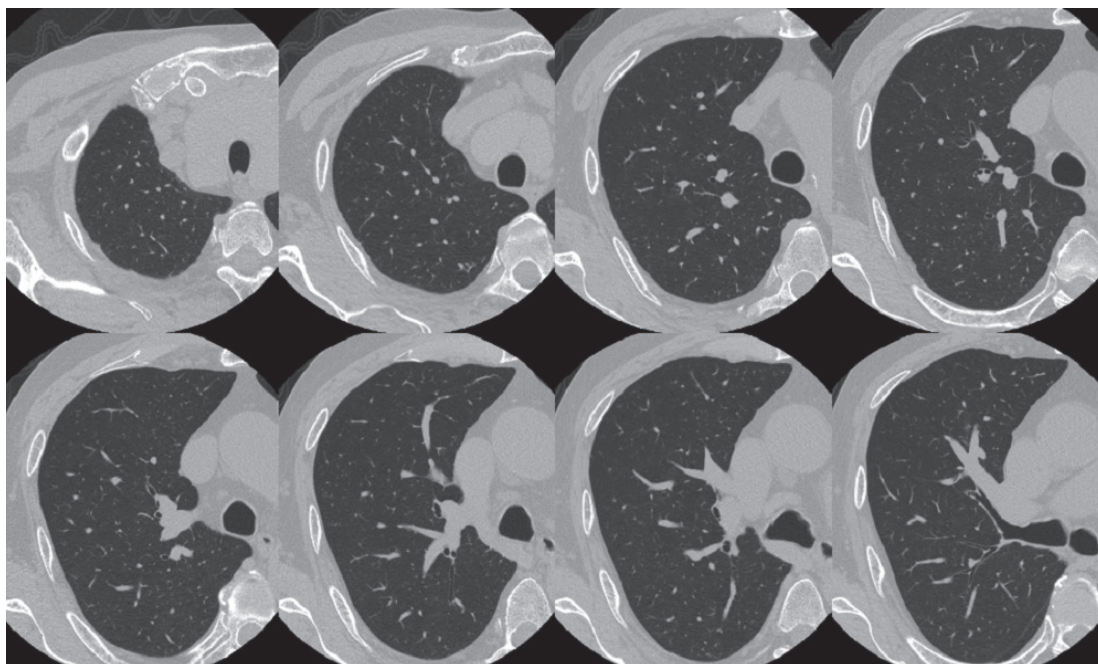

図4
右肺
H R C T
水平断
②



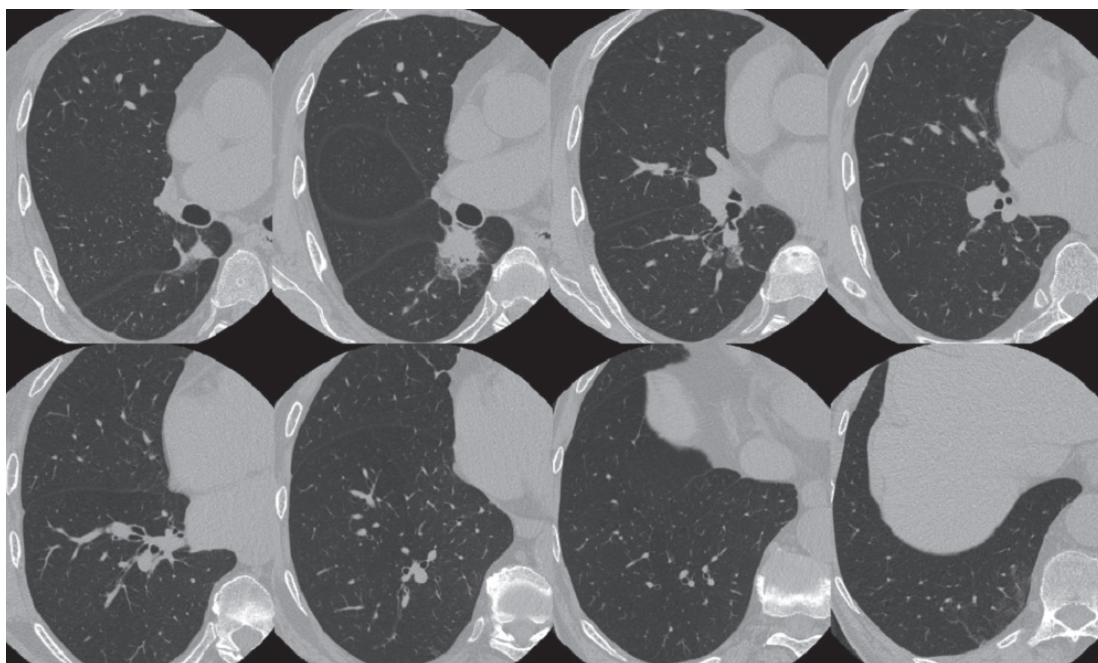

応募方法: JCR ホームページ「症例クイズ解答フォーム」より

内 容: 出題者をうならせる論理的診断根拠をお示しください。その内容をもとに、最優秀・優秀・入賞の各賞を出題者に決定して頂きます。

応募締切: 2026 年 8 月 25 日

備 考: ・JCR 非会員からの応募も可能ですが、なるべく御入会ください。

・ 出題症例の当事者や関係者（同一施設、主治医、たまたま研究会で画像を目にされ解答をご存知）の方は応募を御遠慮ください。

正解者全員のお名前を誌面、HP に掲載することになりました。成績優秀者は誌面および JCR ホームページでご氏名ご所属を発表の上、JCR 理事長からの表彰状と次の景品を贈呈します。

最優秀（金賞）	2 万円 Quo カード	1 名様
優 秀（銀賞）	1 万円 Quo カード	2 名様
入 賞（銅賞）	1000 円 Quo カード	3 名様

（入賞者多数の場合抽選）

皆様のご応募をお待ちしております。

解答掲載は次々号 (272 号)