

Diagnostic imaging case quiz

画像診断症例クイズ

Question 47

出題者 神戸市立医療センター中央市民病院 放射線診断科 安藤久美子

症 例：22 歳 男性

主 訴：右上下肢の動かしにくさ

現 病 歴：X 年 6 月下旬～7 月初旬 右後頭部痛・発熱を自覚、一旦症状軽減していたが、
8 月 29 日に起床時に右上下肢脱力・構音障害を自覚、8 月 30 日 症状改善せず当院救急受診

既 往 歴：なし

生 活 歴：喫煙：2-3 本 /day、飲酒：機会飲酒、ADL：完全自立

家 族 歴：父 / 未破裂脳動脈瘤、てんかんの家族歴なし

来院時身体所見：

身長 173cm、体重 62kg、血圧 127/72mmHg、脈拍 74/ 分、SpO2 94%(Room Air)、呼吸数 16/ 分、体温 36.4℃、顔面体幹部陰部に皮疹、潰瘍認めず。関節痛なし。意識清明、失語なし、脳神経：瞳孔 4mm/4mm、対光反射 +/+、右口角下垂あり、運動：上肢右 2/ 左 5、下肢右 4/ 左 5、表在感覚、深部感覚：異常無し

血液検査：RBC 482 万 / μ L, Hb 13.9 g/dL, WBC 7.0 千 / μ L, PLT 25.0 万 / μ L, TP 7.3 g/dL, ALB4.7 g/dL, AST 18 U/L, ALT 17 U/L, LD 147 U/L, BUN 9.3 mg/dL, Cre 0.85 mg/dL, Na 139 mEq/L, K 4.1 mEq/L, CRP 0.001 mg/dL



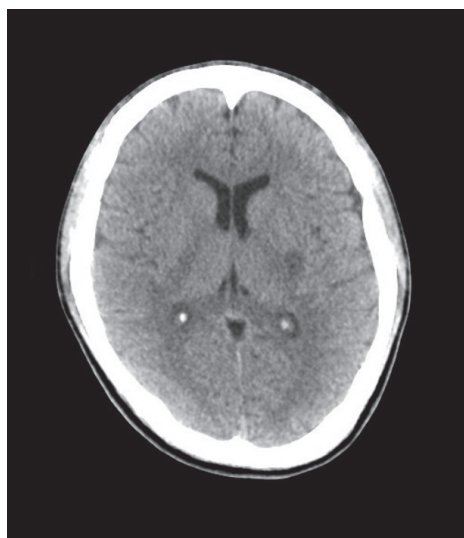

【図 1】 CT



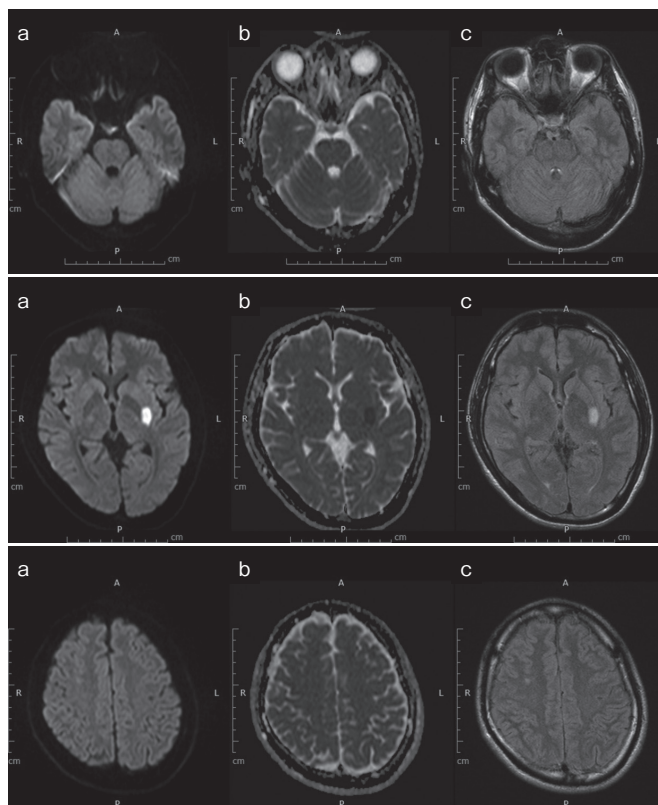

【図 2】 a,b,c 左から
DWI(b=1000), ADC, FLAIR



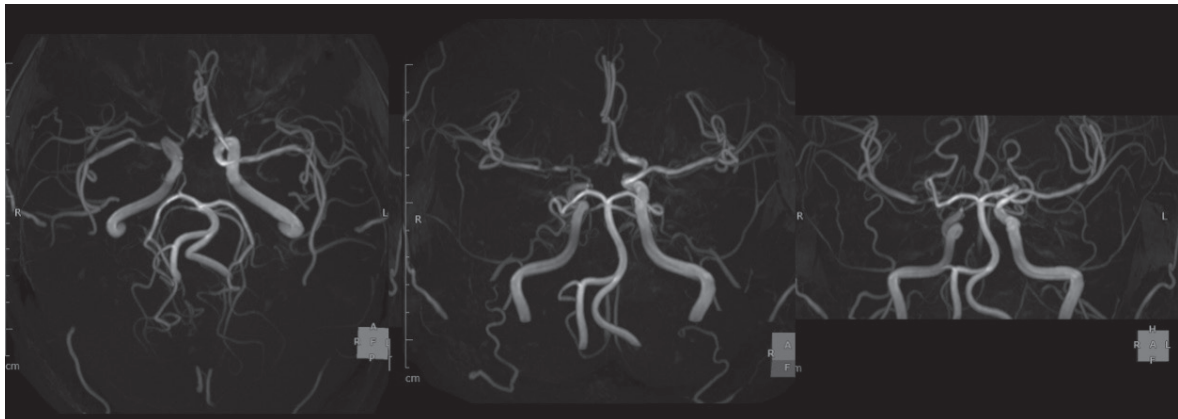

【図 3】 MRA MIP 画像



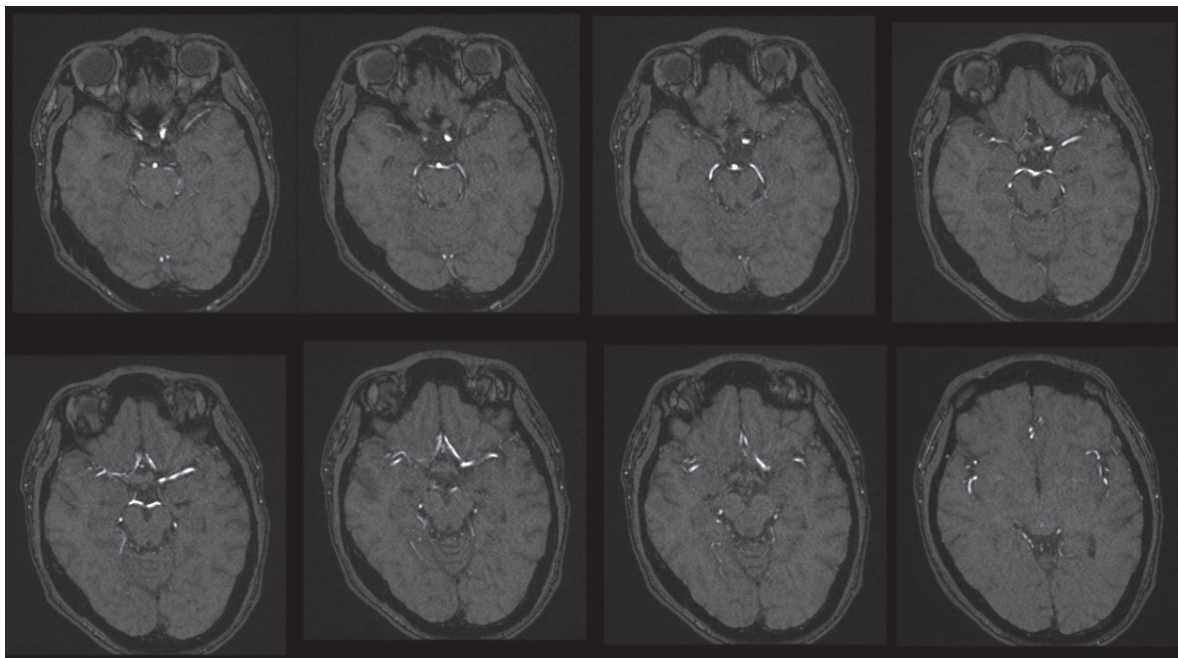

【図 4】 MRA 元画像

応募方法: JCR ホームページ「症例クイズ解答フォーム」より

内 容: 出題者をうならせる論理的診断根拠をお示しください。その内容をもとに、最優秀・優秀・入賞の各賞を出題者に決定して頂きます。

応募締切: 2025 年 10 月 25 日

備 考: ・JCR 非会員からの応募も可能ですが、なるべく御入会ください。

・ 出題症例の当事者や関係者（同一施設、主治医、たまたま研究会で画像を目にされ解答をご存知）の方は応募を御遠慮ください。

正解者全員のお名前を誌面、HP に掲載することにしました。成績優秀者は誌面および JCR ホームページでご氏名ご所属を発表の上、JCR 理事長からの表彰状と次の景品を贈呈します。

最優秀（金賞）	2 万円 Quo カード	1 名様
優 秀（銀賞）	1 万円 Quo カード	2 名様
入 賞（銅賞）	1000 円 Quo カード	3 名様

（入賞者多数の場合抽選）

皆様のご応募をお待ちしております。

解答掲載は次々号 (267 号)