

画像診断症例クイズ



Question 46

出題者 千葉大学医学部附属病院 放射線科 宮崎裕己・横田 元

症 例：12歳 女児

主 訴：嘔吐、頭痛

現 病 歴：2週間ほど前から嘔気および頭痛が出現し、近医小児科を受診。胃腸炎として対症療法がなされたが改善しなかった。本日朝から倦怠感を訴え、5～6回の嘔吐があり救急搬送された。

既 往 歴：特記なし

家 族 歴：特記なし

身体所見：GCS E3V3M6、呼名で開眼。両側瞳孔 4mm/4mm。

血液・生化学検査：特記すべき異常なし

受診時の頭部 CT, MRI を提示します。

【図1】〈上段〉CT, T2WI, T1WI 〈下段〉DWI(b=1000), ADC map, DWI(b=0)



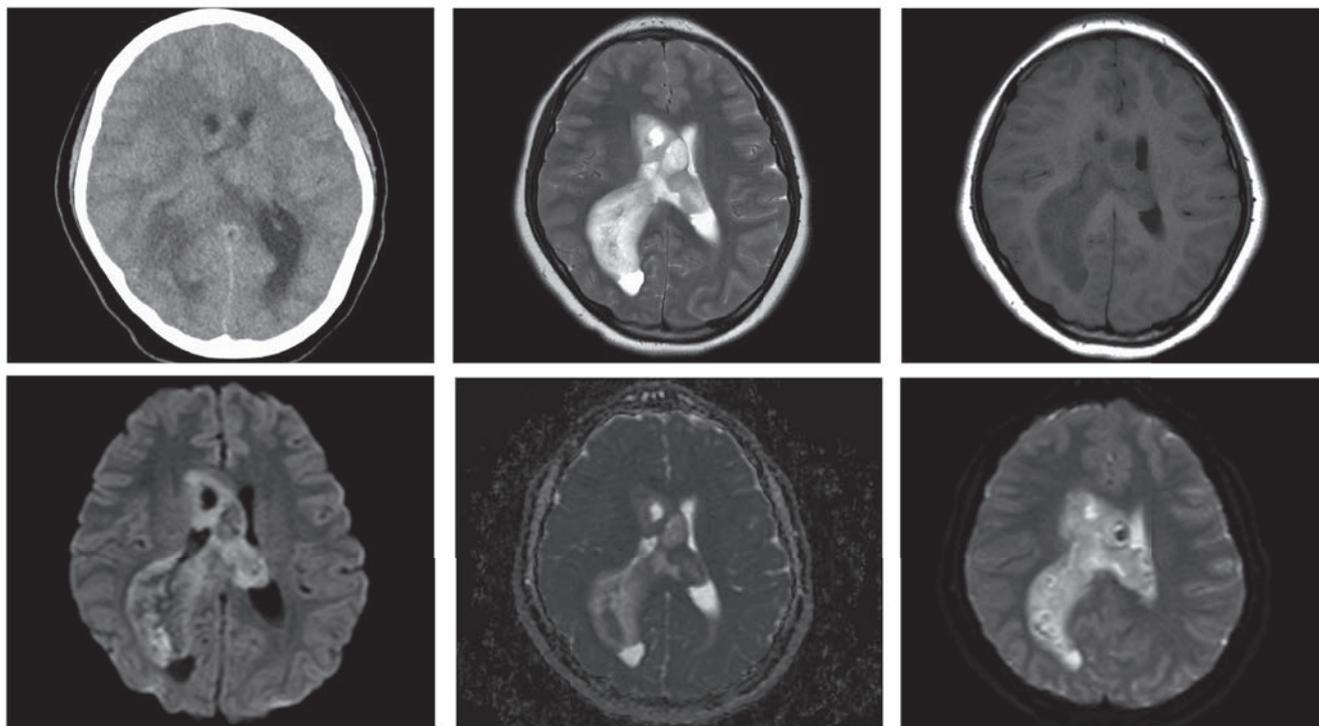

【図 2】 FLAIR



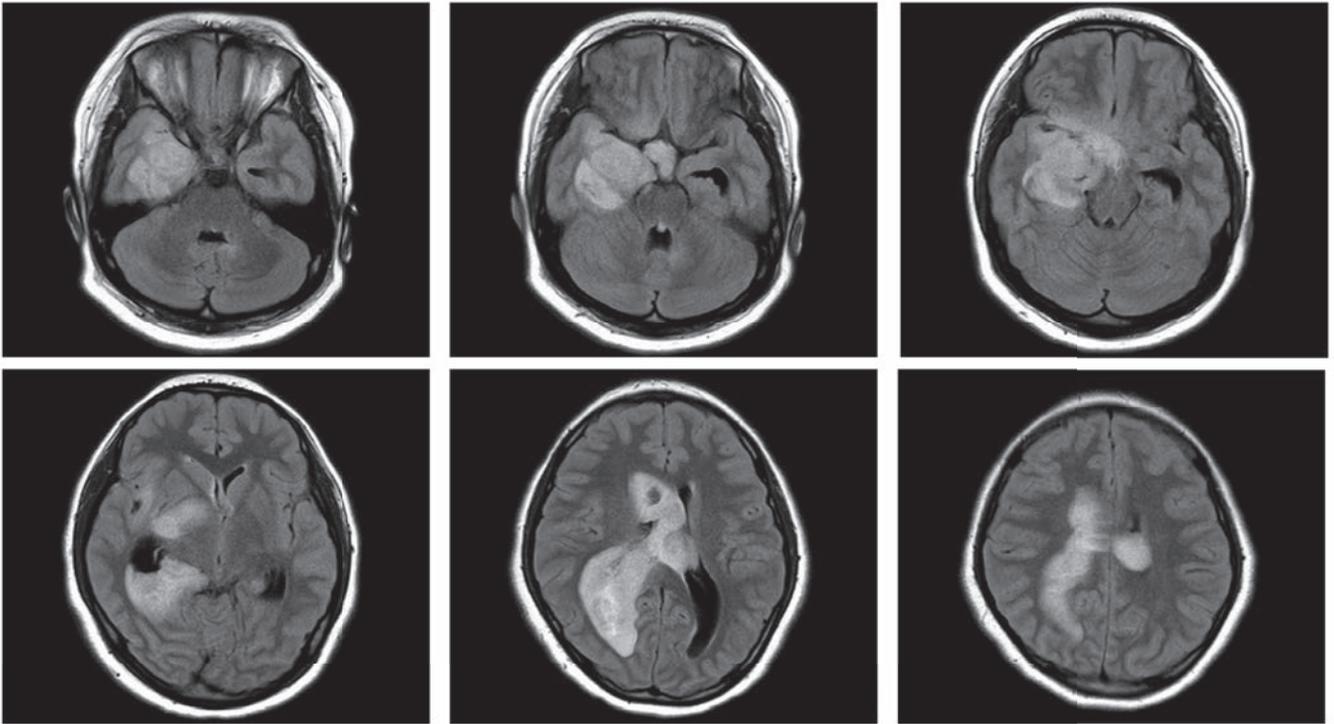

【図 3】 造影 T1WI



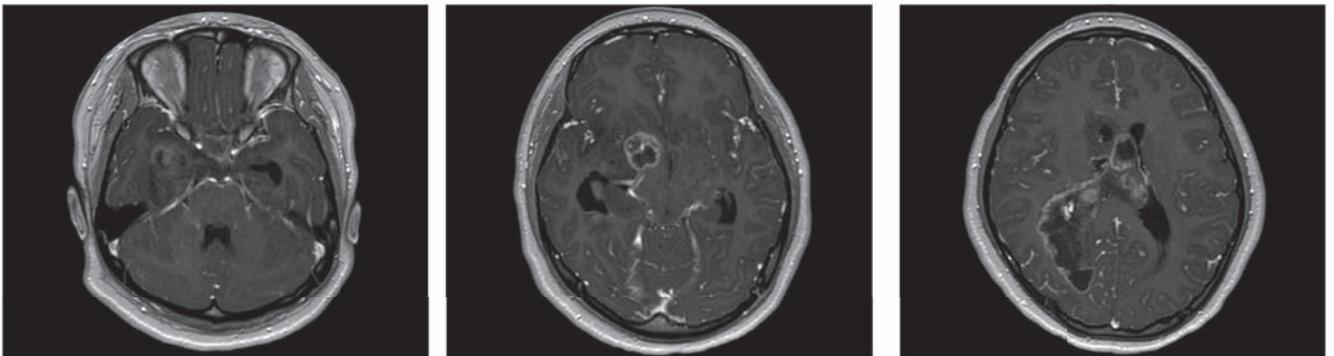

応募方法: JCR ホームページ「症例クイズ解答フォーム」より

内容: 出題者をうならせる論理的診断根拠をお示しください。その内容をもとに、最優秀・優秀・入賞の各賞を出題者に決定して頂きます。

応募締切: 2025 年 8 月 25 日

備考: ・ JCR 非会員からの応募も可能ですが、なるべく御入会ください。

- ・ 出題症例の当事者や関係者（同一施設、主治医、たまたま研究会で画像を目にされ解答をご存知）の方は応募を御遠慮ください。

正解者全員のお名前を誌面、HP に掲載することにしました。成績優秀者は誌面および JCR ホームページでご氏名ご所属を発表の上、JCR 理事長からの表彰状と次の景品を贈呈します。

最優秀 (金賞)	2 万円 Quo カード	1 名様
優 秀 (銀賞)	1 万円 Quo カード	2 名様
入 賞 (銅賞)	1000 円 Quo カード	3 名様

(入賞者多数の場合抽選)

皆様のご応募をお待ちしております。

解答掲載は次々号 (266 号)