

画像診断症例クイズ

Question 45

三重大学医学部附属病院 放射線科 小久江良太

三重大学大学院 医学系研究科 地域支援神経放射線診断学講座 前田正幸

症 例：30 代男性

主 訴：てんかん

現 病 歴：13 年前に初発の意識消失発作を認め、抗てんかん薬処方による治療が行われた。その時から CT では 2 ～ 3cm の石灰化が指摘されていた。意識消失発作が 1 週間に 1 度の頻度で生じるため、某院てんかん外来を受診された。

CT、MRI を示す。診断は？

【図 1】頭部単純 CT 軸位断像



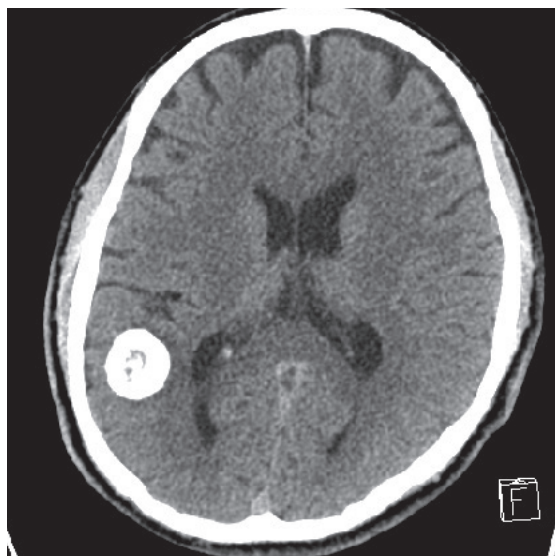

【図 2】頭部単純 CT 軸位断像（骨条件）



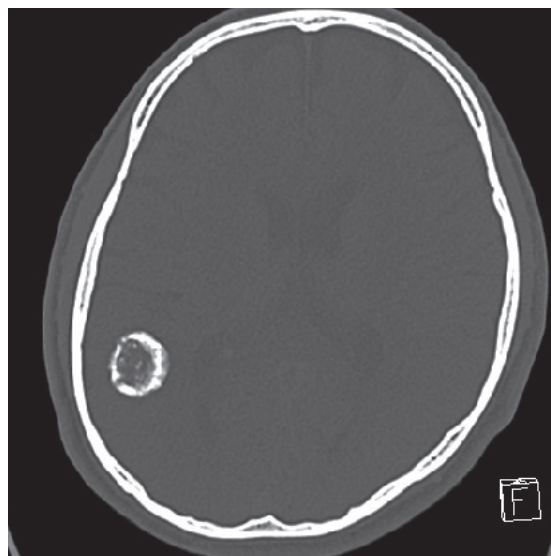

応募方法：JCR ホームページ「症例クイズ解答フォーム」より

内 容：出題者をうならせる論理的診断根拠をお示しください。その内容をもとに、最優秀・優秀・入賞の各賞を出題者に決定して頂きます。

応募締切：2025 年 6 月 25 日

備 考：・JCR 非会員からの応募も可能ですが、なるべく御入会ください。

・出題症例の当事者や関係者（同一施設、主治医、たまたま研究会で画像を目にされ解答をご存知）の方は応募を御遠慮ください。

正解者全員のお名前を誌面、HP に掲載することになりました。成績優秀者は誌面および JCR ホームページでご氏名ご所属を発表の上、JCR 理事長からの表彰状と次の景品を贈呈します。

最優秀（金賞）	2 万円 Quo カード	1 名様
優 秀（銀賞）	1 万円 Quo カード	2 名様
入 賞（銅賞）	1000 円 Quo カード	3 名様

（入賞者多数の場合抽選）

皆様のご応募をお待ちしております。

解答掲載は次々号 (265 号)

【図 3】 T1 強調軸位断像



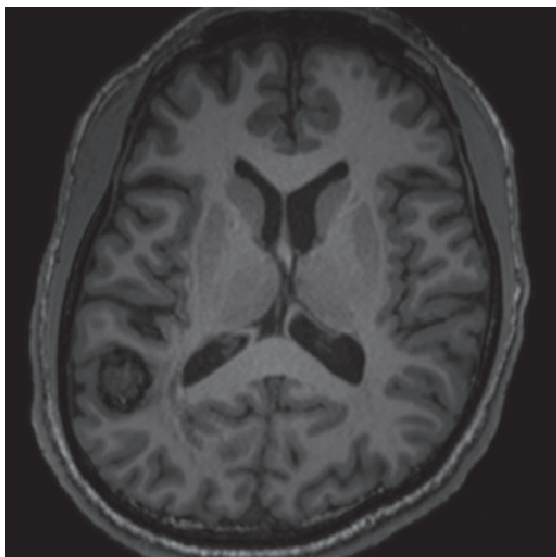

【図 4】 FLAIR 軸位断像



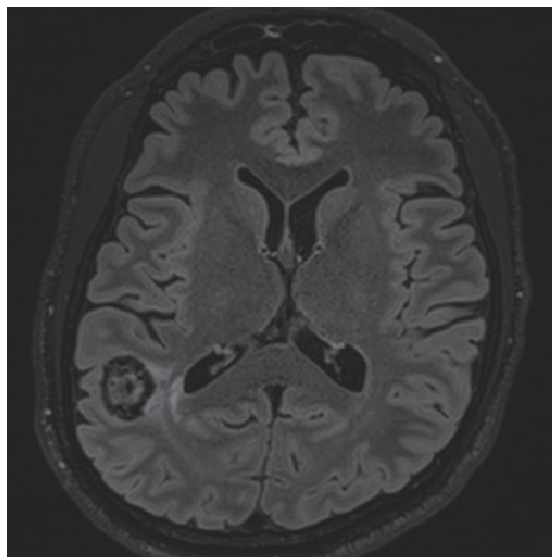

【図 5】 STIR 冠状断像



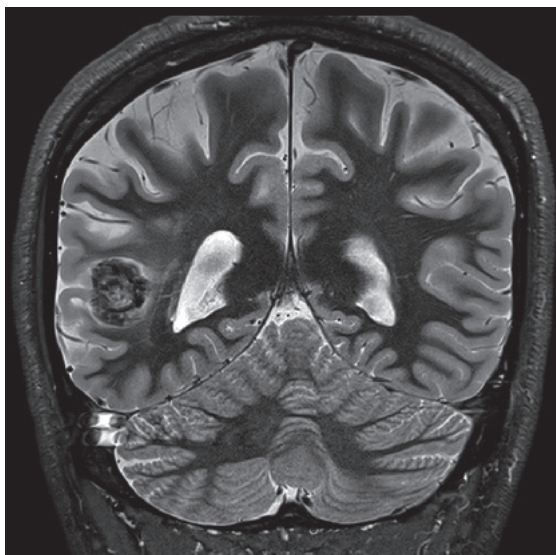

【図 6】 拡散強調軸位断像



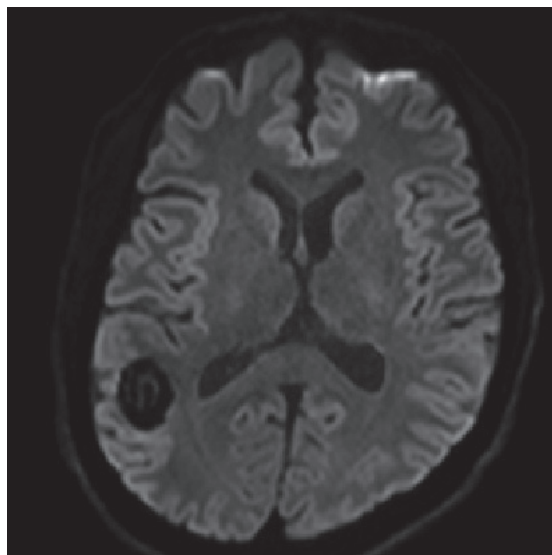

【図 7】 ADC map 軸位断像



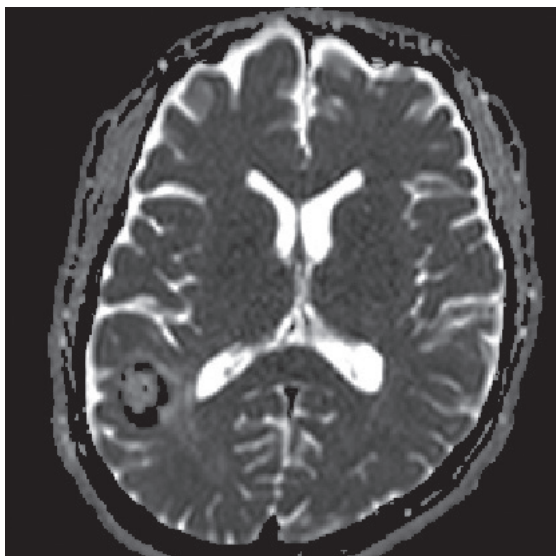

【図 8】 造影 T1 強調軸位断像

