

# 画像診断症例クイズ



## Question 44 .....

出題者 滋賀医科大学 放射線部 北原 均

症 例：17歳 女性  
 主 訴：右上腕の痛み  
 現 病 歴：約3か月前より右上腕の疼痛が出現  
 現 症：安静時にときどき右上腕痛あり。運動時には痛みが増強する。局所の圧痛と軽度の熱感あり。痛みのため右肩の外転は60度まで。  
 既 往 歴：急性虫垂炎で手術（中学2年生）  
 家 族 歴：祖母に子宮頸癌（30歳代）、大腸癌（30歳代）あり  
 血 液 検 査：特記事項なし

【図1】右上腕 CR

（初診時、1回目の生検前）



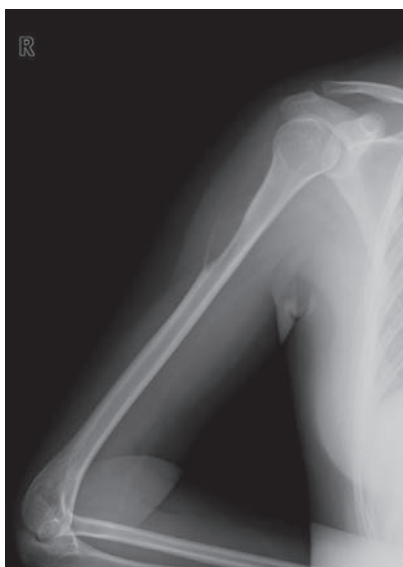

【図2】右上腕 CR

（図1の約3か月後、2回目の生検前）



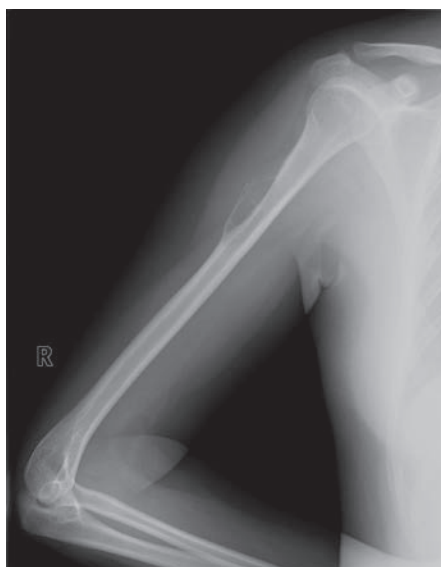

【図3】右上腕 CR

（図2の約9か月後、切除術前）



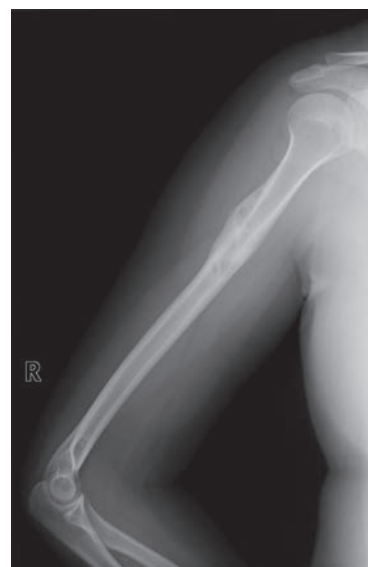

応募方法：JCR ホームページ「症例クイズ解答フォーム」より

内 容：出題者をうならせる論理的診断根拠をお示しください。その内容をもとに、最優秀・優秀・入賞の各賞を出題者に決定して頂きます。

応募締切：2025年4月25日

備 考：・JCR 非会員からの応募も可能ですが、なるべく御入会ください。

- ・出題症例の当事者や関係者（同一施設、主治医、たまたま研究会で画像を目にされ解答をご存知）の方は応募を御遠慮ください。

正解者全員のお名前を誌面、HPに掲載することにしました。成績優秀者は誌面およびJCR ホームページでご氏名ご所属を発表の上、JCR 理事長からの表彰状と次の景品を贈呈します。

最優秀（金賞）	2万円 Quo カード	1名様
優 秀（銀賞）	1万円 Quo カード	2名様
入 賞（銅賞）	1000円 Quo カード	3名様

（入賞者多数の場合抽選）

皆様のご応募をお待ちしております。

解答掲載は次々号(264号)