

画像診断症例クイズ



Question 41.....

出題者 島根県立中央病院 放射線科 児玉光史

症 例：50 才代女性

主 訴：便秘

既 往：なし

現 病 歴：元来便秘があったが増悪した。近医の超音波検査で下腹部腫瘍を指摘された。

生化学検査：WBC 11500/ μ l CRP 7.3mg/dl(<0.5) CEA 0.6ng/ml CA19-9 3.4U/ml フェ
リチン 650ng/ml(<64.2) 可溶性 IL-2 レセプター 1700U/ml(<466)

造影 CT と MRI を提示します。

脂肪抑制造影 T1 強調冠状断像



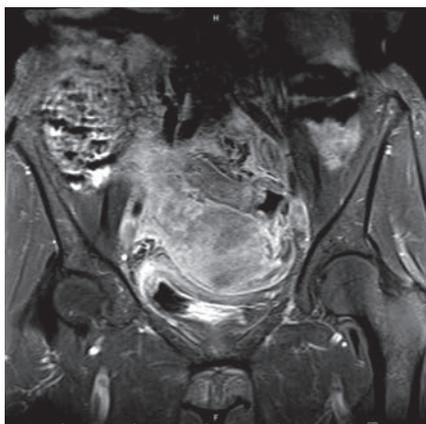

脂肪抑制造影 T1 強調冠状断像



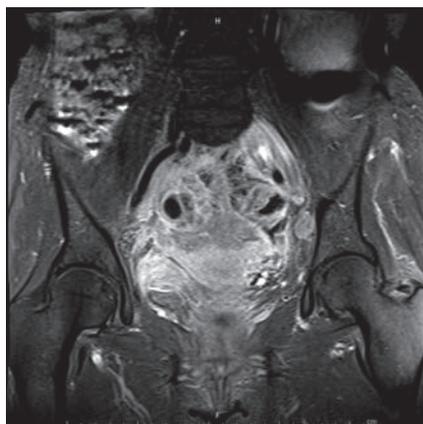

脂肪抑制造影 T1 強調軸位断像



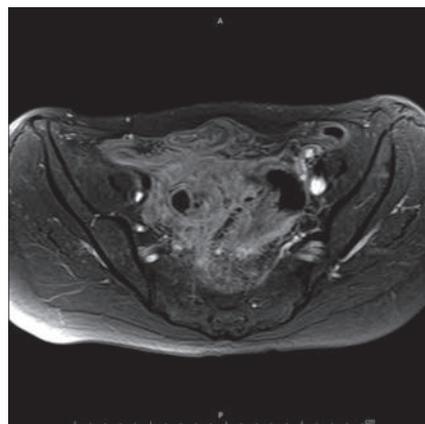

脂肪抑制 T2 強調軸位断像



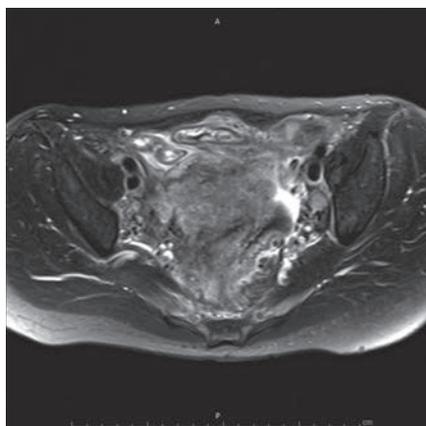

脂肪抑制 T2 強調軸位断像



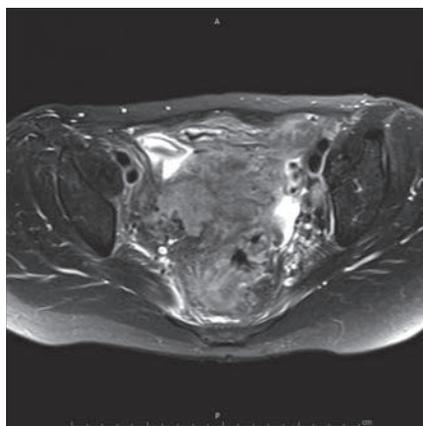

T2 強調矢状断像



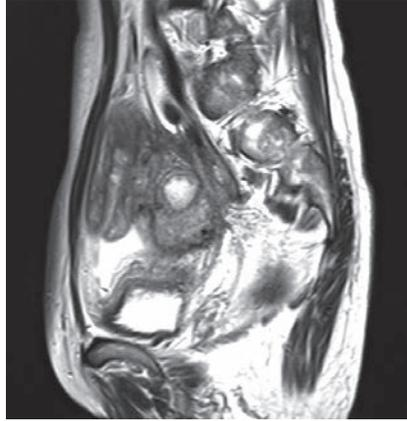

T2 強調矢状断像



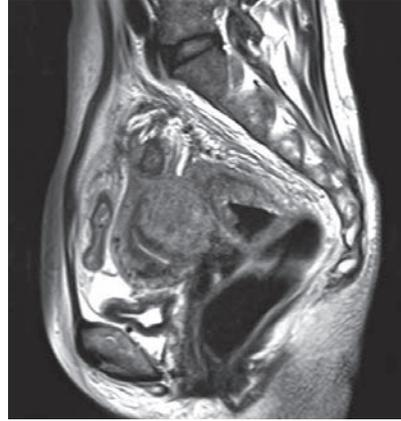

造影 CT 冠状断像



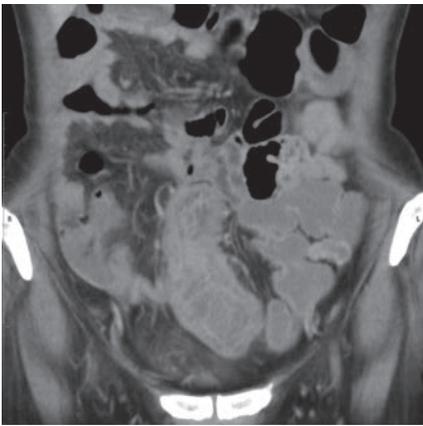

造影 CT 冠状断像 9 スライス背側



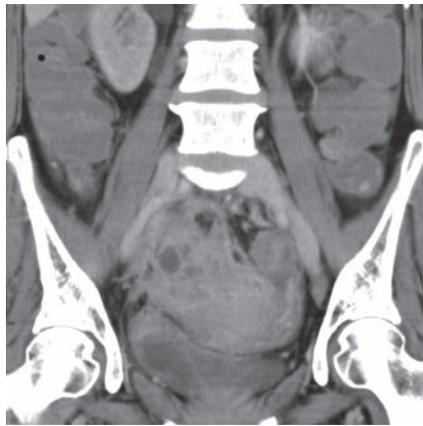

造影 CT 軸位断像



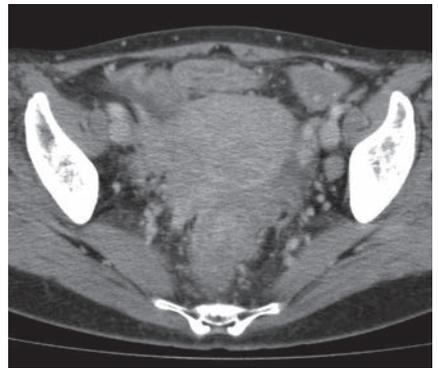

応募方法: JCR ホームページ「症例クイズ解答フォーム」より

内容: 出題者をうならせる論理的診断根拠をお示しください。その内容をもとに、最優秀・優秀・入賞の各賞を出題者に決定して頂きます。

応募締切: 2024 年 10 月 25 日

備考: ・ JCR 非会員からの応募も可能ですが、なるべく御入会ください。

・ 出題症例の当事者や関係者(同一施設、主治医、たまたま研究会で画像を目にされ解答をご存知)の方は応募を御遠慮ください。

正解者全員のお名前を誌面、HP に掲載することにしました。成績優秀者は誌面および JCR ホームページでご氏名ご所属を発表の上、JCR 理事長からの表彰状と次の景品を贈呈します。

最優秀(金賞)	2万円 Quo カード	1名様
優秀(銀賞)	1万円 Quo カード	2名様
入賞(銅賞)	1000円 Quo カード	3名様

(入賞者多数の場合抽選)

皆様のご応募をお待ちしております。

解答掲載は次々号(261号)