

# 画像診断症例クイズ



## Question 40.....

出題者 出題者 京都府立医科大学 放射線科 金山大成、後藤真理子

症 例：20代女性

主 訴：右膝腫瘍

既 往：特になし

精査目的に撮影されたMRI、CT（MRIの1年半後）を示す。診断は？

MRI T1WI 冠状断



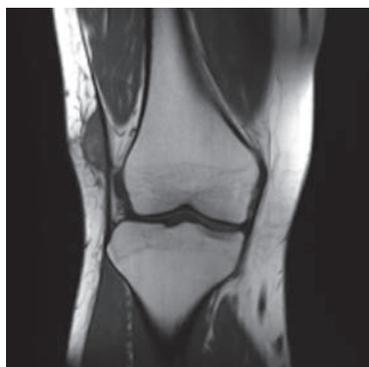

MRI 脂肪抑制 T2WI 冠状断



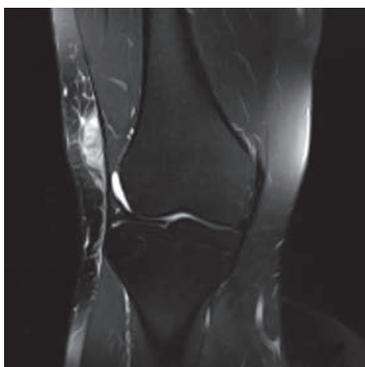

MRI T2W 冠状断



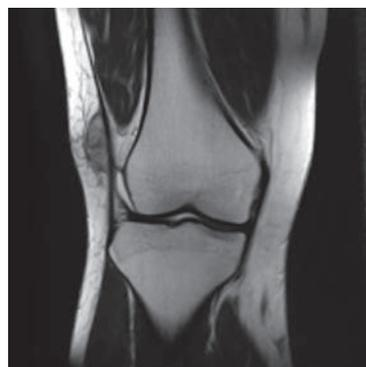

MRI T1WI 横断像



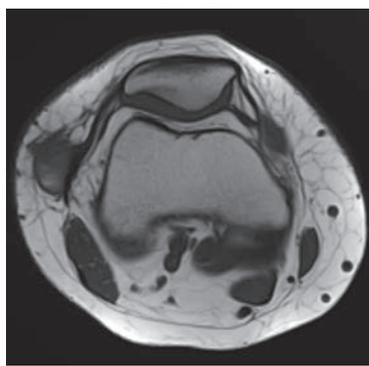

造影 CT 横断像



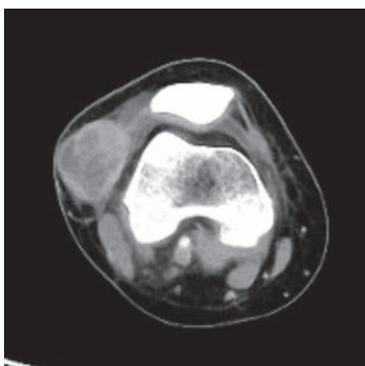

造影 CT 冠状断



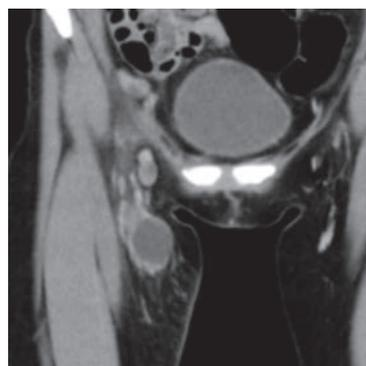

**応募方法:** JCR ホームページ「症例クイズ解答フォーム」より

**内 容:** 出題者をうならせる論理的診断根拠をお示しください。その内容をもとに、最優秀・優秀・入賞の各賞を出題者に決定して頂きます。

**応募締切:** 2024年8月24日

**備 考:** ・ JCR 非会員からの応募も可能ですが、なるべく御入会ください。

・ 出題症例の当事者や関係者（同一施設、主治医、たまたま研究会で画像を目にされ解答をご存知）の方は応募を御遠慮ください。

正解者全員のお名前を誌面、HPに掲載することにしました。成績優秀者は誌面および JCR ホームページでご氏名ご所属を発表の上、JCR 理事長からの表彰状と次の景品を贈呈します。

最優秀（金賞）	2万円 Quo カード	1名様
優 秀（銀賞）	1万円 Quo カード	2名様
入 賞（銅賞）	1000円 Quo カード	3名様

（入賞者多数の場合抽選）

皆様のご応募をお待ちしております。

解答掲載は次々号 (260号)