

画像診断症例クイズ

Question 37

出題者 山形大学医学部 放射線医学講座 平賀利匡

症 例：60代女性

主 訴：右顔面の痛み

現病歴：4ヶ月前から右顔面(口腔や目の周囲)の痛みを自覚。近くの歯科，眼科(目の奥も痛かった)，耳鼻科を受診したが原因ははっきりせず，さらに別の耳鼻科を受診した。CTを施行したところ異常を認めたため，精査加療目的に当院脳神経外科を紹介受診となった。

現 症：JCS0，右三叉神経痛あり。右眼球運動障害(軽度の外転制限)，右方注視時に複視あり。瞳孔不同なし。対光反射異常なし。汎下垂体機能低下，尿崩症，易疲労感あり。

既往歴：高校時に虫垂炎，副鼻腔炎で手術，高血圧，高脂血症



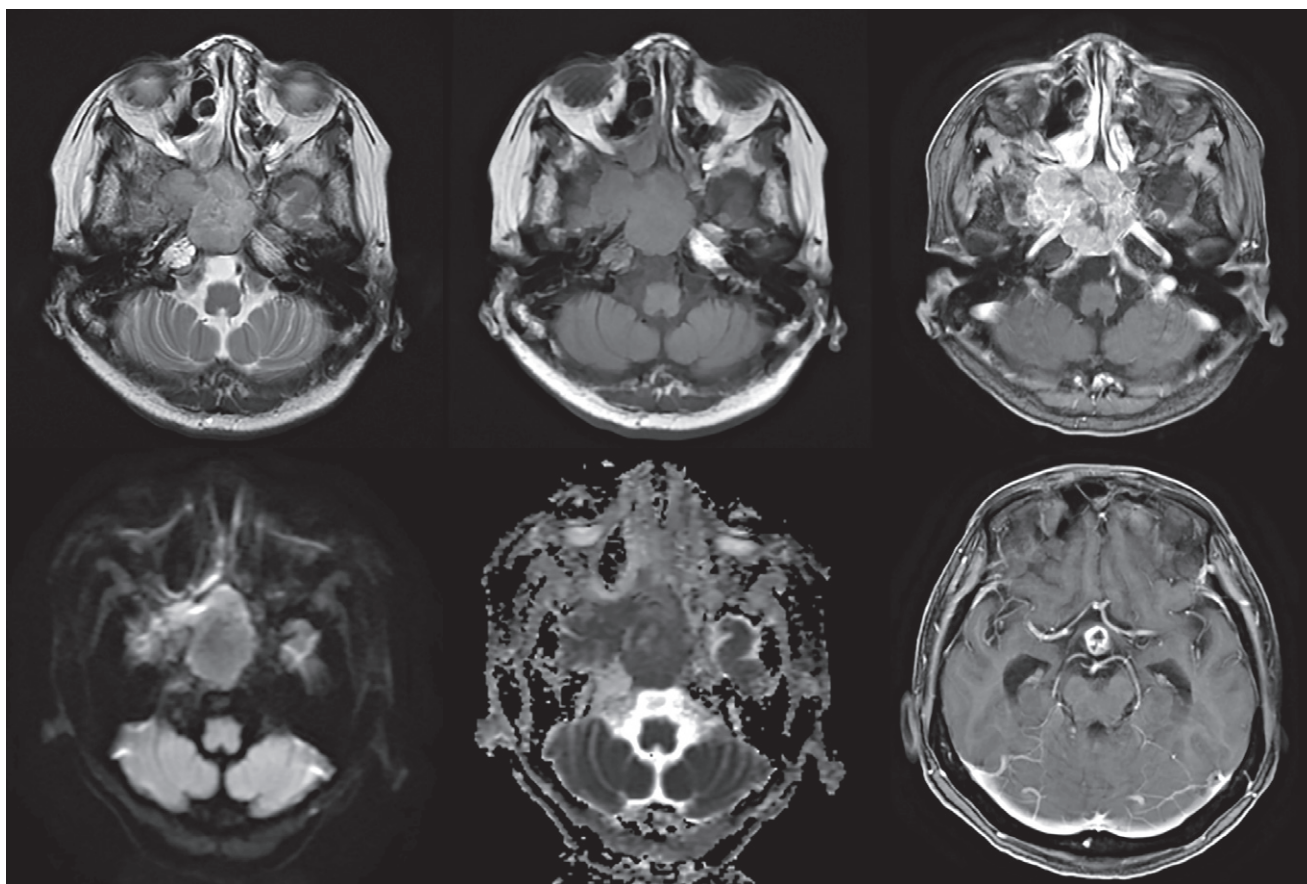

上段左：T2強調像

上段中央：T1強調像

上段右：造影T1強調像

下段左：拡散強調像

下段中央：ADC

下段右：(別スライスの) 造影T1強調像



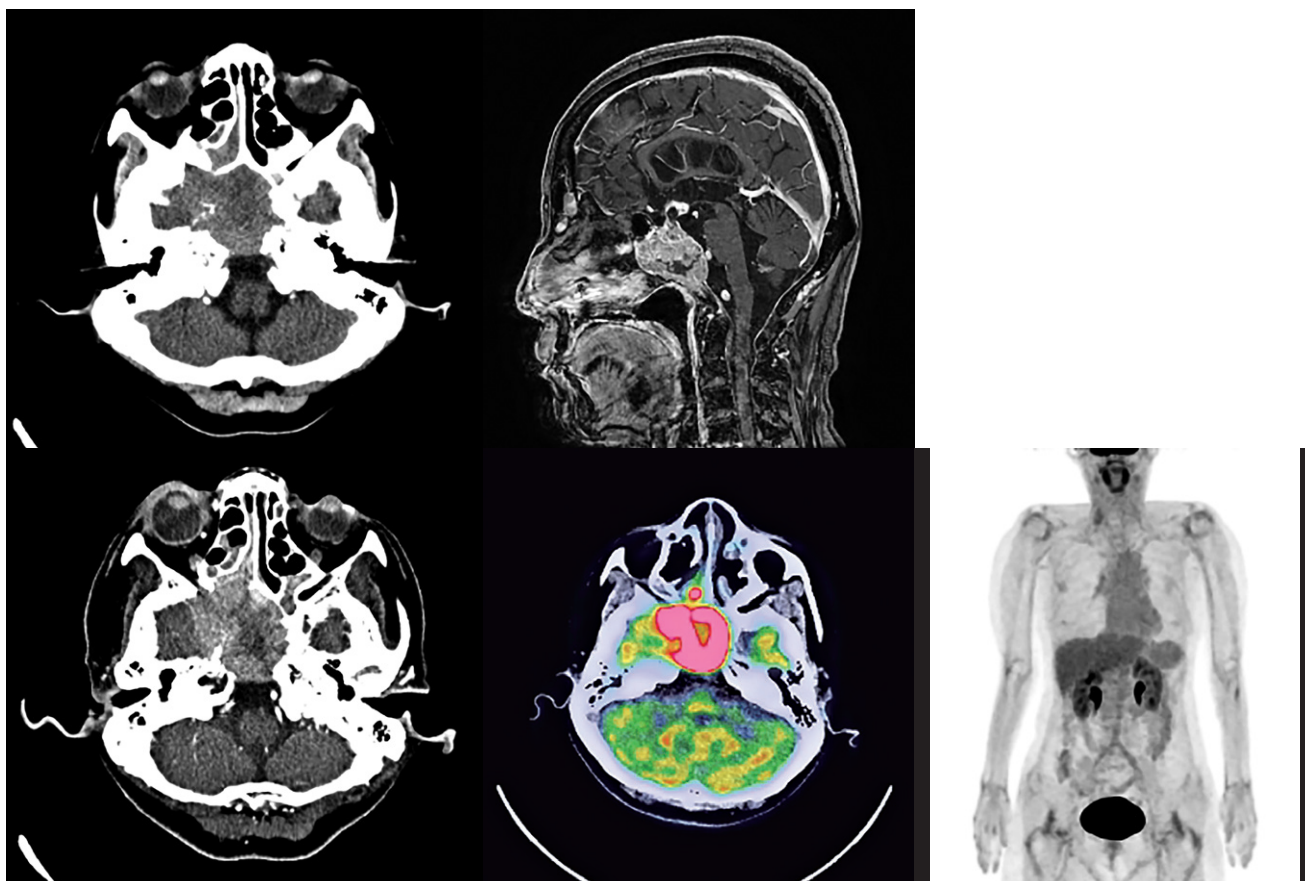

上段左：単純CT
 上段中央：造影T1強調像（矢状断像）
 下段左：造影CT
 下段中央：FDG-PET/CT
 下段右：FDG-PET

応募方法：JCRホームページ「症例クイズ解答フォーム」より

内 容：出題者をうならせる論理的診断根拠をお示しください。その内容をもとに、最優秀・優秀・入賞の各賞を出題者に決定して頂きます。

応募締切：2024年2月23日

備 考：・JCR非会員からの応募も可能ですが、なるべく御入会ください。
 ・出題症例の当事者や関係者（同一施設、主治医、たまたま研究会で画像を目にされ解答をご存知）の方は応募を御遠慮ください。

正解者全員のお名前を誌面、HPに掲載することにしました。成績優秀者は誌面およびJCRホームページでご氏名ご所属を発表の上、JCR理事長からの表彰状と次の景品を贈呈します。

最優秀(金賞)	2万円Quoカード	1名様
優 秀(銀賞)	1万円Quoカード	2名様
入 賞(銅賞)	1000円Quoカード	3名様
(入賞者多数の場合抽選)		

皆様のご応募をお待ちしております。

解答掲載は次々号(257号)