

# 画像診断症例クイズ



## Question 36

出題者 岐阜大学 放射線科 金子 揚, 松尾政之

症 例：60代男性

主 訴：右側胸部痛

既往症：脳底動脈狭窄症，高血圧，脂肪肝，抗血小板薬内服中

血液データ：特記事項なし

当院で精査目的に施行されたCT，MRI，FDG-PETを示す。診断は？

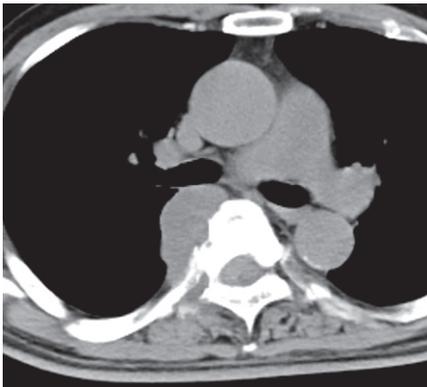

図1 CT

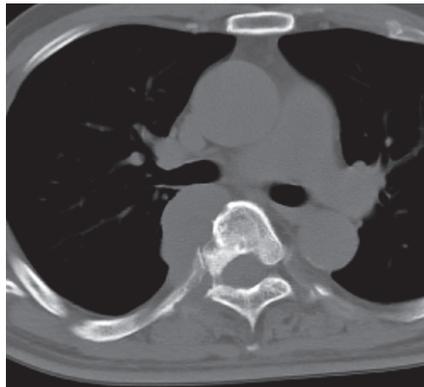

図2 CT骨条件

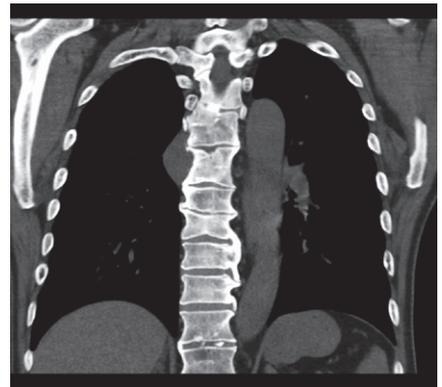

図3 CT冠状断

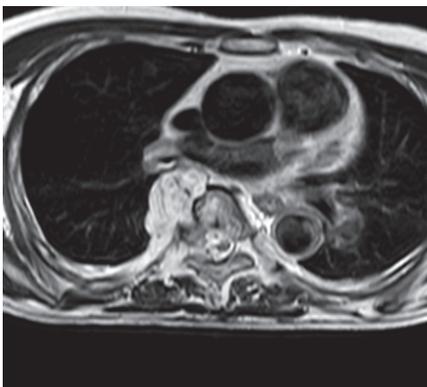

図4 MRI T2強調像

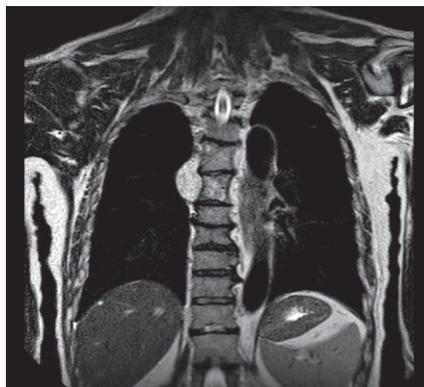

図4 MRI T2強調像冠状断

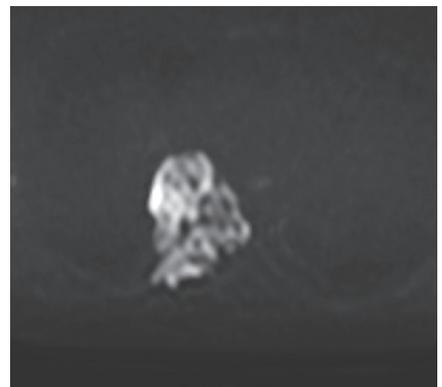

図6 拡散強調画像

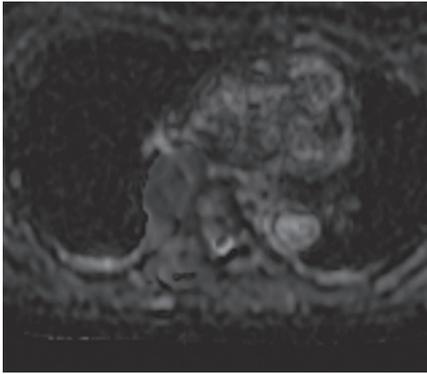

図7 MRI ADC値： $1.1 \times 10^{-3} \text{mm}^2/\text{s}$   
ADCmap

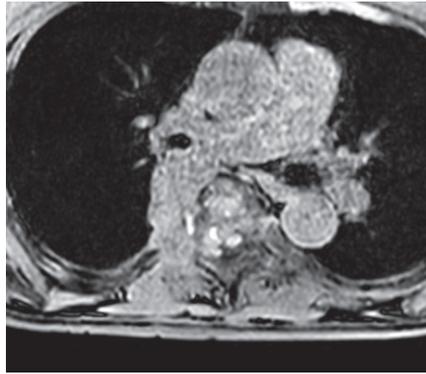

図8 ダイナミック造影 (pre)

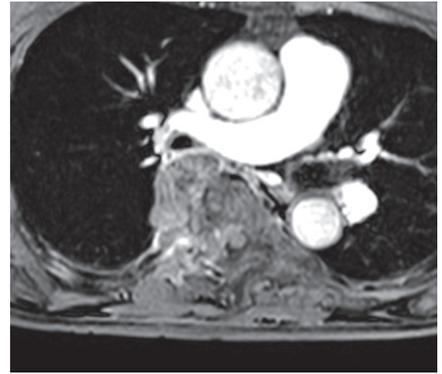

図9 ダイナミック造影 (1相目)

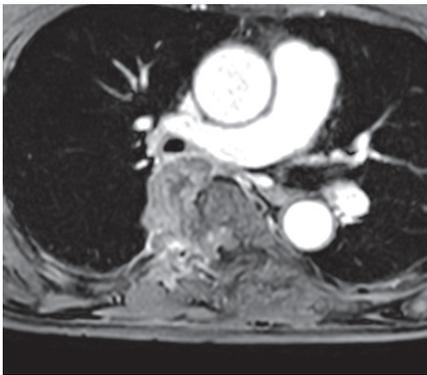

図10 ダイナミック造影 (2相目)

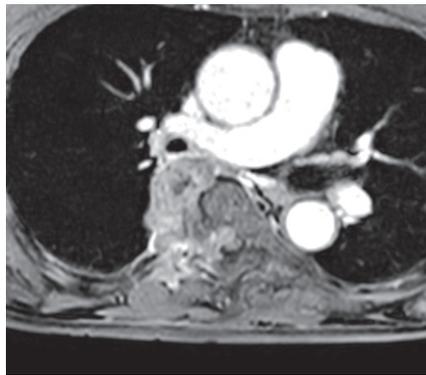

図11 ダイナミック造影 (3相目)



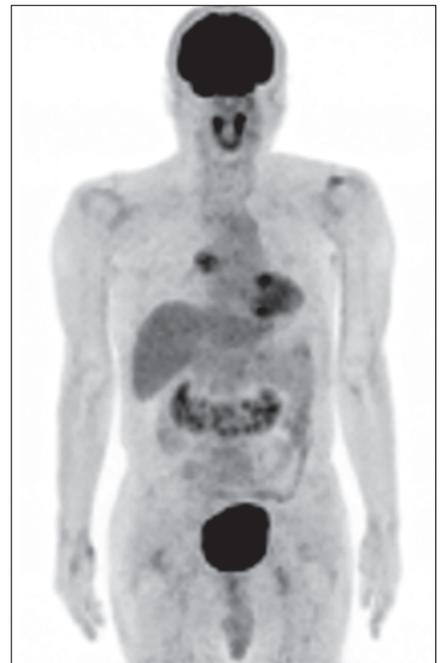

図12 FDG-PET 最大SUV：4.90  
(mip像)

**応募方法：**JCRホームページ「症例クイズ解答フォーム」より

**内容：**出題者をうならせる論理的診断根拠をお示しください。その内容をもとに、最優秀・優秀・入賞の各賞を出題者に決定して頂きます。

**応募締切：**2023年12月25日

**備考：**・JCR非会員からの応募も可能ですが、なるべく御入会ください。  
・出題症例の当事者や関係者(同一施設、主治医、たまたま研究会で画像を目にされ解答をご存知)の方は応募を御遠慮ください。

正解者全員のお名前を誌面、HPに掲載することになりました。成績優秀者は誌面およびJCRホームページでご氏名ご所属を発表の上、JCR理事長からの表彰状と次の景品を贈呈します。

最優秀(金賞)	2万円Quoカード	1名様
優秀(銀賞)	1万円Quoカード	2名様
入賞(銅賞)	1000円Quoカード	3名様

(入賞者多数の場合抽選)

皆様のご応募をお待ちしております。

解答掲載は次々号(256号)