

画像診断症例クイズ



Question 35

出題者 国立がん研究センター中央病院 放射線診断科 三宅基隆

症 例：70歳台男性
主 訴：腫瘍
現病歴：検診目的の胸部単純X線写真にて異常を指摘された。症状なし。
既往歴，家族歴，血液検査所見：特記事項なし



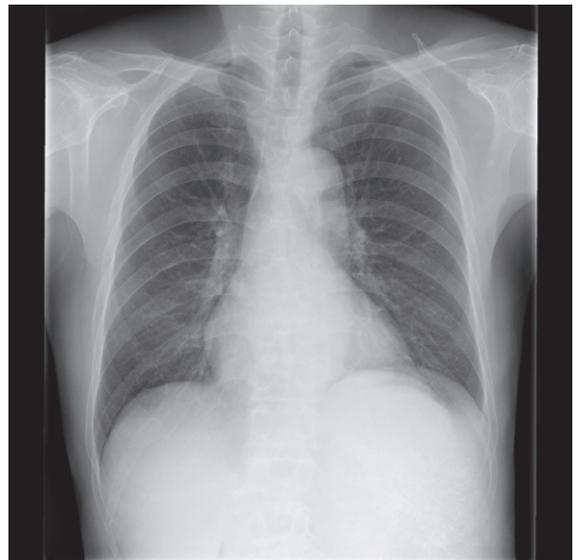

図1 胸部単純X線写真(立位正面像)



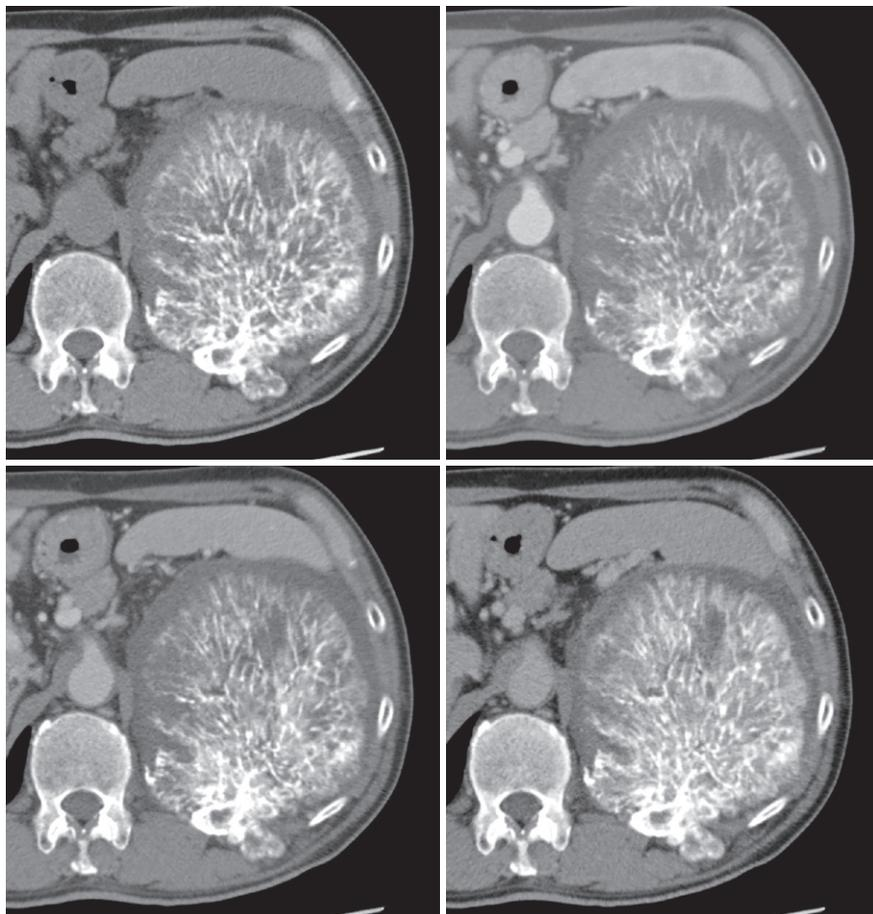

A/B
C/D

図2 CT

- A：単純
- B：早期相
- C：門脈相
- D：遅延相

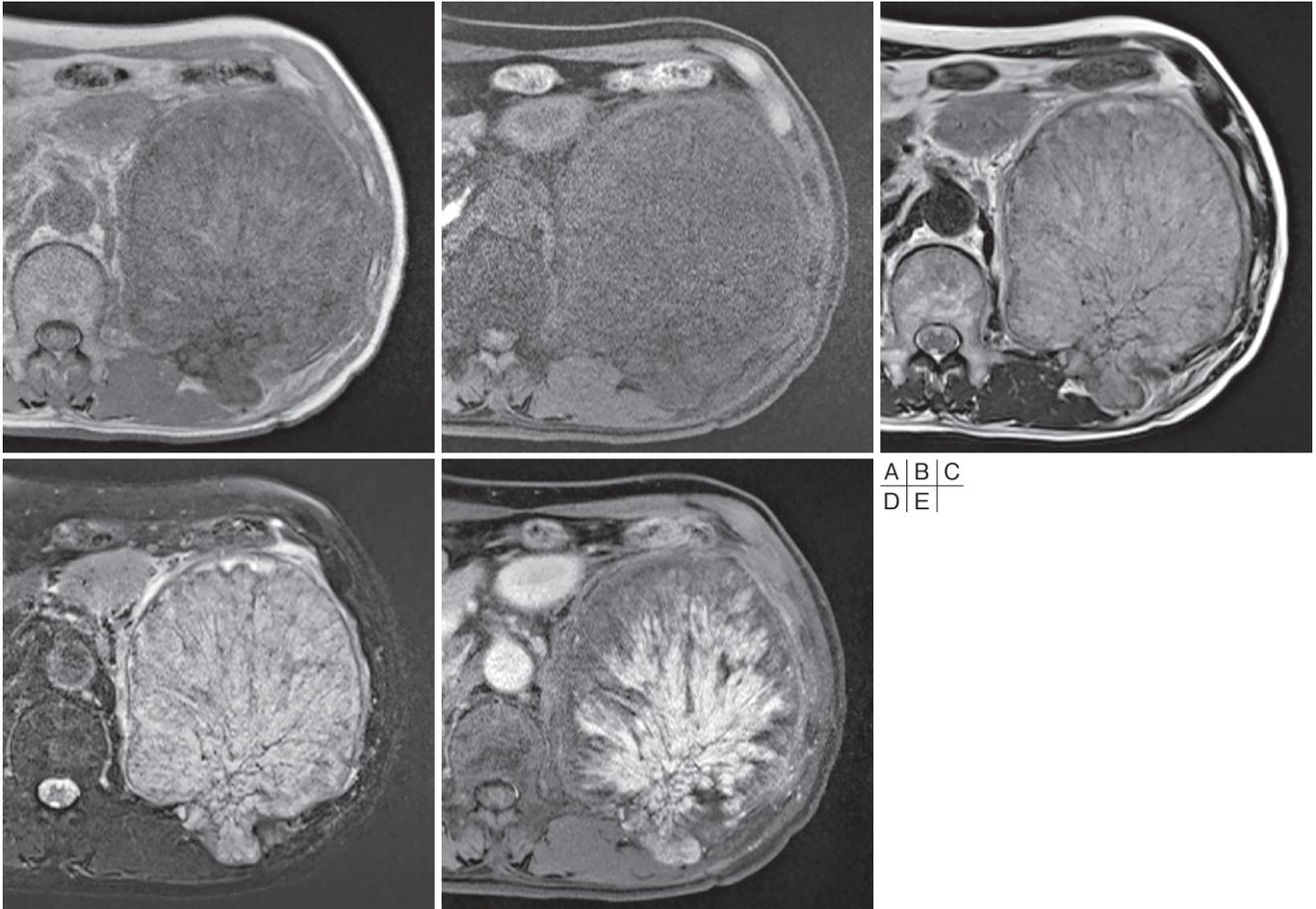

図3 MRI

- A : T1強調画像
- B : 脂肪抑制併用T1強調画像
- C : T2強調画像
- D : 脂肪抑制併用T2強調画像
- E : 脂肪抑制併用造影後T1強調画像

応募方法：JCRホームページ「症例クイズ解答フォーム」より

内容：出題者をうならせる論理的診断根拠をお示しください。その内容をもとに、最優秀・優秀・入賞の各賞を出題者に決定して頂きます。

応募締切：2023年10月25日

備考：・JCR非会員からの応募も可能ですが、なるべく御入会ください。
 ・出題症例の当事者や関係者（同一施設、主治医、たまたま研究会で画像を目にされ解答をご存知）の方は応募を御遠慮ください。

正解者全員のお名前を誌面、HPに掲載することになりました。成績優秀者は誌面およびJCRホームページでご氏名ご所属を発表の上、JCR理事長からの表彰状と次の景品を贈呈します。

最優秀(金賞)	2万円Quoカード	1名様
優秀(銀賞)	1万円Quoカード	2名様
入賞(銅賞)	1000円Quoカード	3名様

(入賞者多数の場合抽選)

皆様のご応募をお待ちしております。

解答掲載は次々号(255号)