

画像診断症例クイズ



Question 33

出題者 昭和大学 放射線科 佐伯美帆

症 例：70歳台男性

主 訴：左腹部腫瘤感

左腹部に腫瘤感を認めたため当院を受診。CTが施行され左腹部に巨大腫瘍を認めたため精査目的にMRIが施行された。

既往，家族歴：特記事項なし

採血結果：WBC 5,600/ μ l, RBC 469万/ μ l, Hb 13.7g/dl, CRP 0.74 mg/dl

当院で精査目的に施行されたCT, MRIを示す。

単純CT



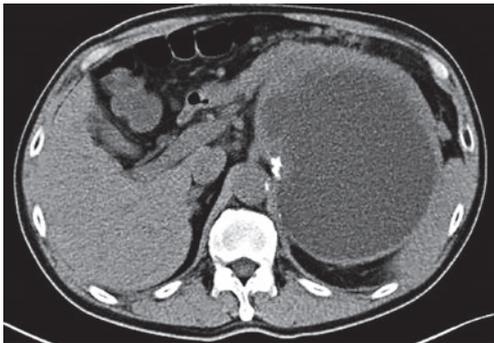

造影CT 動脈相



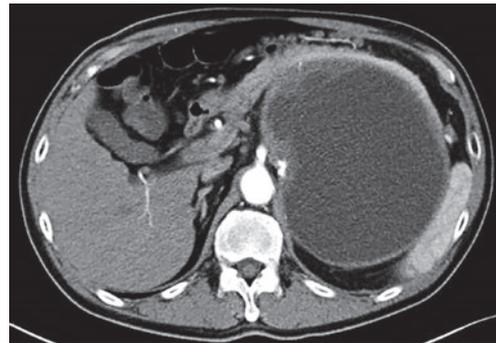

造影CT 静脈相



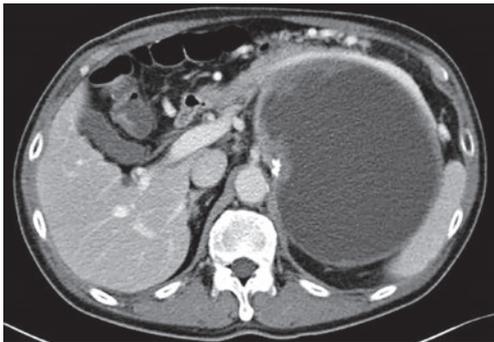

造影CT 冠状断



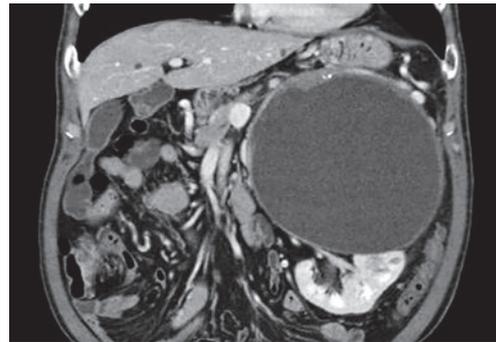

Dixon法 in phase



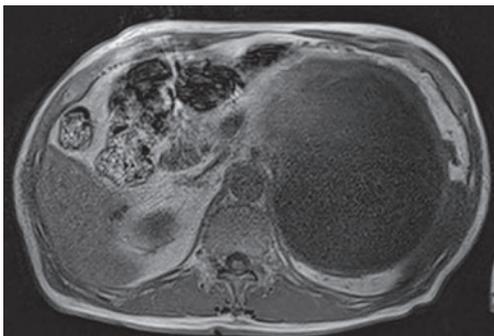

Dixon法 opposed phase



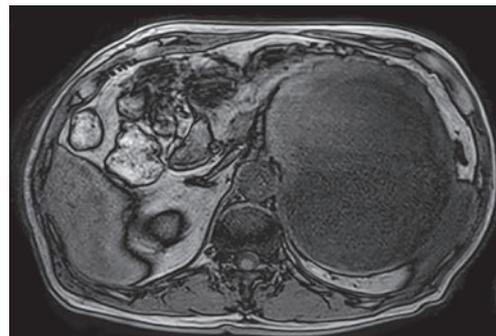

拡散強調像



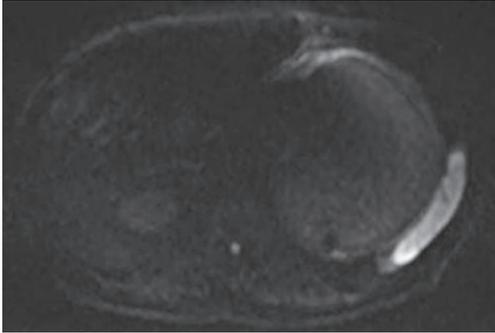

単純MRI T2強調像



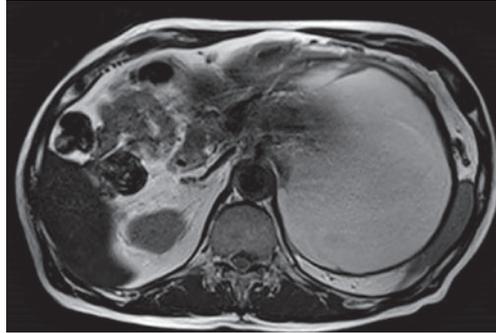

単純MRI 脂肪抑制T1強調像



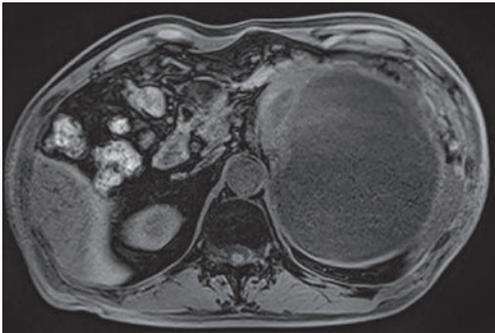

造影MRI 20sec



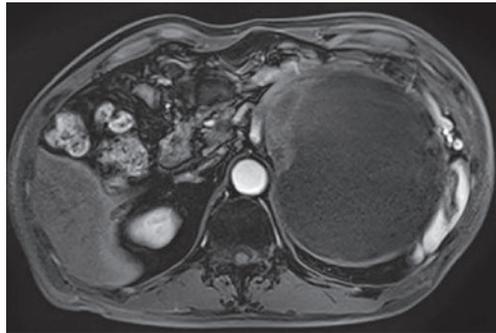

造影MRI 60sec



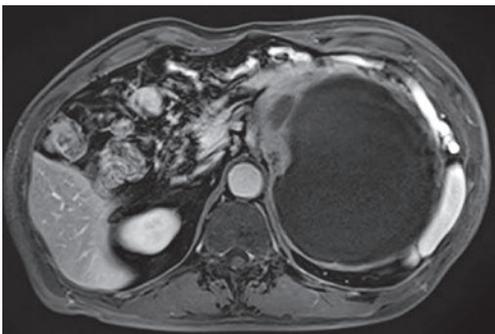

造影MRI 120sec



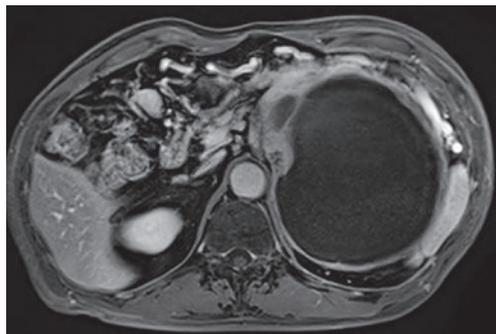

応募方法：JCRホームページ「症例クイズ解答フォーム」より

内容：出題者をうならせる論理的診断根拠をお示しください。その内容をもとに、最優秀・優秀・入賞の各賞を出題者に決定して頂きます。

応募締切：2023年6月23日

備考：・JCR非会員からの応募も可能ですが、なるべく御入会ください。
・出題症例の当事者や関係者(同一施設、主治医、たまたま研究会で画像を目にされ解答をご存知)の方は応募を御遠慮ください。

正解者全員のお名前を誌面、HPに掲載することにしました。成績優秀者は誌面およびJCRホームページでご氏名ご所属を発表の上、JCR理事長からの表彰状と次の景品を贈呈します。

最優秀(金賞)	2万円Quoカード	1名様
優秀(銀賞)	1万円Quoカード	2名様
入賞(銅賞)	1000円Quoカード	3名様

(入賞者多数の場合抽選)

皆様のご応募をお待ちしております。

解答掲載は次々号(253号)