

画像診断症例クイズ



Question 32

出題者 信州大学 画像医学教室 藤永康成

症 例：50歳台，女性

臨床診断名：多発性子宮筋腫および子宮体癌疑い

主 訴：子宮腫瘍

現病歴：1か月前に心窩部痛を主訴として，近医に救急搬送され，胆嚢結石による急性胆嚢炎と診断され，外科的切除にて治療された。その際に施行された腹骨盤CTにて，多発性子宮筋腫を疑う腫瘍のほか，子宮内腔に突出する不整形腫瘍を指摘された。

既往歴：28歳 左卵巣破裂(詳細不明)にて左付属器切除，50歳台，急性胆嚢炎で腹腔鏡下胆嚢摘出術

A. 単純CT



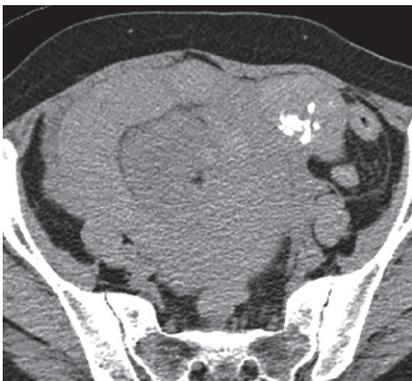

B. T1強調像 (逆位相)



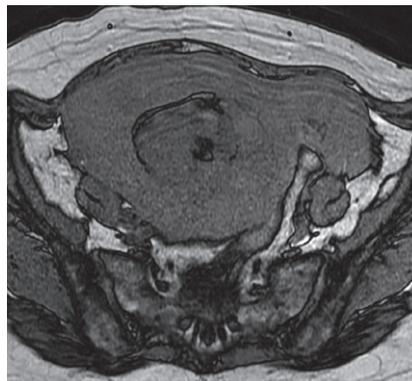

C. T1強調像 (同位相)



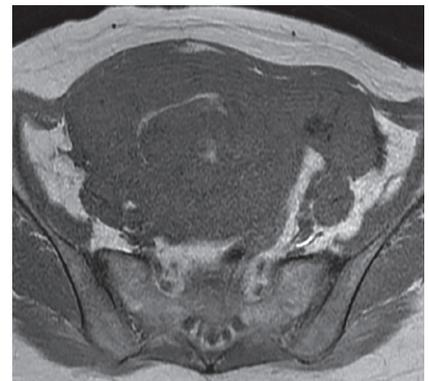

D. 脂肪抑制T2強調像



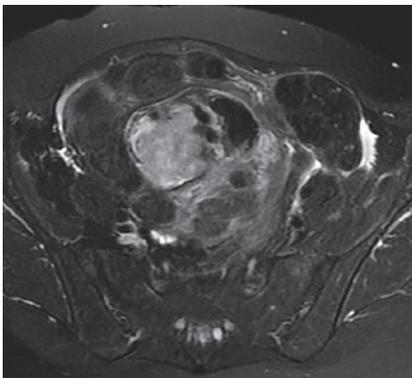

E. 拡散強調像 (b=1000)



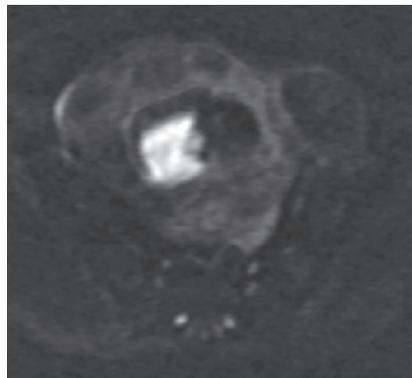

F. ADC map



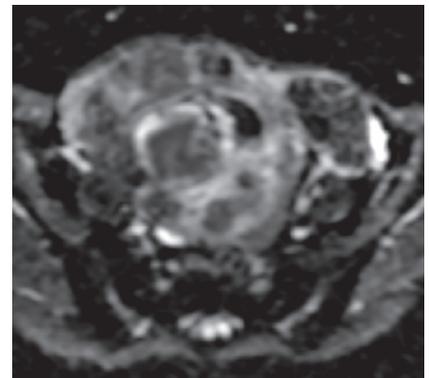

G. ダイナミックMRI (造影前)



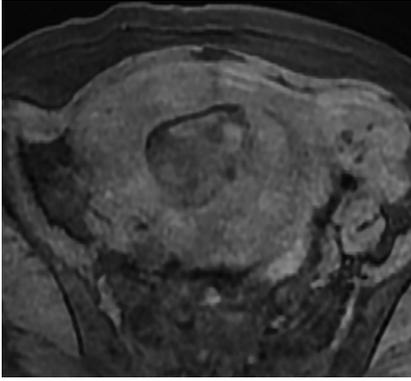

H. ダイナミックMRI (動脈優位相)



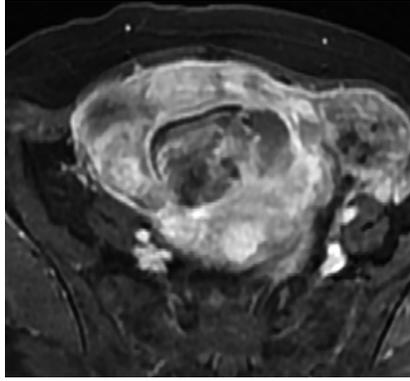

I. T2強調像 (冠状断像)



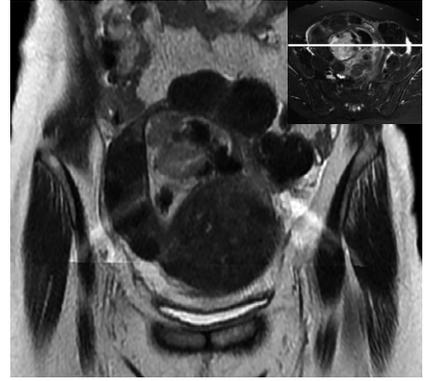

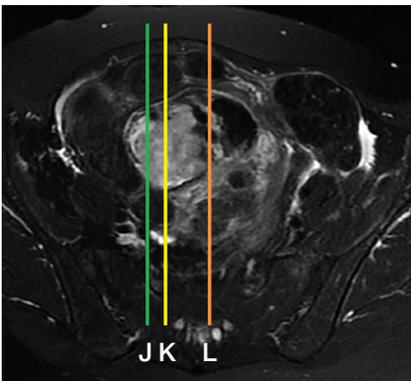

J. T2強調矢状断像 (右側)



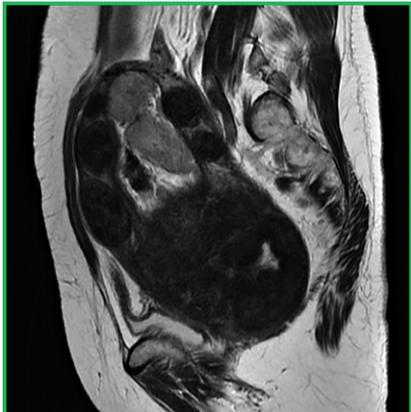

K. T2強調矢状断像 (真ん中)



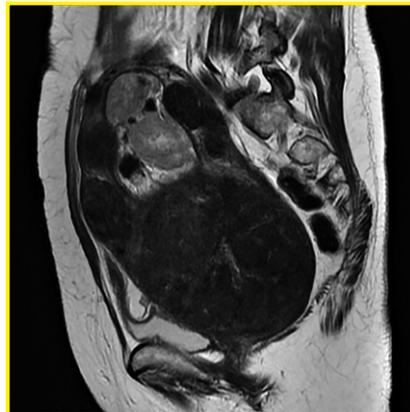

L. T2強調矢状断像 (左側)



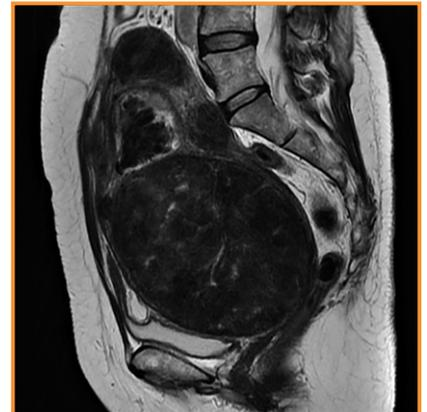

応募方法: JCRホームページ「症例クイズ解答フォーム」より

内容: 出題者をうならせる論理的診断根拠をお示しください。その内容をもとに、最優秀・優秀・入賞の各賞を出題者に決定して頂きます。

応募締切: 2023年4月25日

備考: ・ JCR非会員からの応募も可能ですが、なるべく御入会ください。
・ 出題症例の当事者や関係者(同一施設、主治医、たまたま研究会で画像を目にされ解答をご存知)の方は応募を御遠慮ください。

正解者全員のお名前を誌面、HPに掲載することにしました。成績優秀者は誌面およびJCRホームページでご氏名ご所属を発表の上、JCR理事長からの表彰状と次の景品を贈呈します。

最優秀(金賞)	2万円Quoカード	1名様
優秀(銀賞)	1万円Quoカード	2名様
入賞(銅賞)	1000円Quoカード	3名様

(入賞者多数の場合抽選)

皆様のご応募をお待ちしております。

解答掲載は次々号(252号)