

画像診断症例クイズ



Question 31

出題者 順天堂大学医学部附属浦安病院 放射線科 近藤治朗, 井上龍太郎, 細井玲奈, 武政尚暉
菊地奈央, 君塚孝雄, 京極伸介, 鈴木通真

症 例：60代男性

主 訴：右鼻閉, 鼻出血

現 病 歴：4年前から右鼻閉, 鼻出血を繰り返していた。X年10月にジョギング中に転倒して近医受診し, CTにて右上顎洞炎を指摘されたため, 当院耳鼻咽喉科に紹介となった。

既 往 歴：高血圧症, 高尿酸血症, 横行結腸ポリープ (EMR術後), 内痔核。

生 活 歴：飲酒なし, 喫煙なし, 職業は会社員。

身体所見：中鼻道から上咽頭まで広がる腫瘍あり, 出血軽度, 排膿なし, 後鼻漏なし。

血液検査所見：WBC 4,400/ μ l (Neu 24.5%, Lym 15.4%, Bas 1.8%, Mon 0.5%, Eos 1.0%), RBC 525万/ μ l, Hgb 16.5g/dl, Hct 47.2%, CRP 0.1mg/dl以下, 可溶性IL-2受容体 321U/ml (基準範囲：157~474)。

臨床経過：紹介当日, 生検とCT撮像を行った。その2週間後に造影MRIを撮像した。

精査目的のCTと造影MRIを提示します。御高診ください。

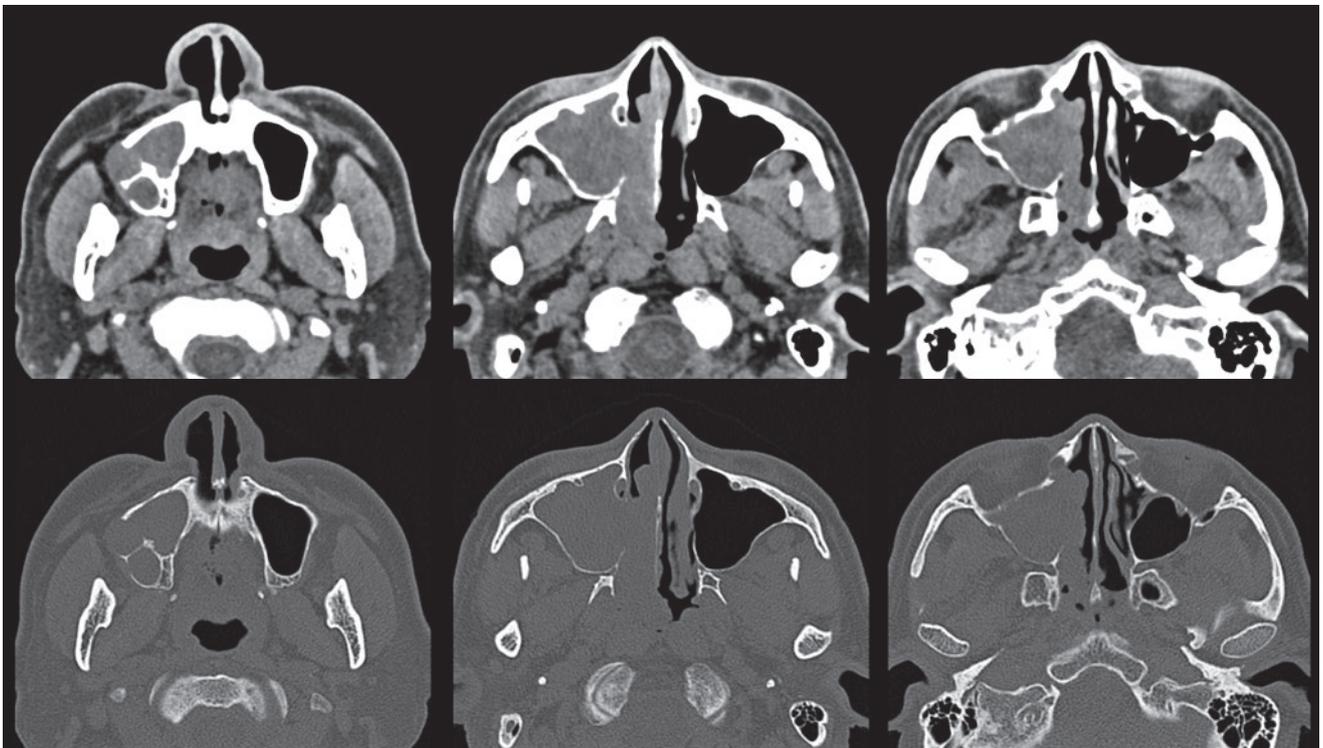

図1

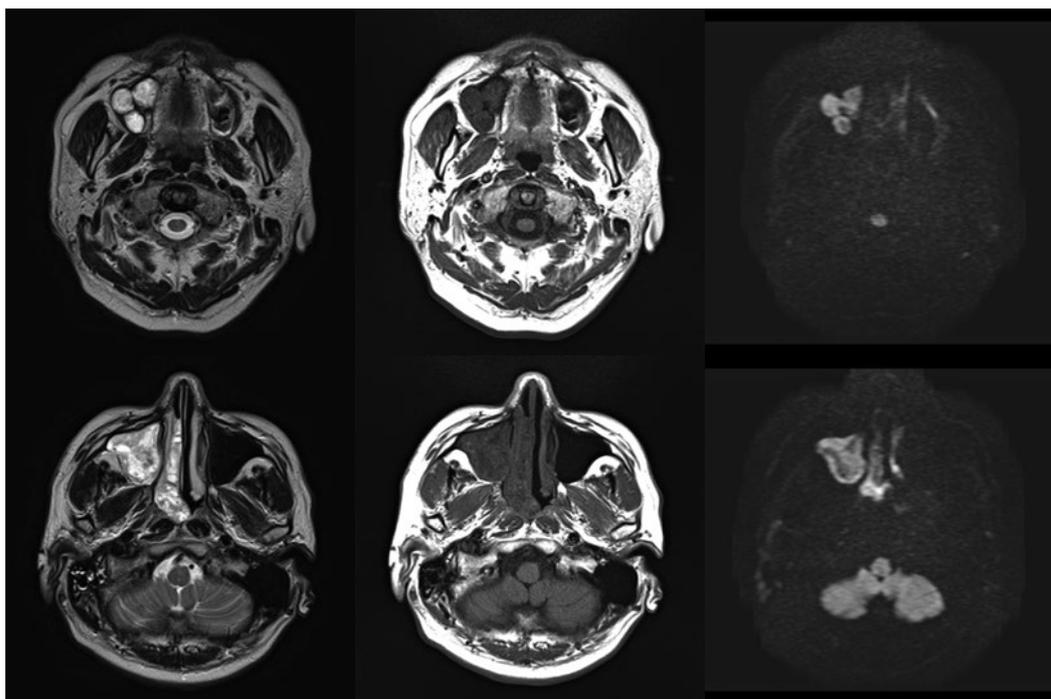

図2

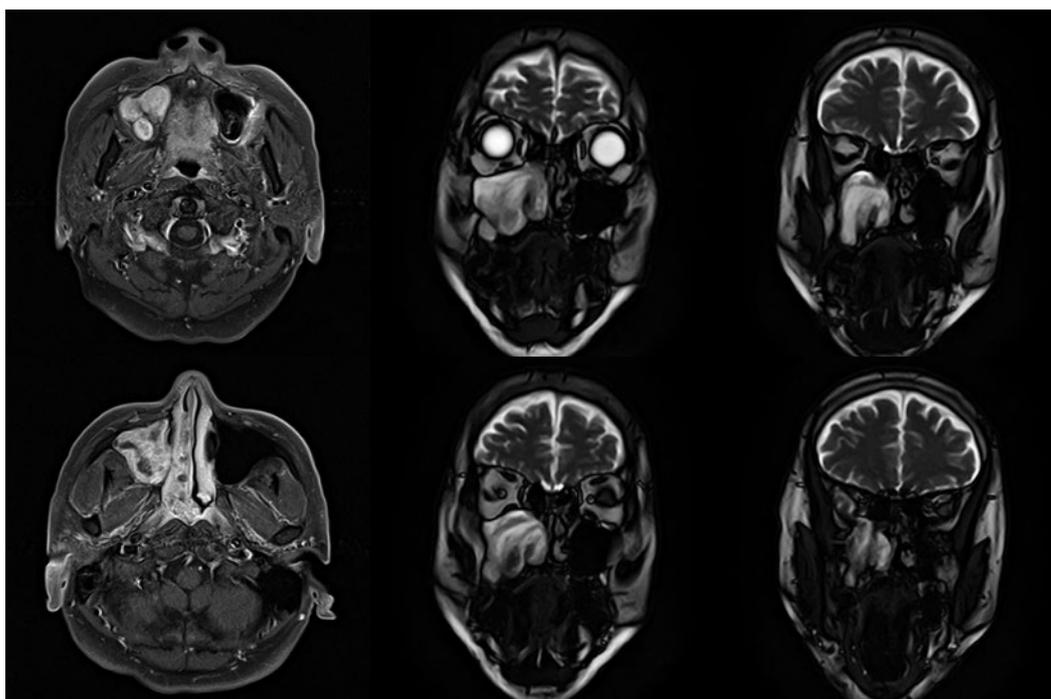

図3

応募方法: JCRホームページ「症例クイズ解答フォーム」より

内容: 出題者をうならせる論理的診断根拠をお示しください。その内容をもとに、最優秀・優秀・入賞の各賞を出題者に決定して頂きます。

応募締切: 2023年2月28日

備考: ・JCR非会員からの応募も可能ですが、なるべく御入会ください。
 ・出題症例の当事者や関係者(同一施設、主治医、たまたま研究会で画像を目にされ解答をご存知)の方は応募を御遠慮ください。

正解者全員のお名前を誌面、HPに掲載することにしました。成績優秀者は誌面およびJCRホームページでご氏名ご所属を発表の上、JCR理事長からの表彰状と次の景品を贈呈します。

最優秀(金賞)	2万円Quoカード	1名様
優秀(銀賞)	1万円Quoカード	2名様
入賞(銅賞)	1000円Quoカード	3名様

(入賞者多数の場合抽選)

皆様のご応募をお待ちしております。

解答掲載は次々号(251号)