

# 画像診断症例クイズ



## Question 29.....

出題者 秋田大学医学部附属病院 放射線科 村田敏樹, 石山公一

症 例：80代女性

主 訴：食思不振, 全身倦怠感

現病歴：X年8月頃より食思不振あり。10月下旬に前医を受診した際に軽度貧血と胸部単純X線写真にて右中肺野に coin lesion を認めたため, 当院に紹介受診。

既往歴：右膝関節置換手術, 白内障, 高血圧, 心房細動, 脂質異常症, 境界型糖尿病。

生活歴：喫煙歴なし。動物の飼育歴なし。職業は専業主婦, 粉塵暴露歴なし。

身体所見：2か月位前より右臀部に痛みあり。掻痒を伴う淡褐色斑が多発。

血液検査所見：WBC 8000/ $\mu$ l (neut 84.2%, eosino 0.8%, mono 6.0%, lympho 8.5%)

RBC 408万/ $\mu$ l, Hb 11.7g/dl, CRP 1.08mg/dl, CEA 0.7ng/ml,

SCC 1.1ng/ml, Pro GRP 84.5pg/ml, CYFRA1.3ng/ml.

精査目的の造影CT画像を提示します。ご高診ください。

A.



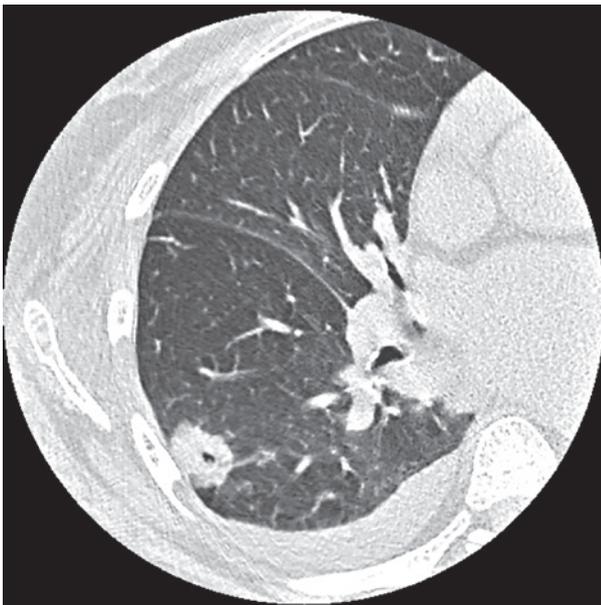

B.



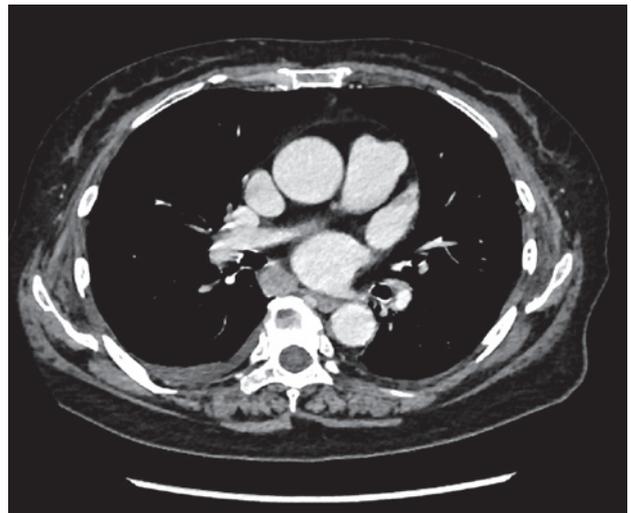

C.



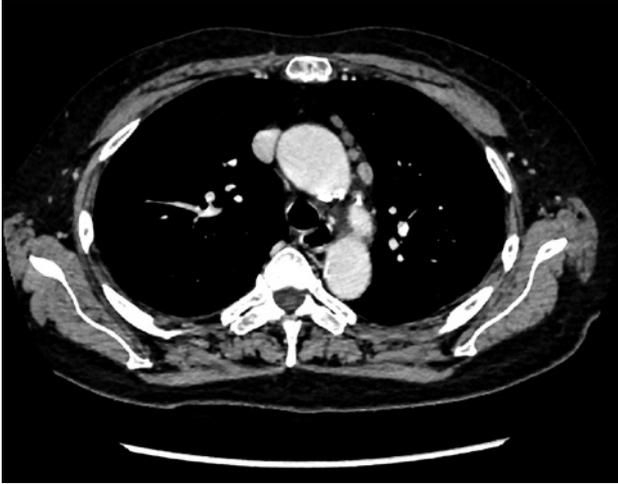

D.



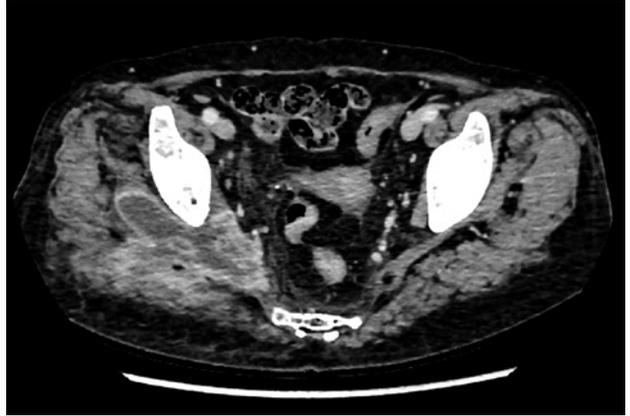

E.



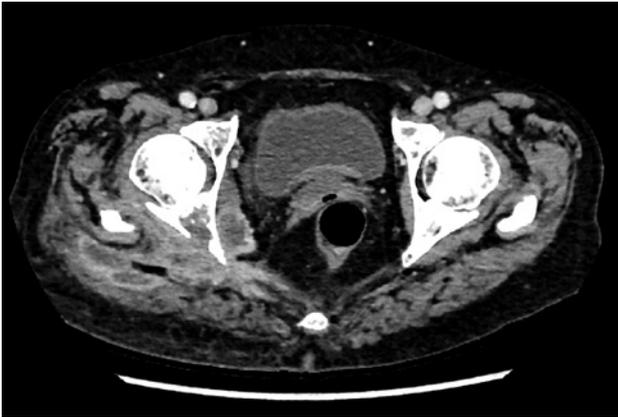

F. Eと同レベルの骨条件



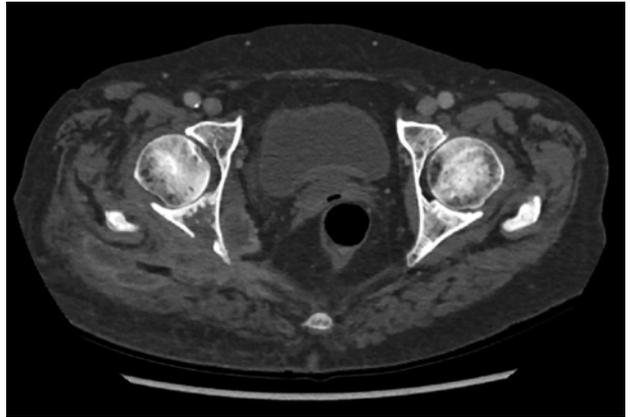

**応募方法:** JCRホームページ「症例クイズ解答フォーム」より

**内容:** 出題者をうならせる論理的診断根拠をお示しください。その内容をもとに、最優秀・優秀・入賞の各賞を出題者に決定して頂きます。

**応募締切:** 2022年11月1日

**備考:** ・JCR非会員からの応募も可能ですが、なるべく御入会ください。  
・出題症例の当事者や関係者(同一施設、主治医、たまたま研究会で画像を目にされ解答をご存知)の方は応募を御遠慮ください。

正解者全員のお名前を誌面、HPに掲載することにしました。成績優秀者は誌面およびJCRホームページでご氏名ご所属を発表の上、JCR理事長からの表彰状と次の景品を贈呈します。

最優秀(金賞)	2万円Quoカード	1名様
優秀(銀賞)	1万円Quoカード	2名様
入賞(銅賞)	1000円Quoカード	3名様

(入賞者多数の場合抽選)

皆様のご応募をお待ちしております。

解答掲載は次々号(249号)