

# 画像診断症例クイズ

## Question 28.....

出題者 大阪公立大学大学院 医学研究科放射線診断学・IVR学 寺山英作

症 例：8歳女性

左頬部に腫瘤を認めたため他院にて腫瘍摘出術を予定されていたが、数か月の経過で腫瘍増大を認めたために手術加療目的で紹介となった。

既往，家族歴：特になし

採血結果：WBC 11,340/ $\mu$ l, RBC 233万/ $\mu$ l, Hb. 13.4 g/dl, CRP 4.34 mg/dl

当院入院時CT/MRIを提示します。ご高診ください。

A. 単純CT



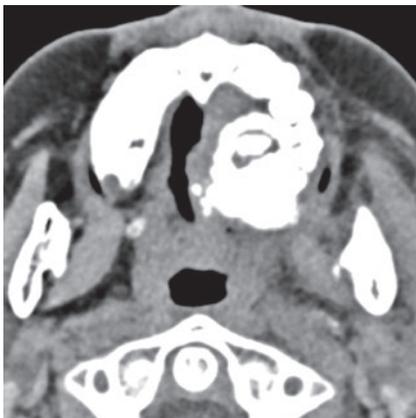

A. 単純CT



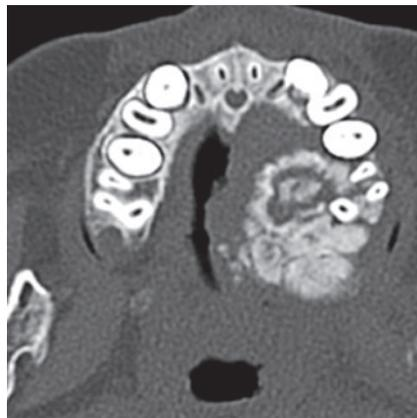

B. 大腿レベルのT2WI



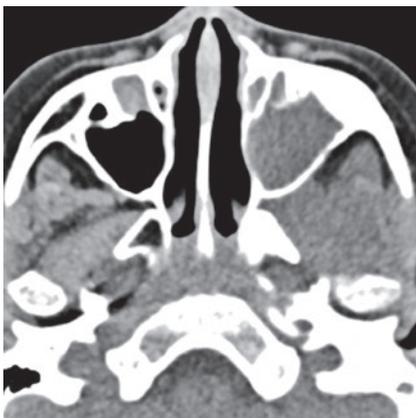

C. 大腿レベルのADC map



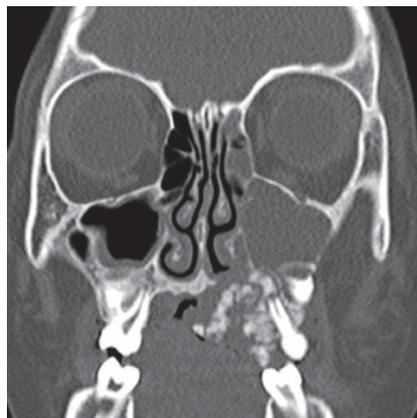

E. 単純MRI  
(T2強調像 axial)



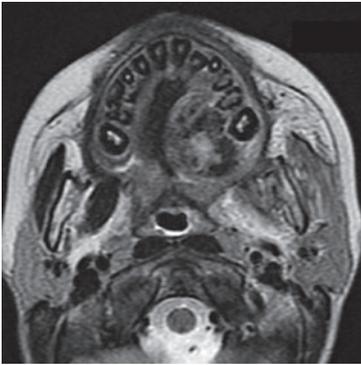

F. 単純MRI  
(脂肪抑制T2強調像 axial)



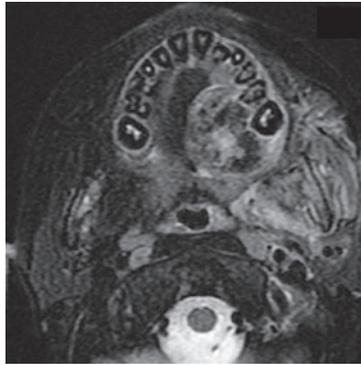

G. 単純MRI  
(T1強調像 axial)



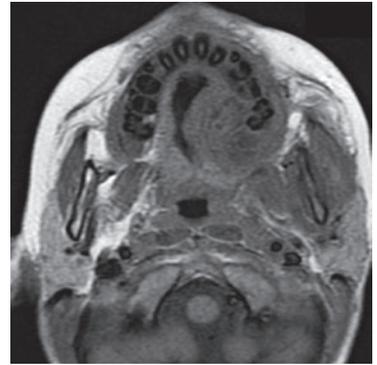

H. 単純MRI  
(拡散強調像)



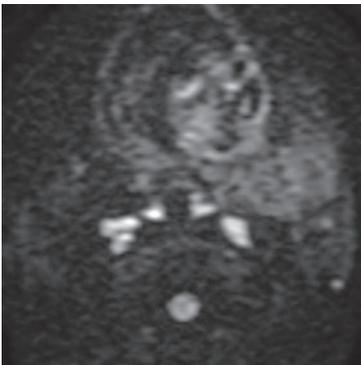

I. 単純MRI  
(ADC map)



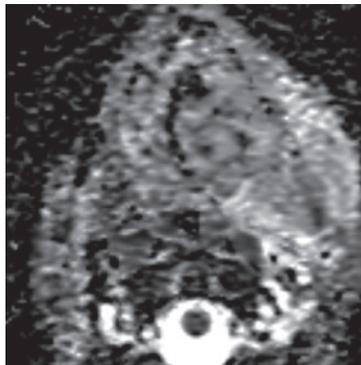

**応募方法：**JCRホームページ「症例クイズ解答フォーム」より

**内容：**出題者をうならせる論理的診断根拠をお示ください。その内容をもとに、最優秀・優秀・入賞の各賞を出題者に決定して頂きます。

**応募締切：**2022年8月20日

**備考：**・JCR非会員からの応募も可能ですが、なるべく御入会ください。  
・出題症例の当事者や関係者（同一施設、主治医、たまたま研究会で画像を目にされ解答をご存知）の方は応募を御遠慮ください。

正解者全員のお名前を誌面、HPに掲載することにしました。成績優秀者は誌面およびJCRホームページでご氏名ご所属を発表の上、JCR理事長からの表彰状と次の景品を贈呈します。

最優秀(金賞)	2万円Quoカード	1名様
優秀(銀賞)	1万円Quoカード	2名様
入賞(銅賞)	1000円Quoカード	3名様

(入賞者多数の場合抽選)

皆様のご応募をお待ちしております。

解答掲載は次々号(248号)