

画像診断症例クイズ

Question 24

出題者 札幌医科大学 放射線診断学 山 直也, 畠中正光

症 例：80代女性

現病歴：直腸癌にて直腸切断術を施行。術後17日目に敗血症性ショックのためICUに入室。

血液検査(術後17日目)：WBC 11,500/ μ L, HGB 9.0g/dL, PLT 16,500/ μ L,
CRP 6.72mg/dL, APTT 41.8 sec,
D-dimer 18.1 μ g/mL, Lac 2.4mmol/L

尿検査(術後17日目)：混濁, 蛋白(1+), 糖(1+), RBC 50-99HPF,
WBC 30-49HPF, CAST(4+)

術後31日目のCTを供覧します。御高診下さい。

A. 単純CT



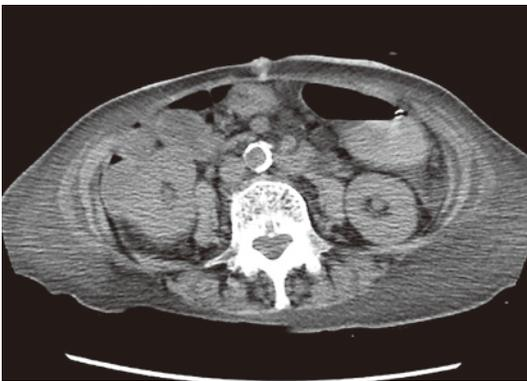

B. 単純CT



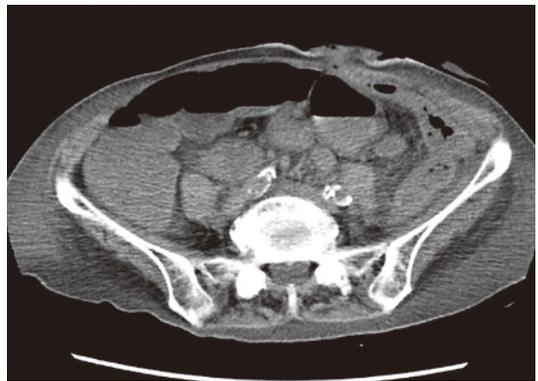

C. 単純CT



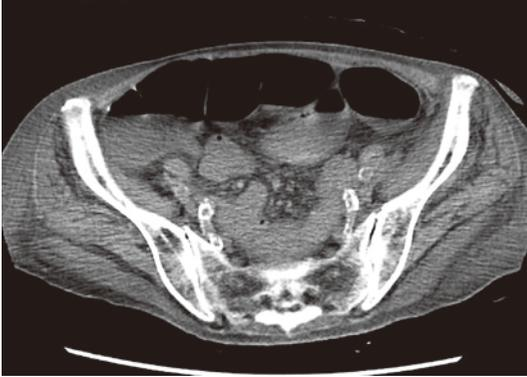

D. 造影CT



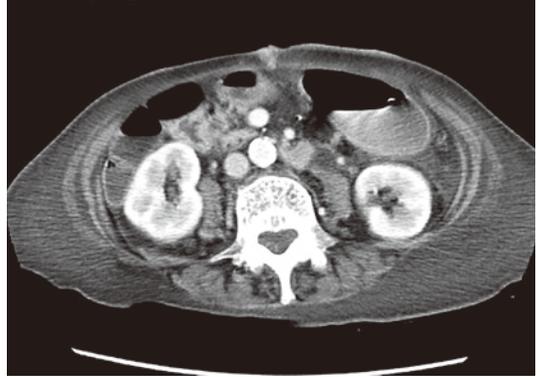

E. 造影CT



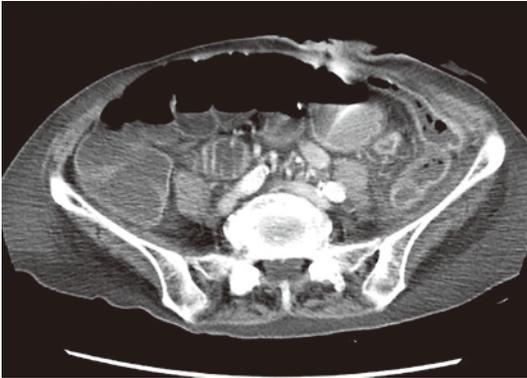

F. 造影CT



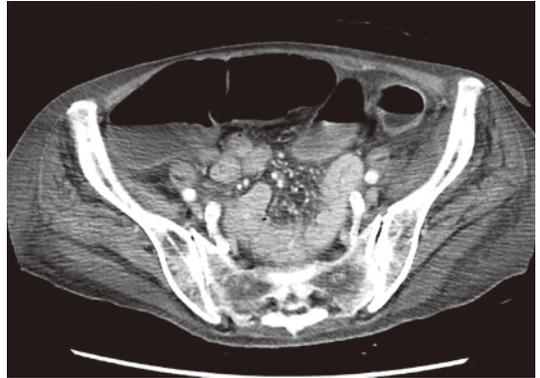

応募方法：JCRホームページ「症例クイズ解答フォーム」より

内容：出題者をうならせる論理的診断根拠をお示ください。その内容をもとに、最優秀・優秀・入賞の各賞を出題者に決定して頂きます。

応募締切：2021年12月6日

備考：・JCR非会員からの応募も可能ですが、なるべく御入会ください。
・出題症例の当事者や関係者（同一施設、主治医、たまたま研究会で画像を目にされ解答をご存知）の方は応募を御遠慮ください。

成績優秀者には誌面およびJCRホームページでご氏名ご所属を発表の上、JCR理事長からの表彰状と次の景品を贈呈します。

最優秀（金賞）	2万円Quoカード	1名様
優秀（銀賞）	1万円Quoカード	2名様
入賞（銅賞）	1000円Quoカード	3名様

（入賞者多数の場合抽選）

皆様のご応募をお待ちしております。

解答掲載は次々号（244号）