

# 画像診断症例クイズ

## Question 22 .....

出題者 京都大学 放射線医学講座 (画像診断学・核医学) 尾谷知亮, 中本裕士

症 例 : 50代 女性

主 訴 : 腹部の違和感, 膨満感

現病歴 : 上記の主訴で撮像されたCTで偶発的に腹部腫瘍を指摘された

既往歴 : 15歳の時に虫垂炎の手術

腫瘍マーカー : CEA 1.8ng/ml (正常値 5.0ng/ml未満), CA125 30.0U/ml (正常値 35U/ml未満), CA19-9 1.4U/ml (正常値 37U/ml未満)

CT (図1), FDG PET/CT (図2) を提示します。あなたの診断は?

図1a 単純CT 横断像



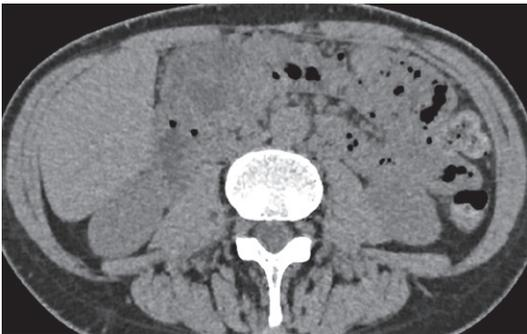

図1b 造影CT (平衡相) 横断像

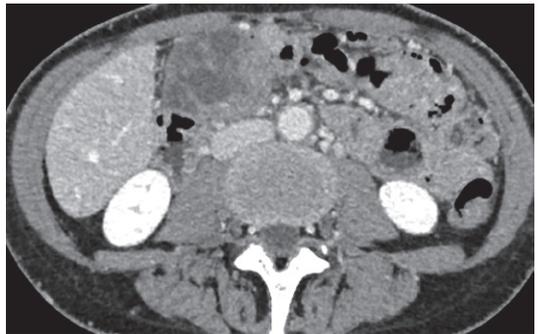

図1c 単純CT 冠状断像

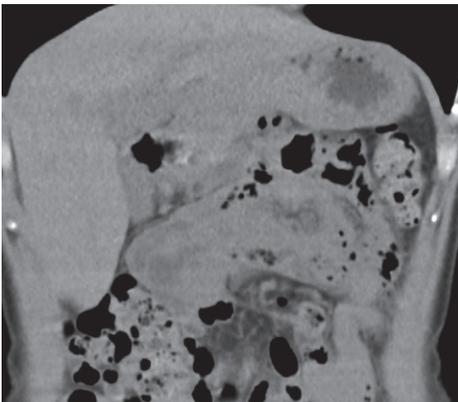

図1d 造影CT (平衡相) 冠状断像

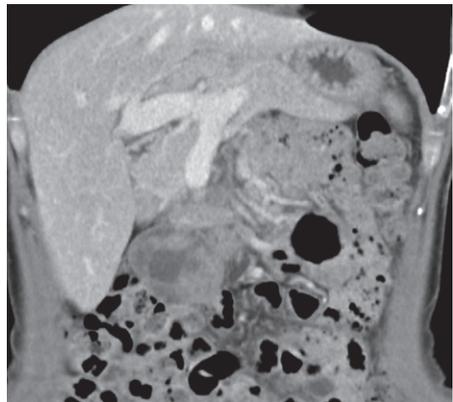

図2a PET/CT (MIP像)



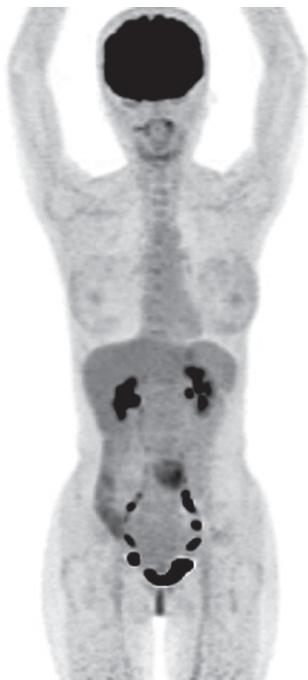

図2b PET/CTのCT



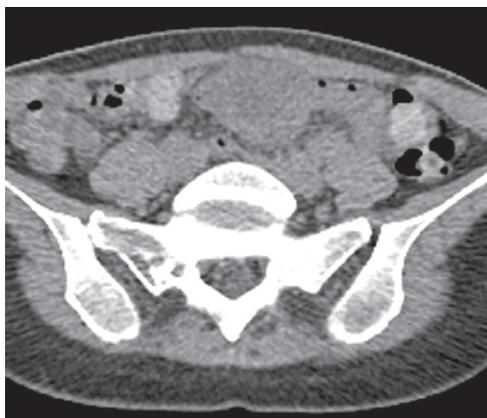

図2c PET/CTの融合画像



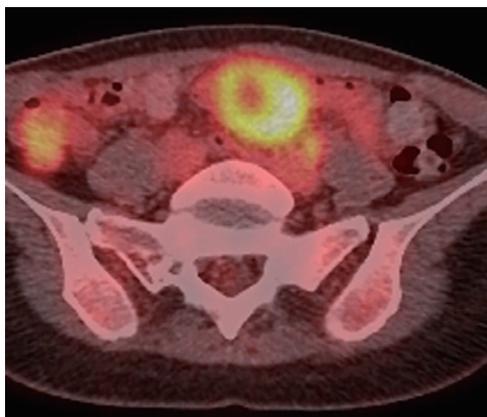

(病変のSUVmax=5.0)

**応募方法：**JCRホームページ「症例クイズ解答フォーム」より

**内容：**出題者をうならせる論理的診断根拠をお示ください。その内容をもとに、最優秀・優秀・入賞の各賞を出題者に決定して頂きます。

**応募締切：**2021年7月26日

**備考：**・JCR非会員からの応募も可能ですが、なるべく御入会ください。  
・出題症例の当事者や関係者（同一施設、主治医、たまたま研究会で画像を目にされ解答をご存知）の方は応募を御遠慮ください。

成績優秀者には誌面およびJCRホームページでご氏名ご所属を発表の上、JCR理事長からの表彰状と次の景品を贈呈します。

最優秀(金賞)	2万円Quoカード	1名様
優秀(銀賞)	1万円Quoカード	2名様
入賞(銅賞)	1000円Quoカード	3名様

(入賞者多数の場合抽選)

皆様のご応募をお待ちしております。

解答掲載は次々号(242号)