

# 画像診断症例クイズ

## Question 25 .....

出題者 新潟大学医歯学総合研究科死因究明教育センター 高橋直也, 高塚尚和, 舟山一寿

症 例：80歳台女性

現病歴：最終確認の10日後に、自宅の廊下でうつ伏せで倒れた状態で発見された。救急隊が社会死状態を確認し不搬送となり検視が行われ、法医学解剖を行うことになった。

既往歴：糖尿病、糖尿病性腎症、肺炎、高脂血症。2週間前に足がふらふらすると訴え、支えられないと歩けない状態だったが、病院を受診しなかった。

発見4日後の死後CTを提示します。死因として最も考えられるのは？

A. 死後CT (OMラインに合わせた再構成像)



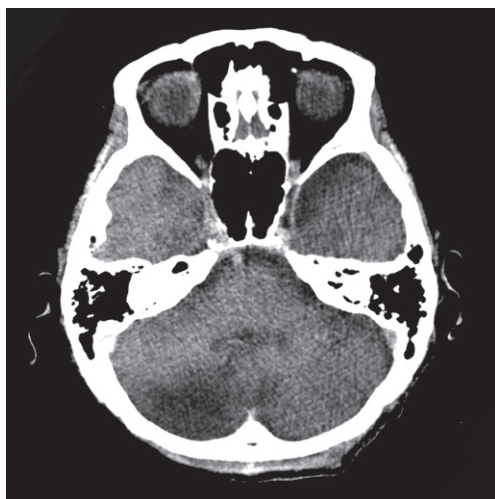

B. 死後CT (OMラインに合わせた再構成像)



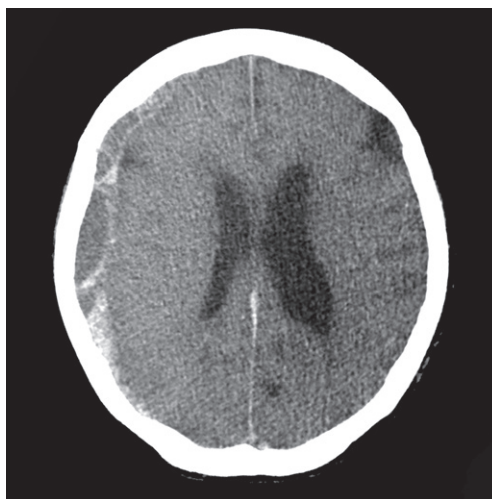

C. 死後CT



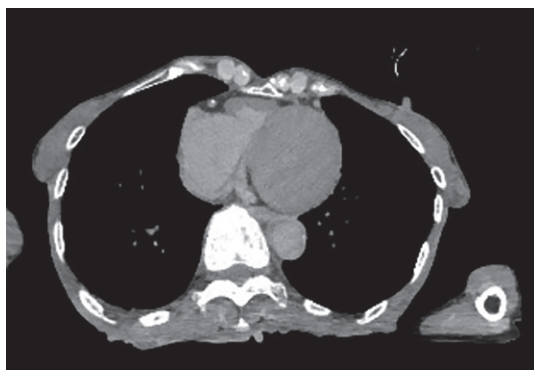

D. 死後CT



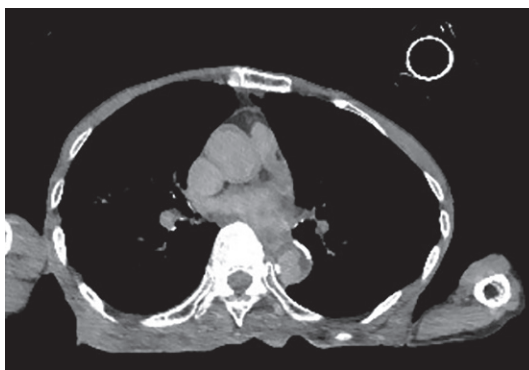

E. 死後CT



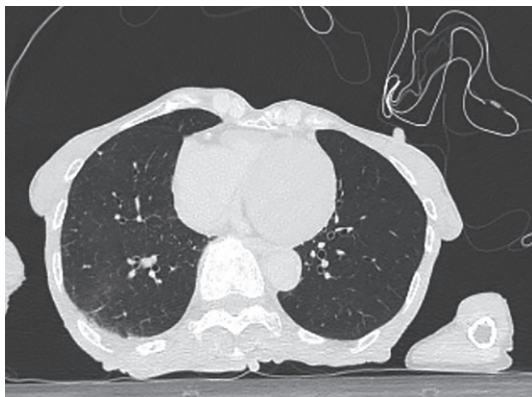

F. 死後CT



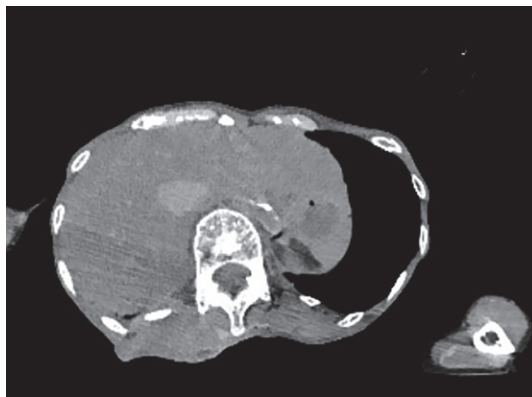

G. 死後CT



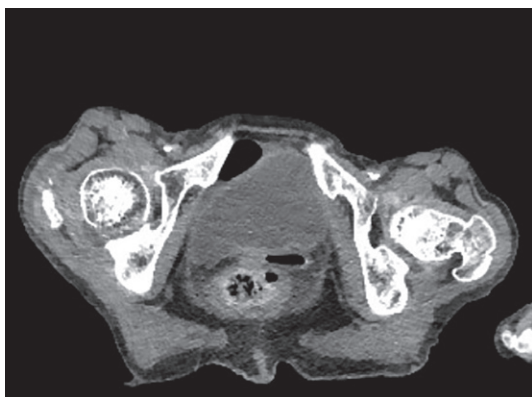

**応募方法：**JCRホームページ「症例クイズ解答フォーム」より

**内 容：**出題者をうならせる論理的診断根拠をお示ください。その内容をもとに、最優秀・優秀・入賞の各賞を出題者に決定して頂きます。

**応募締切：**2022年2月10日

**備 考：**・JCR非会員からの応募も可能ですが、なるべく御入会ください。  
・出題症例の当事者や関係者（同一施設、主治医、たまたま研究会で画像を目にされ解答をご存知）の方は応募を御遠慮ください。

正解者全員のお名前を誌面、HPに掲載することにしました。成績優秀者は誌面およびJCRホームページでご氏名ご所属を発表の上、JCR理事長からの表彰状と次の景品を贈呈します。

|         |             |     |
|---------|-------------|-----|
| 最優秀（金賞） | 2万円Quoカード   | 1名様 |
| 優 秀（銀賞） | 1万円Quoカード   | 2名様 |
| 入 賞（銅賞） | 1000円Quoカード | 3名様 |

（入賞者多数の場合抽選）

皆様のご応募をお待ちしております。

解答掲載は次々号（245号）