

画像診断症例クイズ

Question 20

出題者 旭川医科大学 放射線医学講座 藤本弥臣, 沖崎貴琢

症 例：50代男性

CTの依頼文「不明熱，精査。呼吸困難感（+）。頸椎症性頸髄症術後（数ヶ月前）」

*カルテを見ると，1ヶ月以上続く37℃台の微熱，動作時胸痛，の記載もあり。

画像A 胸腹部単純CT①（縦隔条件）



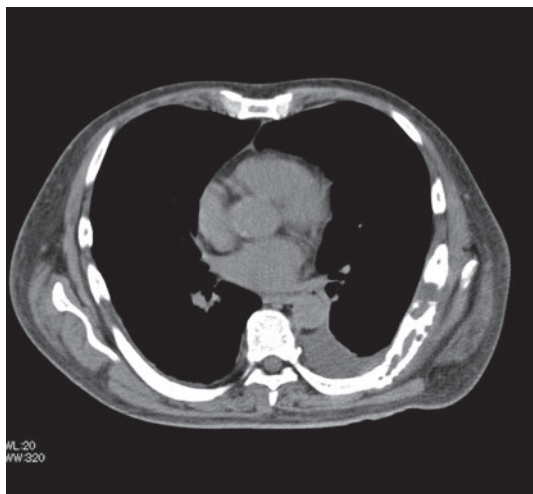

画像B 胸腹部単純CT①（骨条件）



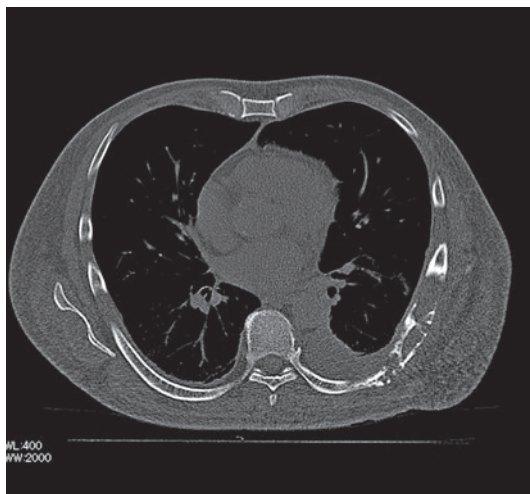

画像C 胸腹部単純CT② (縦隔条件)



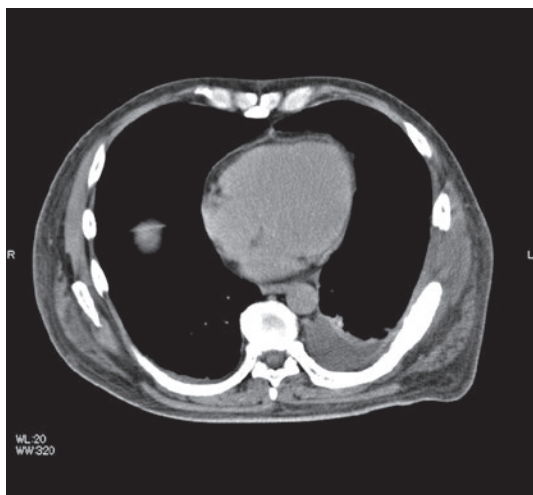

画像D 胸腹部単純CT② (骨条件)



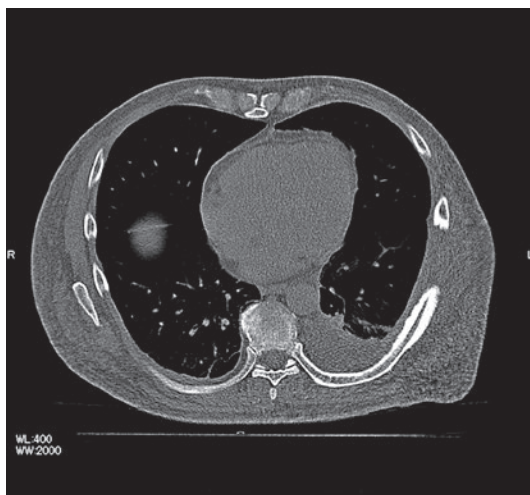

画像E 胸腹部単純CT③



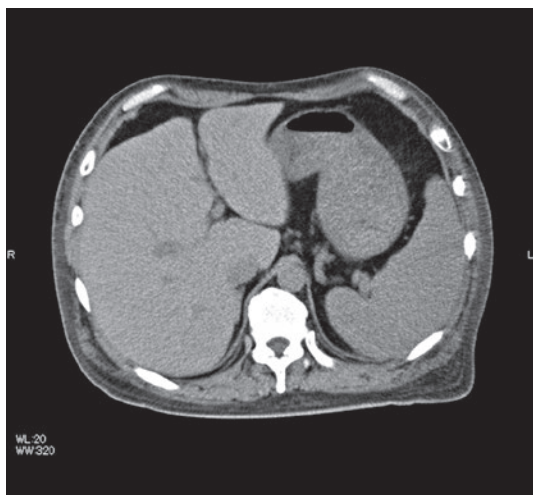

画像F 胸腹部単純CT④



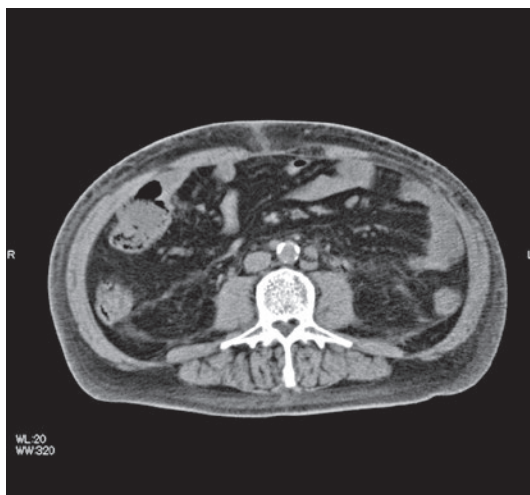

応募方法：JCRホームページ「症例クイズ解答フォーム」より

内 容：出題者をうならせる論理的診断根拠をお示ください。その内容をもとに、最優秀・優秀・入賞の各賞を出題者に決定して頂きます。

応募締切：2021年3月31日

備 考：・JCR非会員からの応募も可能ですが、なるべく御入会ください。
・出題症例の当事者や関係者（同一施設、主治医、たまたま研究会で画像を目にされ解答をご存知）の方は応募を御遠慮ください。

成績優秀者には誌面およびJCRホームページでご氏名ご所属を発表の上、JCR理事長からの表彰状と次の景品を贈呈します。

最優秀（金賞）	2万円Quoカード	1名様
優 秀（銀賞）	1万円Quoカード	2名様
入 賞（銅賞）	1000円Quoカード	3名様

（入賞者多数の場合抽選）

皆様のご応募をお待ちしております。

解答掲載は次々号（240号）