

画像診断症例クイズ

Question 19

出題者 順天堂大学 放射線診断学講座 池之内穰, 齋藤尚子, 和田昭彦

症 例：70歳台 女性

主 訴：なし

現病歴：中耳真珠腫術後のフォローアップ中に、副鼻腔腫瘍が指摘された。

既往歴：大腸癌, 乳癌, 肺癌 (治療後)

採血ではSCC, CYFRAは正常範囲内であった。

診断をお願いします。

CT

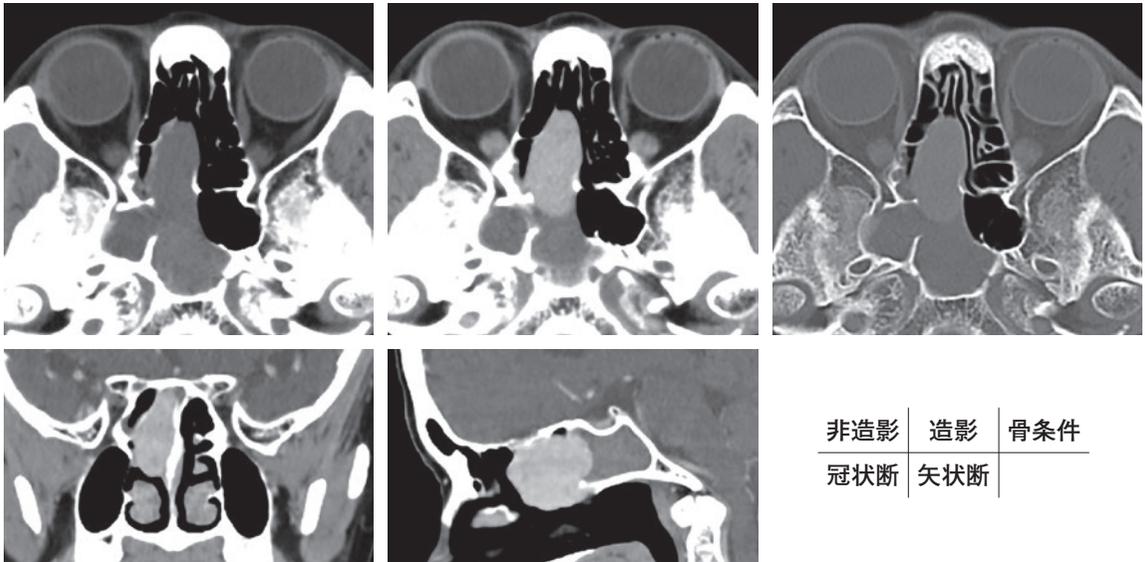

非造影	造影	骨条件
冠状断	矢状断	

MRI



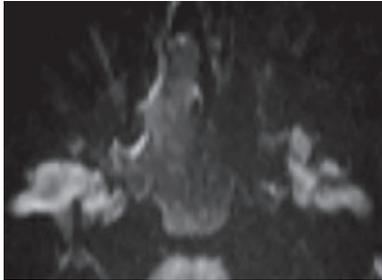

DWI (b=1000)
T1 WI



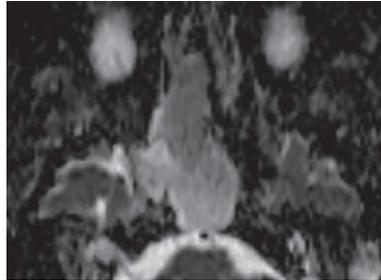

ADC
脂肪抑制T1 WI (造影後)



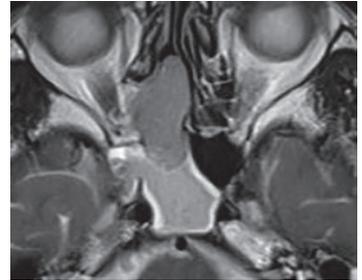

T2 WI
脂肪抑制T1 WI sag (造影後)



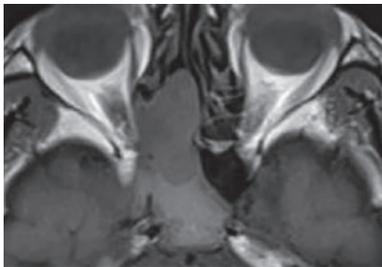

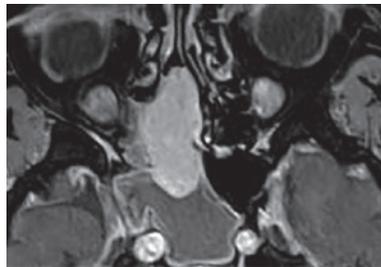

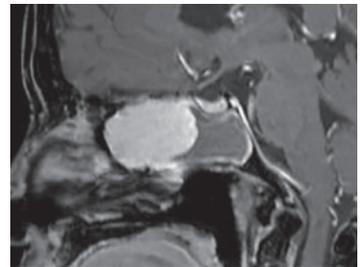

ADC値 病変部 $1.2 \times 10^{-3} \text{ mm}^2/\text{sec}$
脳幹 $0.78 \times 10^{-3} \text{ mm}^2/\text{sec}$

応募方法：JCRホームページ「症例クイズ解答フォーム」より

内容：出題者をうならせる論理的診断根拠をお示しください。その内容をもとに、最優秀・優秀・入賞の各賞を出題者に決定して頂きます。

応募締切：2021年1月25日

備考：・JCR非会員からの応募も可能ですが、なるべく御入会ください。
・出題症例の当事者や関係者（同一施設、主治医、たまたま研究会で画像を目にされ解答をご存知）の方は応募を御遠慮ください。

成績優秀者には誌面およびJCRホームページでご氏名ご所属を発表の上、JCR理事長からの表彰状と次の景品を贈呈します。

最優秀（金賞） 2万円Quoカード 1名様
優秀（銀賞） 1万円Quoカード 2名様
入賞（銅賞） 1000円Quoカード 3名様
(入賞者多数の場合抽選)

皆様のご応募をお待ちしております。

解答掲載は次々号(239号)