

画像診断症例クイズ

Question 16

出題者 鹿児島大学 中條正典, 米山知秀, 上村清央, 吉浦 敬

症 例：70歳台 男性

主 訴：ふらつき

現 病 歴：2ヶ月前から歩行障害が出現，精査目的にて当院紹介受診となった。

身体所見：ふらつきのみで，その他特記すべき事項は認めない。

既往歴・家族歴：特記すべき事項はない。

血液・髄液検査：特記すべき異常は認めない。

MRIを提示します。あなたの鑑別疾患・診断は？



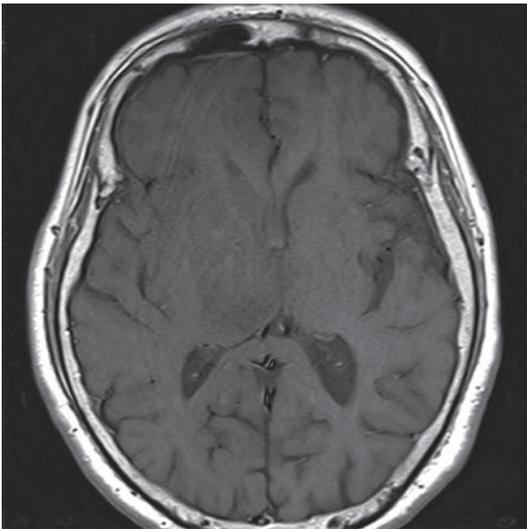

A. T1WI



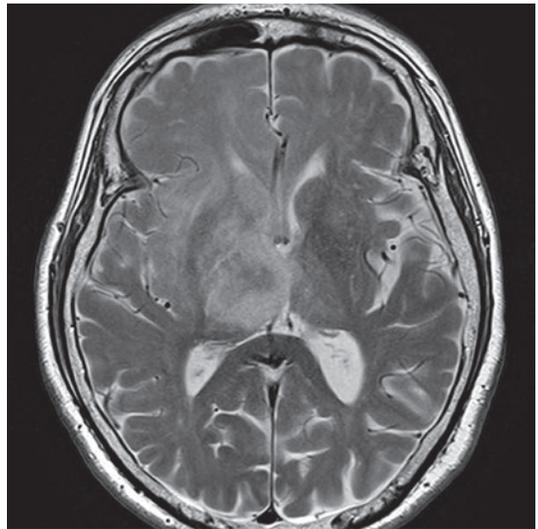

B. T2WI



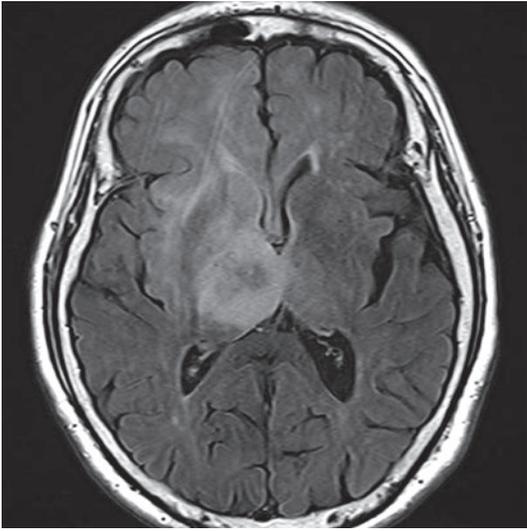

C. FLAIR



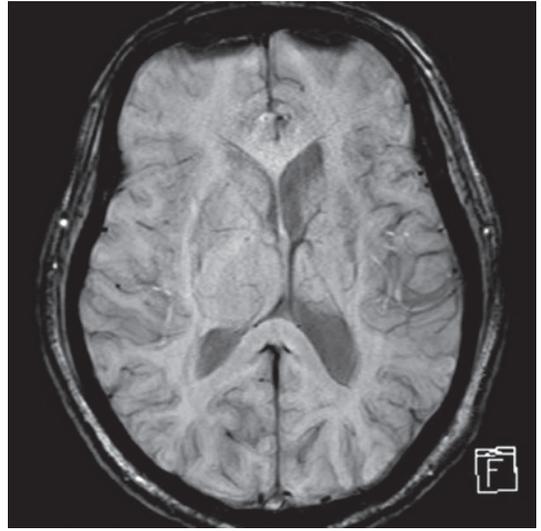

D. SWI



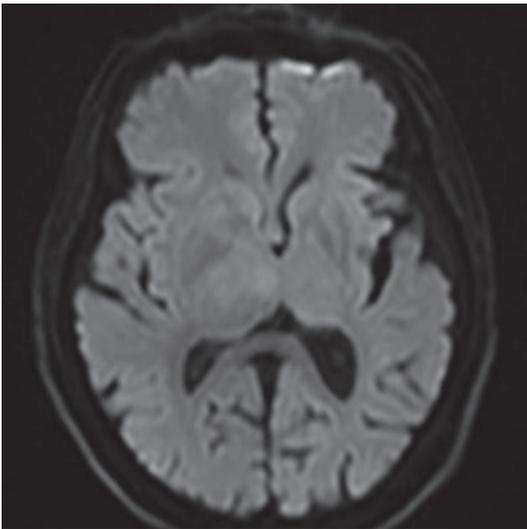

E. DWI (b=1000)



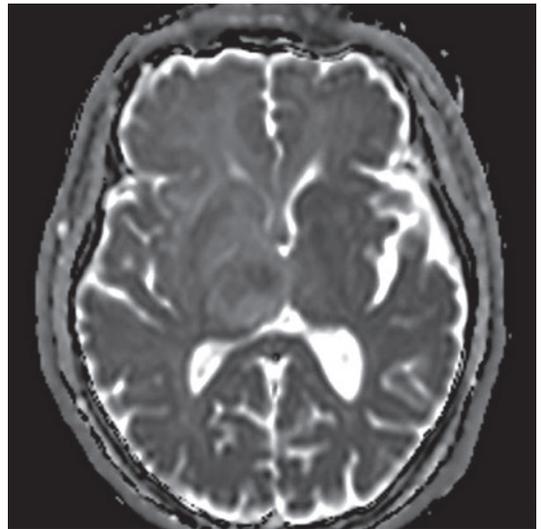

F. ADC (b=0,1000)



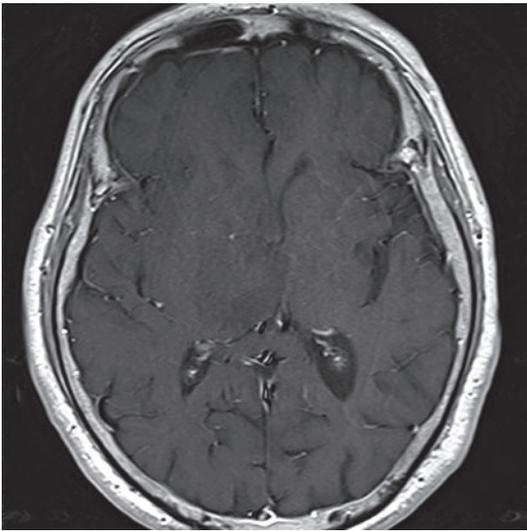

G. Gd-T1WI



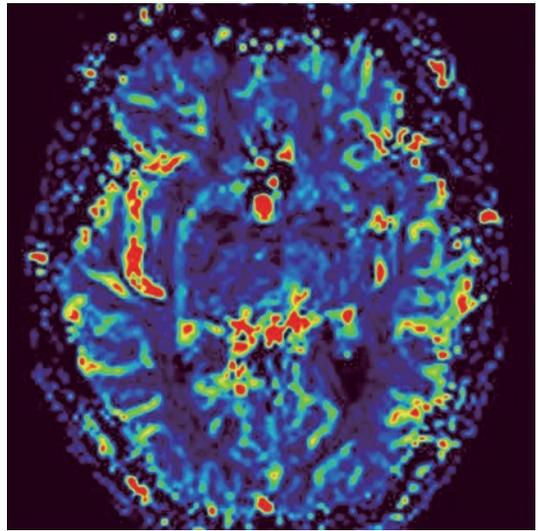

H. rCBV (相対的脳血液量) map



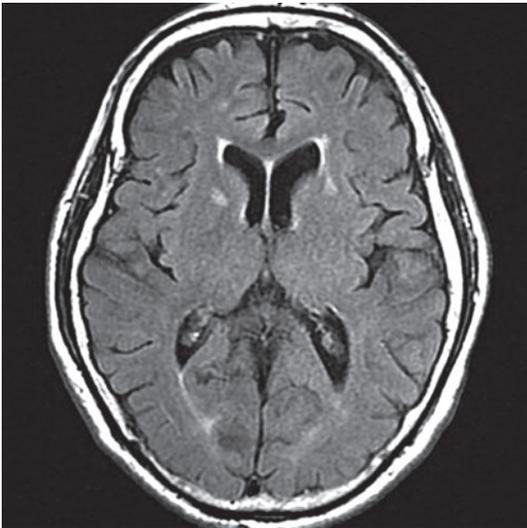

I. FLAIR (3年前)

応募方法：JCRホームページ「症例クイズ解答フォーム」より

内容：出題者をうならせる論理的診断根拠をお示ください。その内容をもとに、最優秀・優秀・入賞の各賞を出題者に決定して頂きます。

応募締切：2020年7月10日

備考：・JCR非会員からの応募も可能ですが、なるべく御入会ください。
・たまたま出題症例の当事者や関係者（同一施設、主治医、研究会で画像を目にされ解答をご存知）の方は応募を御遠慮ください。

成績優秀者には誌面およびJCRホームページでご氏名ご所属を発表の上、JCR理事長からの表彰状と次の景品を贈呈します。

最優秀（金賞）	2万円Quoカード	1名様
優秀（銀賞）	1万円Quoカード	2名様
入賞（銅賞）	1000円Quoカード	3名様

（入賞者多数の場合抽選）

皆様のご応募をお待ちしております。

解答掲載は次々号（236号）