

画像診断症例クイズ

Question 13

出題者 愛知県がんセンター 放射線診断・IVR部 女屋博昭

症 例：30代 男性
主 訴：肝腫瘍
現 病 歴：健康診断にて肝機能障害を指摘され、スクリーニング検査で肝腫瘍を指摘された
既 往 歴：特記事項なし
生 活 歴：アフガニスタン出身の留学生
嗜 好 歴：喫煙歴なし 機会飲酒
身体所見：季肋下に広く腫瘍を触知 自発痛・圧痛なし

検査所見：WBC 8,200/ μ L Neu 58.2%
 Lym 17.9% Mono 8.0% Eos 15.3%
 AST, ALT, LDH 正常範囲内
 ALP 496 IU/L γ GTP 105 IU/L
 CRP 4.01 mg/dL
 腫瘍マーカー：AFP, PIVKA, CEA, CA19-9 正常範囲内
 抗赤痢アメーバ抗体 陰性
 抗エキノкокクス抗体 (BML) 陰性
 CT, MRIを供覧します ご高診ください



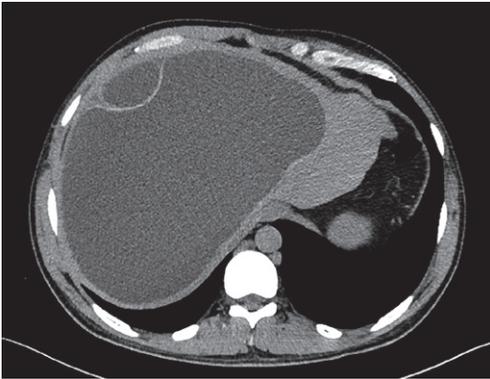

A. 腫瘍最大スライス 単純CT



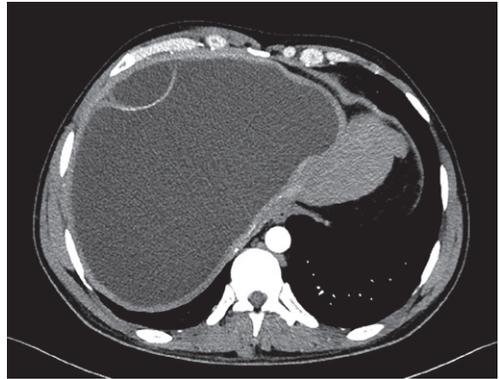

B. 腫瘍最大スライス 造影CT 早期相



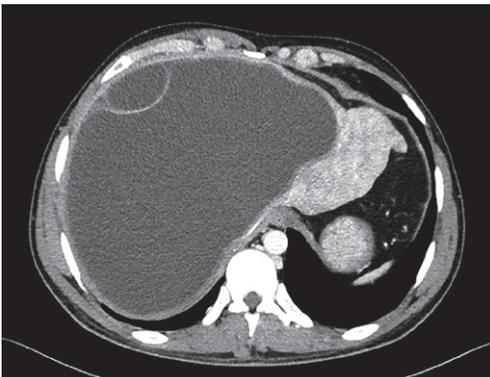

C. 腫瘍最大スライス 造影CT 門脈相



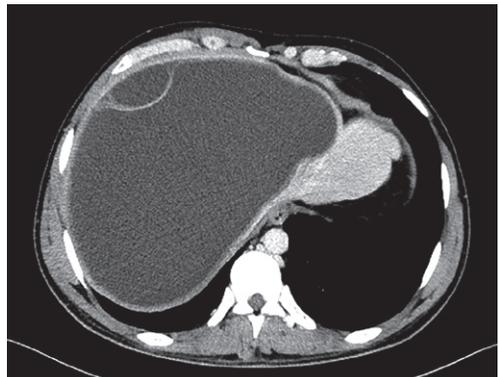

D. 腫瘍最大スライス 造影CT 後期相 (A-Dは同レベル)



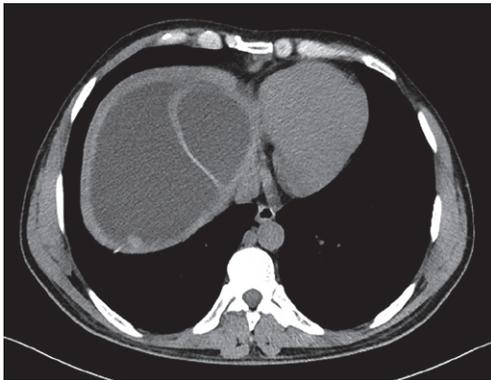

E. 腫瘍上縁付近のスライス 単純CT



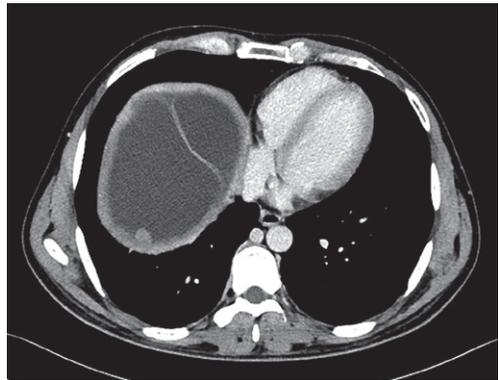

F. 腫瘍上縁付近のスライス 造影CT 後期相 (E, Fは同レベル)



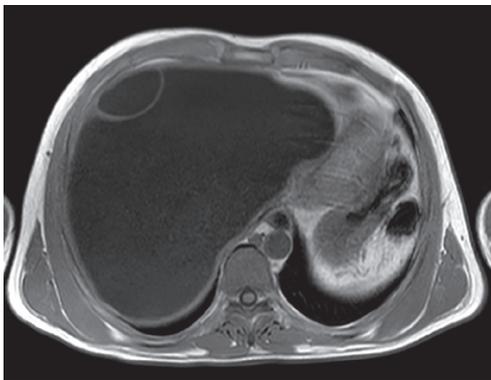

G. 腫瘍最大スライス T1WI



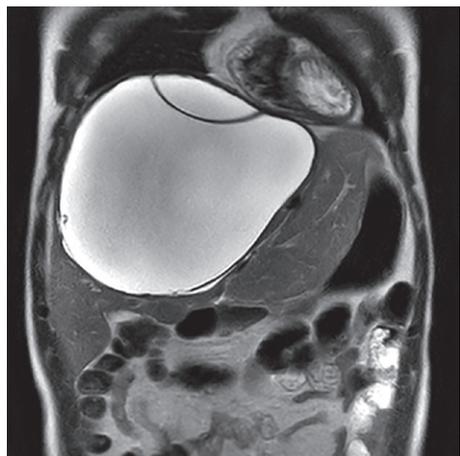

H. T2WI 冠状断 ssfse

応募方法：JCRホームページ「症例クイズ解答フォーム」より

内容：出題者をうならせる論理的診断根拠をお示しください。その内容をもとに、最優秀・優秀・入賞の各賞を出題者に決定して頂きます。

応募締切：2020年1月10日

備考：・JCR非会員からの応募も可能ですが、なるべく御入会ください。
・たまたま出題症例の当事者や関係者(同一施設、主治医、研究会で画像を目にされ解答をご存知)の方は応募を御遠慮ください。

成績優秀者には誌面およびJCRホームページでご氏名ご所属を発表の上、JCR理事長からの表彰状と次の景品を贈呈します。

最優秀(金賞)	2万円Quoカード	1名様
優秀(銀賞)	1万円Quoカード	2名様
入賞(銅賞)	1000円Quoカード	3名様

(入賞者多数の場合抽選)

皆様のご応募をお待ちしております。

解答掲載は次々号(233号)