

画像診断症例クイズ

Question 12

出題者 大阪医療センター 放射線診断科 坪山尚寛
病理診断科 森 清

症 例：60歳台 女性 (G2P1)

主 訴：進行する貧血 (1ヶ月でHb 10.2mg/dlから9.0mg/dlに低下。MRI後8.0mg/dlまで低下した。)

MRIの依頼文 (ほぼ原文のまま)：近医婦人科で卵巣腫大の指摘あり。CTでは子宮腫瘍の形態変化あり。画像診断お願いします。

病変は子宮です。依頼文の意味が分からずカルテを見ると…。CT、MRIを提示します。あなたの診断は？



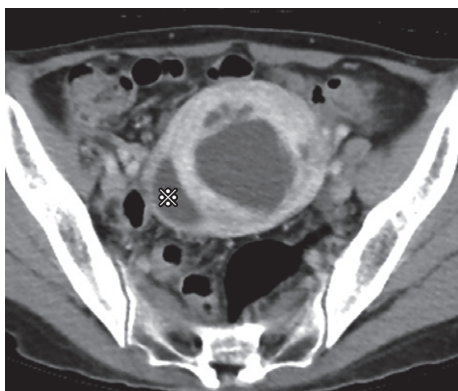

A. 造影CT (MRIの3ヶ月前)
※子宮内腔



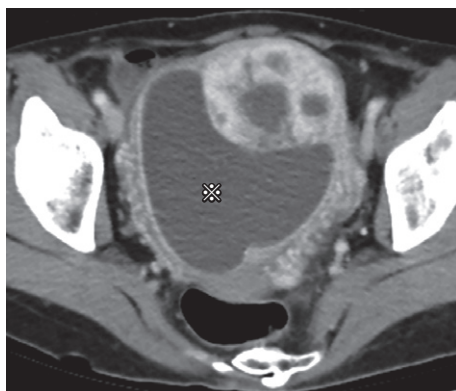

B. 造影CT (MRIの1ヶ月前)
※子宮内腔



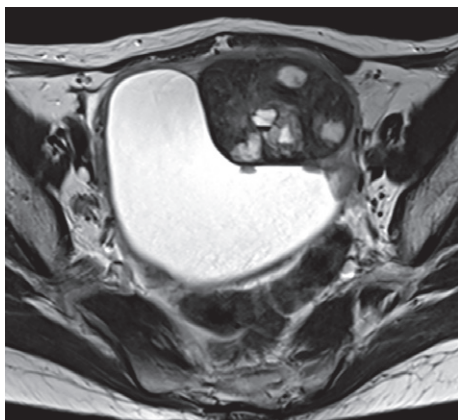

C. T2強調像



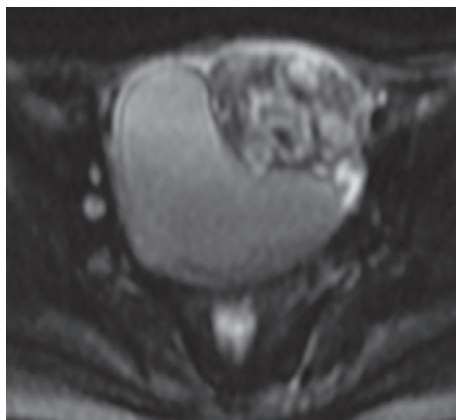

D. 拡散強調像



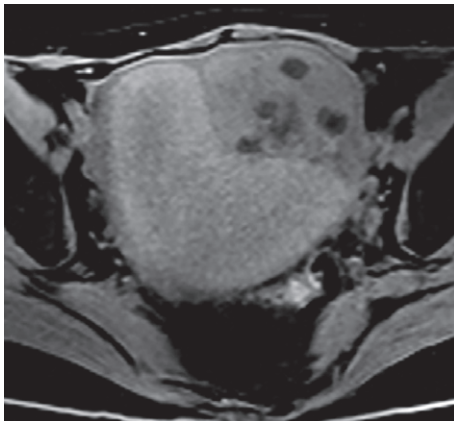

E. 脂肪抑制T1強調像



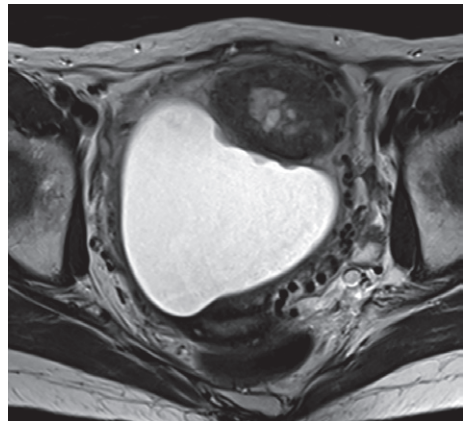

F. T2強調像（やや尾側）



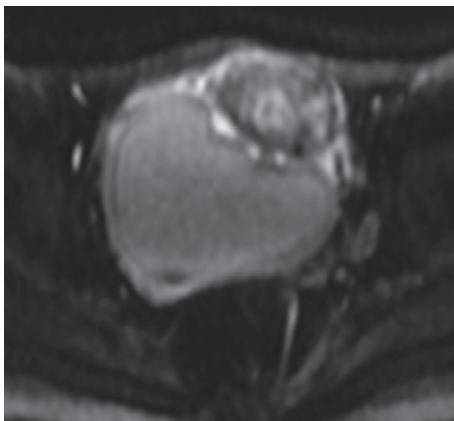

G. 拡散強調像（やや尾側）



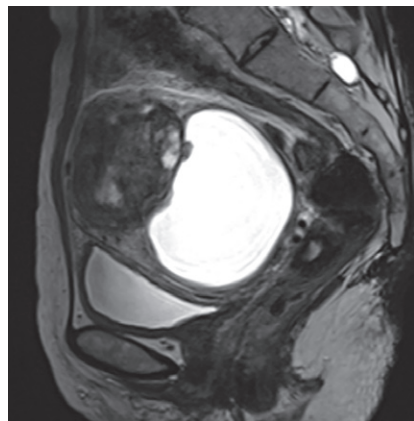

H. T2強調矢状断像

応募方法：JCRホームページ「症例クイズ解答フォーム」より

内 容：出題者をうならせる論理的診断根拠をお示ください。その内容をもとに、最優秀・優秀・入賞の各賞を出題者に決定して頂きます。

応募締切：2019年11月15日

備 考：・JCR非会員からの応募も可能ですが、なるべく御入会ください。
・たまたま出題症例の当事者や関係者（同一施設、主治医、研究会で画像を目にされ解答をご存知）の方は応募を御遠慮ください。

成績優秀者には誌面およびJCRホームページでご氏名ご所属を発表の上、JCR理事長からの表彰状と次の景品を贈呈します。

最優秀（金賞）	2万円Quoカード	1名様
優 秀（銀賞）	1万円Quoカード	2名様
入 賞（銅賞）	1000円Quoカード	3名様

（入賞者多数の場合抽選）

皆様のご応募をお待ちしております。

解答掲載は次々号（232号）