

画像診断症例クイズ



Question 11.....

出題者 屋島総合病院 放射線科 北村弘樹

症 例：40代 女性

主 訴：右鼻閉

既往歴：Basedow病，頸肩腕症候群 総合失調症，喘息，花粉症

手術歴：帝王切開

現病歴：以前より右鼻閉，右鼻漏が続くということで当院受診。

嗜好品：タバコ 20本/day

血液・生化学検査：採血にては特に異常なし。鼻汁に好酸球（+）。

内服薬：抗甲状腺ホルモン剤，向精神病薬など。

単純CTを供覧します。あなたの診断は？





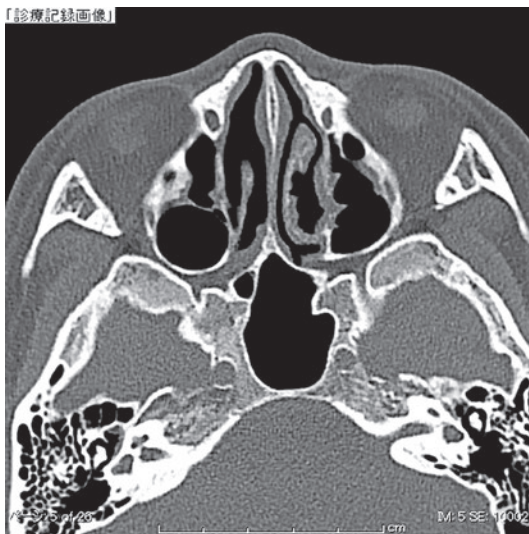

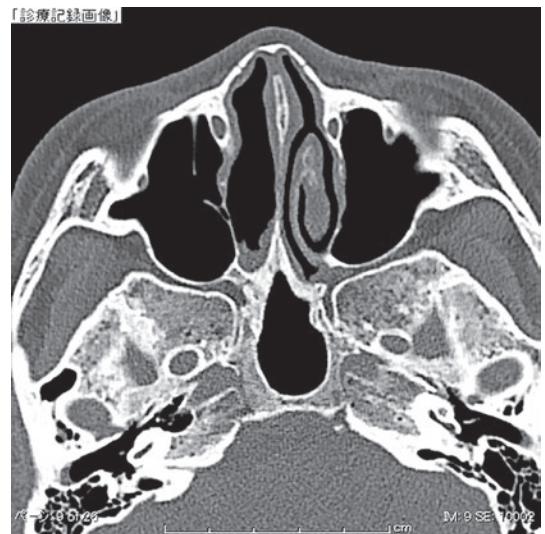

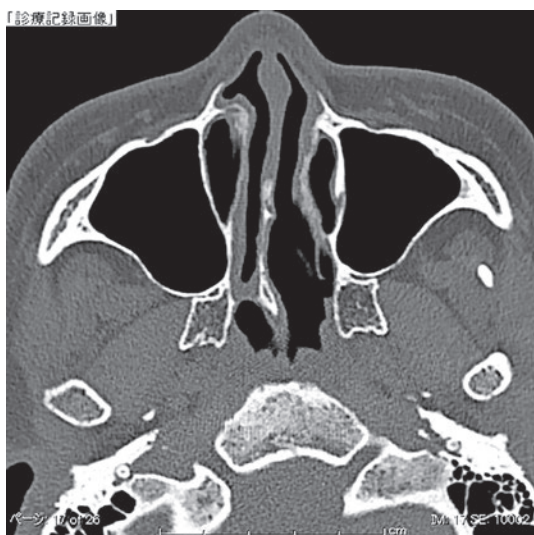

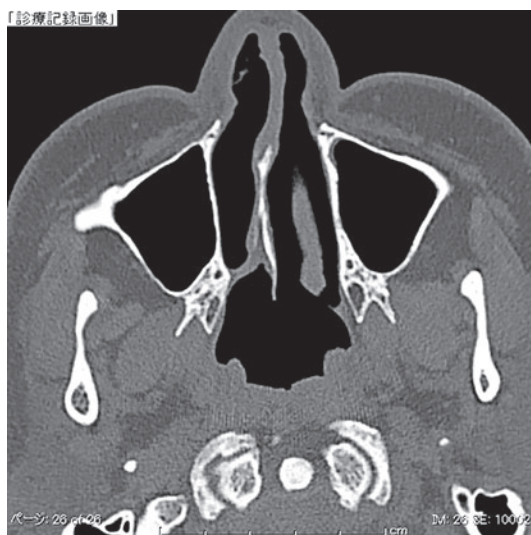

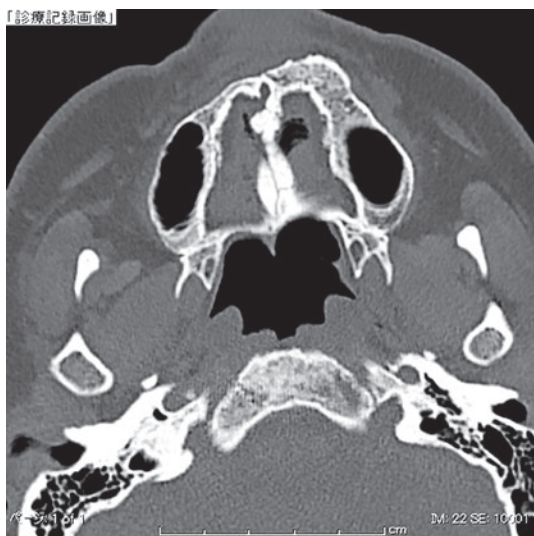

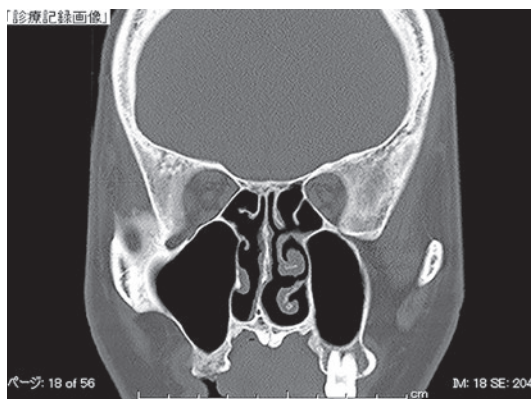

応募方法：JCRホームページ「症例クイズ解答フォーム」より

内 容：出題者をうならせる論理的診断根拠をお示ください。その内容をもとに、最優秀・優秀・入賞の各賞を出題者に決定して頂きます。

応募締切：2019年9月5日

備 考：・JCR非会員からの応募も可能ですが、なるべく御入会ください。
・たまたま出題症例の当事者や関係者（同一施設、主治医、研究会で画像を目にされ解答をご存知）の方は応募を御遠慮ください。

成績優秀者には誌面およびJCRホームページでご氏名ご所属を発表の上、JCR理事長からの表彰状と次の景品を贈呈します。

最優秀（金賞）	2万円Quoカード	1名様
優 秀（銀賞）	1万円Quoカード	2名様
入 賞（銅賞）	1000円Quoカード	3名様

（入賞者多数の場合抽選）

皆様のご応募をお待ちしております。

解答掲載は次々号（231号）