

画像診断症例クイズ

Question 10

出題者 北海道大学病院 放射線診断科 常田慧徳, 加藤扶美

症 例：20代女性

主 訴：特になし

現 病 歴：検診エコーで右卵巢腫瘍が疑われ、当院婦人科紹介となった。

既 往 歴：妊娠・出産歴なし。その他にも特記事項なし。

血液検査：CEA 0.9 ng/ml, CA19-9 16.5 U/ml, CA125 32.7 U/ml

MRIを提示します。あなたの診断は？ 診断名や鑑別を並べるだけでなく、そこに至った論理過程も含めてお答えください。

※JCR会員の方はDICOM画像をJCRホームページより閲覧できます(会員ページへのログインが必要です)

URL : <https://jcr.smartcore.jp/C03>



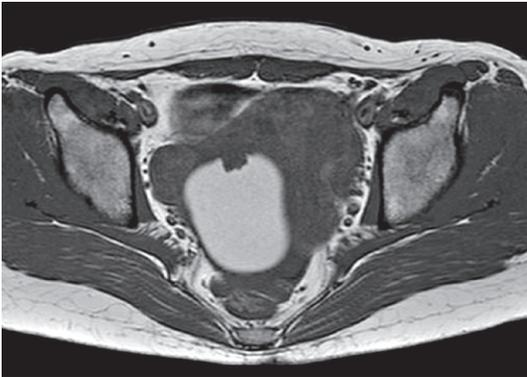

A. T1強調像



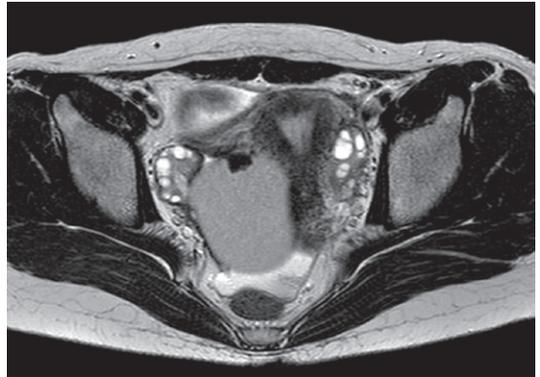

B. T2強調像



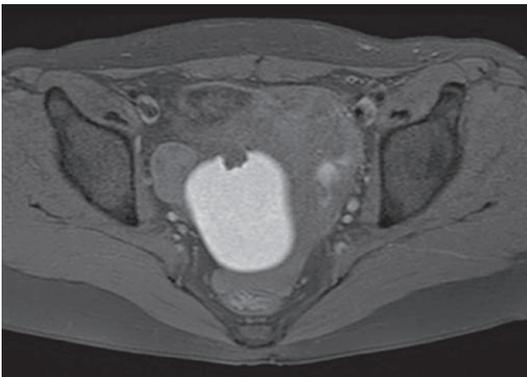

C. 脂肪抑制T1強調像



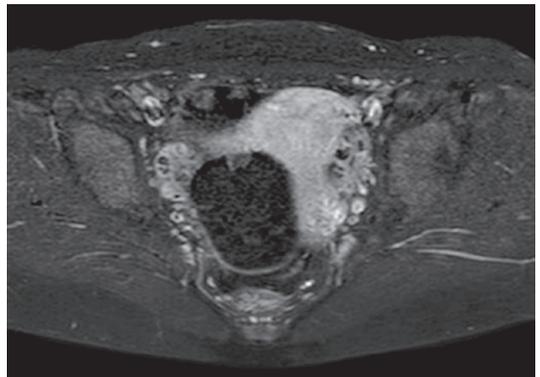

D. サブトラクション像 (造影前後)



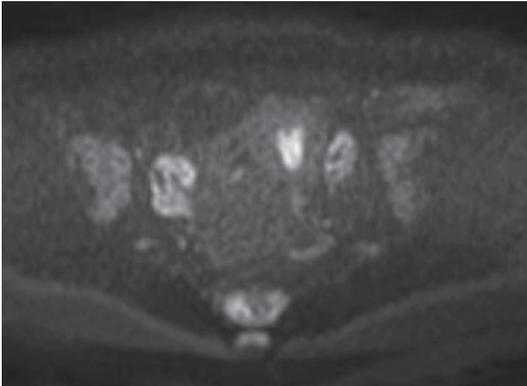

E. 拡散強調像 (b=1,500s/mm²)



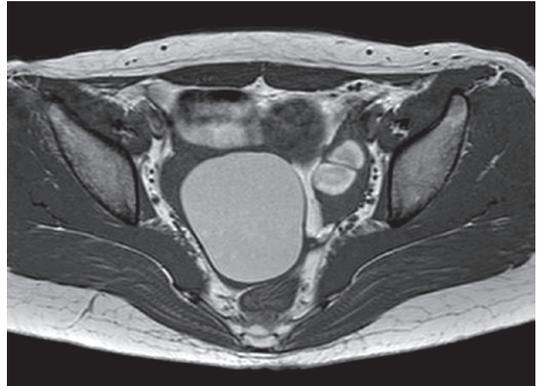

F. T1強調像 (やや頭側のスライス)



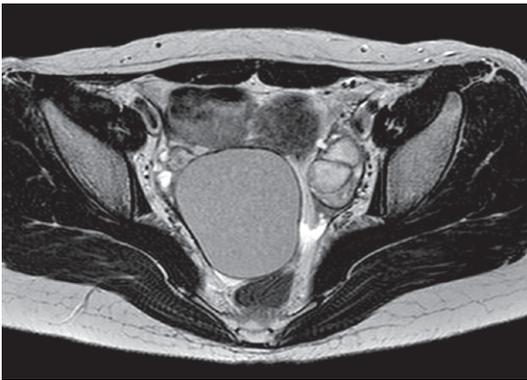

G. T2強調像 (やや頭側のスライス)



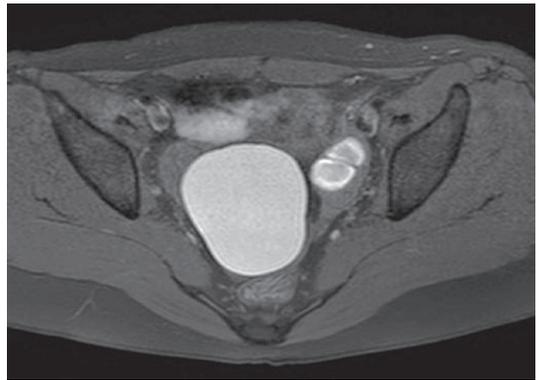

H. 脂肪抑制T1強調像 (やや頭側のスライス)

応募方法：JCRホームページ「症例クイズ解答フォーム」より

内容：出題者をうならせる論理的診断根拠をお示しください。その内容をもとに、最優秀・優秀・入賞の各賞を出題者に決定して頂きます。

応募締切：2019年7月5日

備考：・JCR非会員からの応募も可能ですが、なるべく御入会ください。
・たまたま出題症例の当事者や関係者（同一施設、主治医、研究会で画像を目にされ解答をご存知）の方は応募を御遠慮ください。

成績優秀者には誌面およびJCRホームページでご氏名ご所属を発表の上、JCR理事長からの表彰状と次の景品を贈呈します。

最優秀(金賞)	2万円Quoカード	1名様
優秀(銀賞)	1万円Quoカード	2名様
入賞(銅賞)	1000円Quoカード	3名様

(入賞者多数の場合抽選)

皆様のご応募をお待ちしております。

解答掲載は次々号(230号)