

画像診断症例クイズ



Question 9

出題者 慶應義塾大学医学部 放射線科学（診断） 秋田大学

70歳台女性

他院で左卵巣の嚢胞性腫瘍を指摘され、当院産婦人科に精査加療目的で紹介された。

血液生化学検査：異常なし

腫瘍マーカー（CEA, CA125, CA546）：異常なし

MRI, CTを提示します。あなたの診断は？



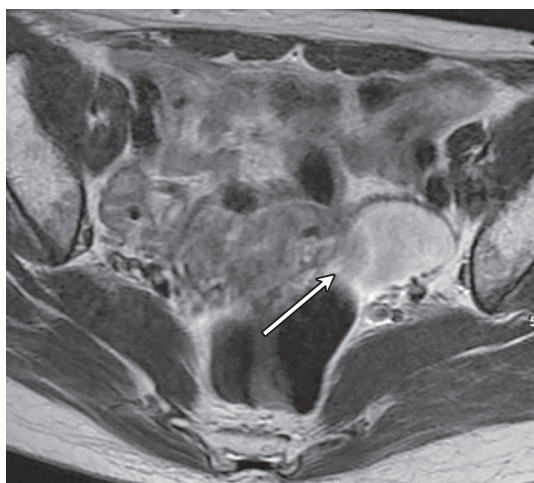

A. T2WI

矢印は嚢胞性腫瘍の充実部分を示す

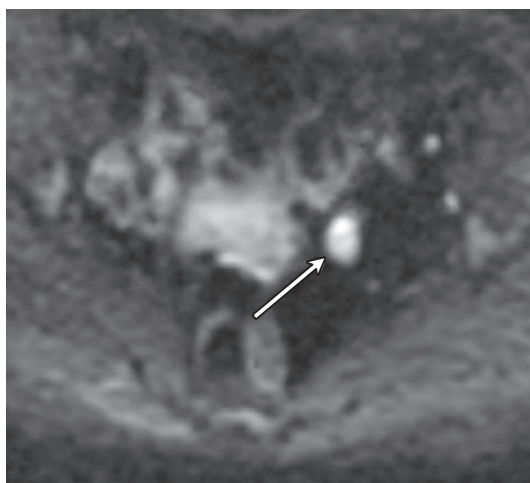

B. DWI ($b=1000\text{s/mm}^2$)

矢印は嚢胞性腫瘍の充実部分を示す



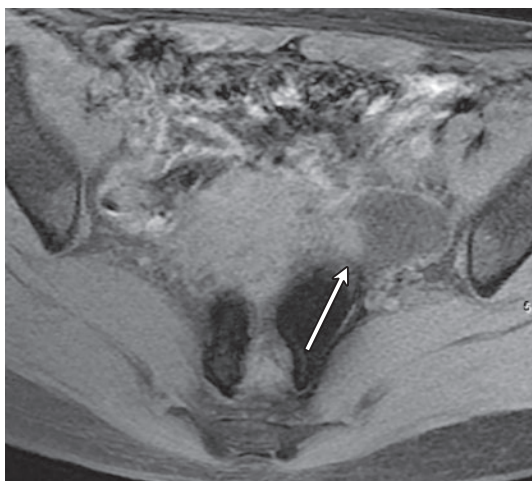

C. 脂肪抑制T1WI
矢印は嚢胞性腫瘍の充実部分を示す



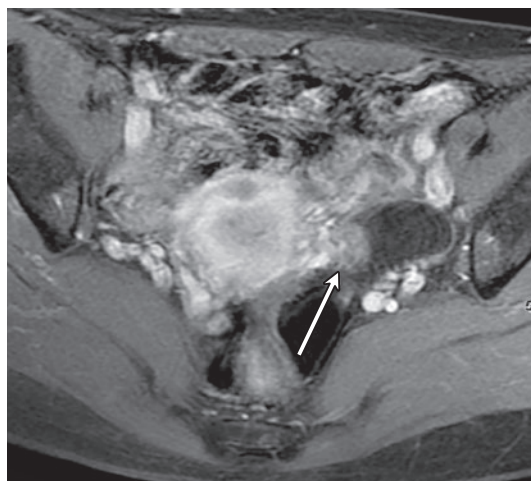

D. 造影脂肪抑制T1WI
矢印は嚢胞性腫瘍の充実部分を示す



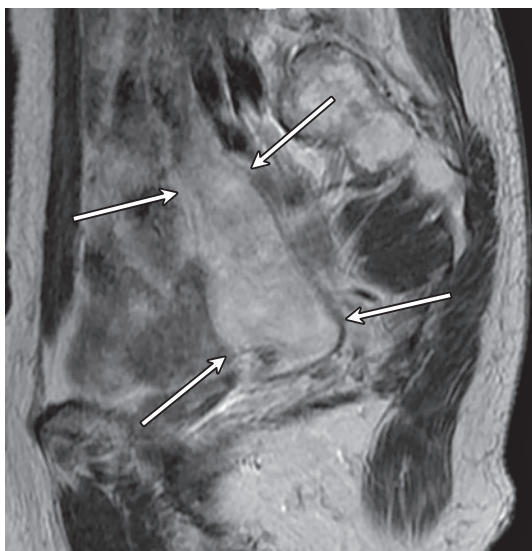

E. T2WI 矢状断像
矢印は嚢胞性腫瘍を示す



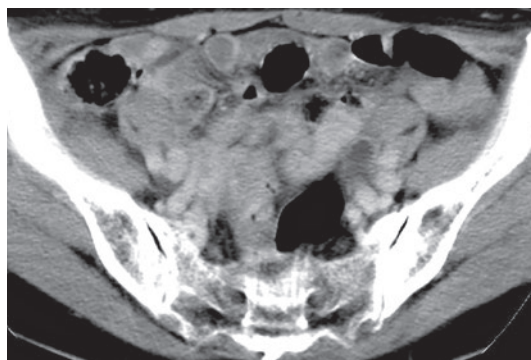

F. 造影CT



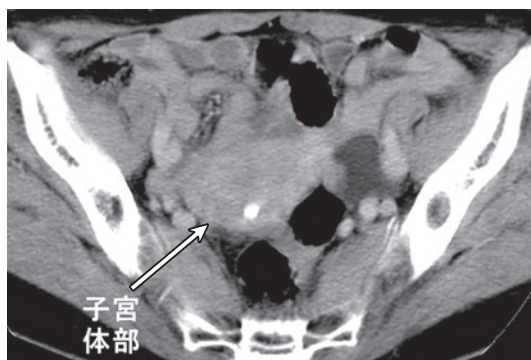

G. 造影CT



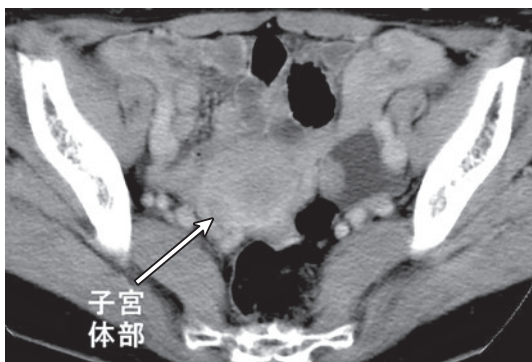

H. 造影CT



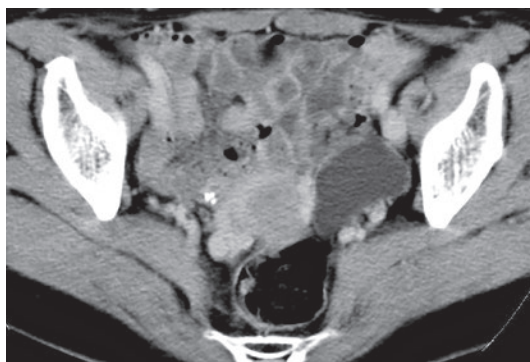

I. 造影CT



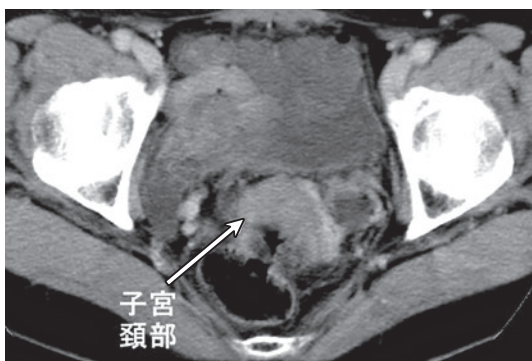

J. 造影CT

応募方法：JCRホームページ「症例クイズ解答フォーム」より

内容：出題者をうならせる論理的診断根拠をお示ください。その内容をもとに、最優秀・優秀・入賞の各賞を出題者に決定して頂きます。

応募締切：2019年5月10日

備考：・JCR非会員からの応募も可能ですが、なるべく御入会ください。
・たまたま出題症例の当事者や関係者（同一施設、主治医、研究会で画像を目にされ解答をご存知）の方は応募を御遠慮ください。

成績優秀者には誌面およびJCRホームページでご氏名ご所属を発表の上、JCR理事長からの表彰状と次の景品を贈呈します。

最優秀（金賞）	2万円Quoカード	1名様
優秀（銀賞）	1万円Quoカード	2名様
入賞（銅賞）	1000円Quoカード	3名様

（入賞者多数の場合抽選）

皆様のご応募をお待ちしております。

解答掲載は次々号（229号）