画像診断症例クイズ・?

Question 6

出題者 倉敷中央病院 放射線診断科 小山 貴

症 例:84歳 女性 訴:咳嗽, 眼瞼腫張 主

現病 歴:約5か月前より咳嗽、胸痛が出現。前医CTで多発斑状影が認められたため、

慢性気道感染として加療されるも改善なし。その後、眼瞼の腫脹が出現する。

血液生化学データ:

$3.52 \times 10^{6} / \mu L$	PT-INR	1.26	CRP	6.56 mg/dL	BNP	77.5 pg/mL
10.5 g/dL	APTT	41.3 sec	TP	5.6 g/dL	補体価	13.4 U/mL
$10.9 \times 10^{3} / \mu L$	Fib	470 mg/dL	Alb	$2.2~\mathrm{g/dL}$	C3	31.7 mg/dL
$37.9 \times 10^4 / \mu L$	D-Dimer	$10.0~\mu\mathrm{g/mL}$			C4	$3.7~\mathrm{mg/dL}$
	$3.52 \times 10^6 / \mu L$ 10.5 g/dL $10.9 \times 10^3 / \mu L$ $37.9 \times 10^4 / \mu L$	$\begin{array}{ll} 10.5 \text{ g/dL} & \text{APTT} \\ 10.9 \times 10^3 / \mu \text{L} & \text{Fib} \end{array}$	10.5 g/dL APTT 41.3 sec $10.9 \times 10^3 / \mu \text{L}$ Fib 470 mg/dL	$\begin{array}{cccc} 10.5 \text{ g/dL} & \text{APTT} & 41.3 \text{ sec} & \text{TP} \\ 10.9 \times 10^3 / \mu \text{L} & \text{Fib} & 470 \text{ mg/dL} & \text{Alb} \end{array}$	$ \begin{array}{cccccccccccccccccccccccccccccccccccc$	10.5 g/dL APTT 41.3 sec TP 5.6 g/dL 補体価 $10.9 \times 10^3/\mu\text{L}$ Fib 470 mg/dL Alb 2.2 g/dL C3

A. 胸部 CT 縱隔条件



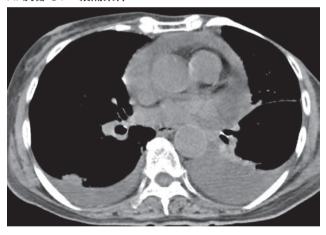

B. 胸部CT 肺野条件



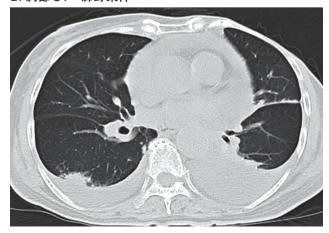

C. 頭部 MRI における眼窩の拡大像 T2強調像



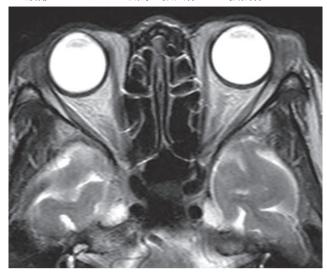

D. 頭部MRIにおける眼窩の拡大像 T1強調像



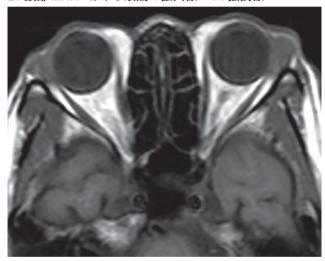

応募方法:JCRホームページ「症例クイズ解答 フォームーより

容:出題者をうならせる論理的診断根拠を 内 お示しください. その内容をもとに, 最優秀・優秀・入賞の各賞を出題者に

決定して頂きます.

応募締切:2018年11月25日

備 考:・JCR非会員からの応募も可能です が、なるべく御入会ください.

> ・たまたま出題症例の当事者や関係者 (同一施設, 主治医, 研究会で画像を 目にされ解答をご存知) の方は応募 を御遠慮ください.

成績優秀者には誌面およびJCRホームページで ご氏名ご所属を発表の上、JCR理事長からの表彰 状と次の景品を贈呈します.

最優秀(金賞) 2万円 Quo カード 1 名様 優 秀 (銀賞) 1万円 Quo カード 2名様 入 賞(銅賞) 1000円Quoカード 3名様 (入賞者多数の場合抽選)

皆様のご応募をお待ちしております.

解答掲載は次々号(226号)