

画像診断症例クイズ

Question 5

出題者 ラジオネット東海 竹内 充

症 例：91歳女性
主 訴：左大腿の腫張
既 往 歴：両側変形性股関節症，全人工股関節置換術後（8年前）。
現 病 歴：数年来，左大腿部の腫脹に対して穿刺，吸引を繰り返していた。穿刺液の色調は黄色～血性であった。
血液検査所見：特記すべき異常所見なし。
X線写真，CTを呈示します。あなたの診断は？

A. 左大腿単純X線写真正面像



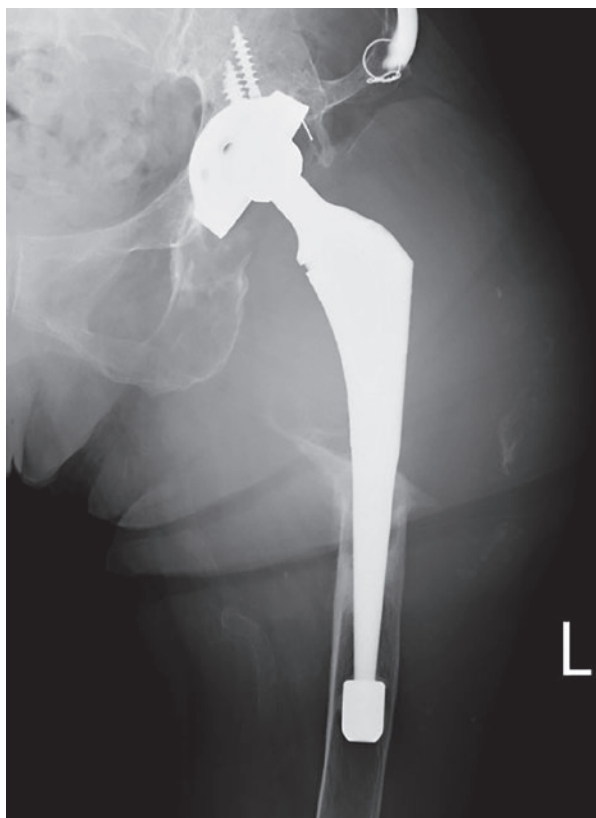

B. 単純CT



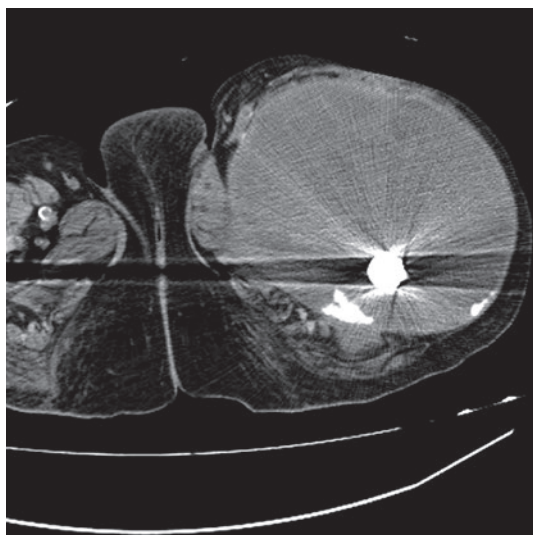

C. 造影CT 静脈相



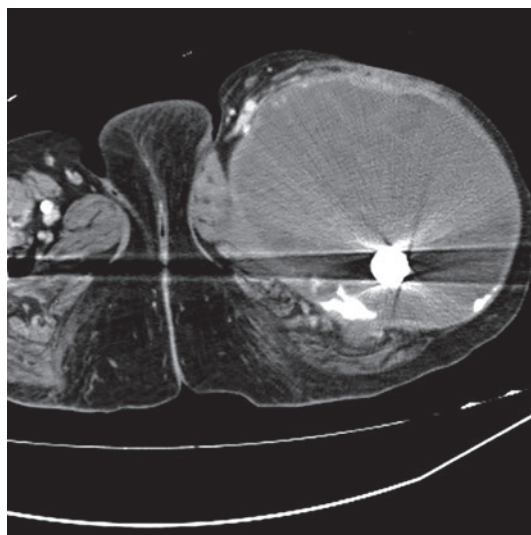

応募方法：JCR ホームページ「症例クイズ解答フォーム」より

内 容：出題者をうならせる論理的診断根拠をお示ください。その内容をもとに、最優秀・優秀・入賞の各賞を出題者に決定して頂きます。

応募締切：2018年8月31日

備 考：・JCR 非会員からの応募も可能ですが、なるべく御入会ください。
・たまたま出題症例の当事者や関係者（同一施設、主治医、研究会で画像を目にされ解答をご存知）の方は応募を御遠慮ください。

成績優秀者には誌面およびJCR ホームページでご氏名ご所属を発表の上、JCR 理事長からの表彰状と次の景品を贈呈します。

最優秀（金賞）	2万円 Quo カード	1 名様
優 秀（銀賞）	1万円 Quo カード	2 名様
入 賞（銅賞）	1000円 Quo カード	3 名様

（入賞者多数の場合抽選）

皆様のご応募をお待ちしております。

解答掲載は次々号（225号）