画像診断症例クイズ・?

Question 4.....

出題者 琉球大学大学院医学研究科 放射線診断治療学講座 山城恒雄

症 例:17歳男性(日本人) 主 訴:咳嗽,血痰,鼻汁

既 往 歴:慢性副鼻腔炎で数回の手術歴がある。

現病 歴:小児期より鼻炎を繰り返し、慢性副鼻腔炎と言われていた。副鼻腔炎の手術後も、鼻

炎様の症状は改善・増悪を繰り返した。最近になって、咳嗽や血痰が出現するように

なり、近医を受診。胸部単純写真で異常を指摘され、胸部CTが撮影された。

生 活 歴: 喫煙なし

血液検査: WBC 16800/mm (Eos 1%, Stab 1%, Seg 86%, Ly 10%, Mono 2%), ESR 24 mm/hr,

CRP 2.52 mg/dl, その他特記所見なし。

喀痰培養:Pseudomonas aeruginosa 陽性 (×108), 抗酸菌陰性

副鼻腔と胸腹部のCTを提示します。あなたの診断は? 単に病名のみを書くのではなく、「なぜそ のように思うのか | 画像所見や病歴を基に自由に論じてください。各種鑑別疾患と照らし合わせて、 「ここが違うのでは」というようなコメントも大いに歓迎します。

A. 頸部単純CT



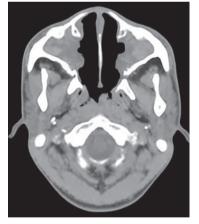

B. 頸部単純CT



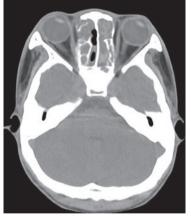

C. 頸部単純CT



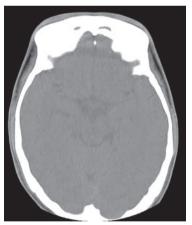

D. 胸腹部単純CT



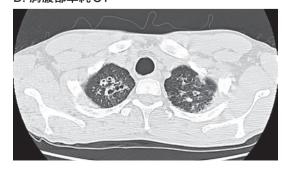

E. 胸腹部単純CT



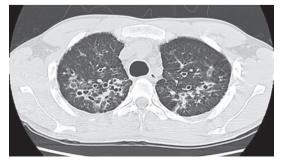

F. 胸腹部単純CT



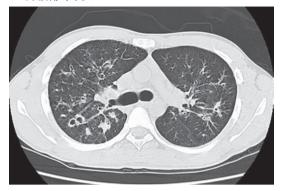

H. 胸腹部単純CT



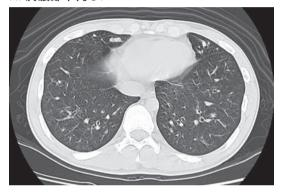

J. 胸腹部単純CT







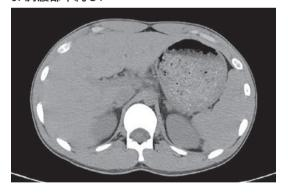

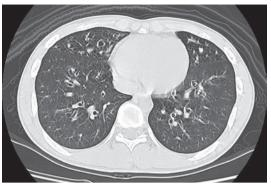

I. 胸腹部単純CT



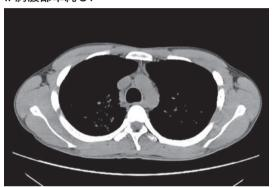

応募方法: JCRホームページ 「症例クイズ解答フォー ムしより

容: 出題者をうならせる論理的診断根拠をお示し 内 ください。その内容をもとに、最優秀・優秀・ 入賞の各賞を出題者に決定して頂きます。

応募締切:2018年6月10日

考: · JCR非会員からの応募も可能ですが、 なるべく御入会ください。

> ・たまたま出題症例の当事者や関係者(同一 施設、主治医、研究会で画像を目にされ解 答をご存知) の方は応募を御遠慮ください。

成績優秀者には誌面およびJCRホームページでご氏名 ご所属を発表の上、JCR理事長からの表彰状と次の 景品を贈呈します。

最優秀(金賞) 2万円Quoカード 1名様 優 秀(銀賞) 1万円Quoカード 2名様 入 賞(銅賞) 1000円Quoカード 3名様 (入賞者多数の場合抽選)

皆様のご応募をお待ちしております。

解答掲載は次々号(224号)