

Question 3.....

出題者 北海道大学病院 放射線診断科 原田太以佑, 真鍋徳子 (敬称略)

例:20歳台女性 症

既 往 歴:腹部の手術歴あり。

現 病 歴:上記、3年前に腹部手術後の外来経過観察中に腹腔内腫瘤が出現。

血液データ:軽度の小球性貧血の他、明らかな異常なし。

RBC $461 \, \overline{D}/\mu \ell$, Hb $10.8 \, \text{g/d} \ell$, Ht $36.4 \, \text{\%}$, CRP $< 0.02 \, \text{mg/d} \ell$,

CEA 0.9 ng/ml, CA19-9 15.6 U/ml

CTを供覧します。あなたの診断は?

※JCR会員の方はDICOM画像をJCRホームページより閲覧できます(会員ページへのログインが必要です) URL: https://jcr.smartcore.jp/C03

造影CT(5mm)

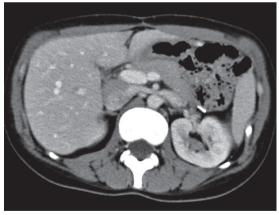

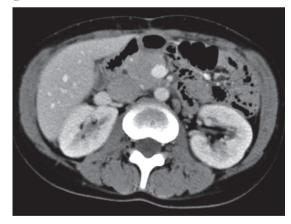

С D





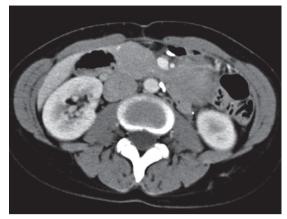

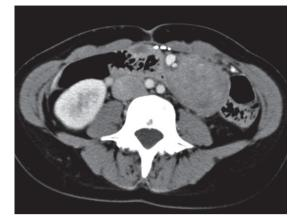

Ε F





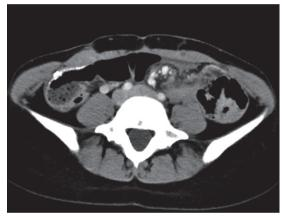

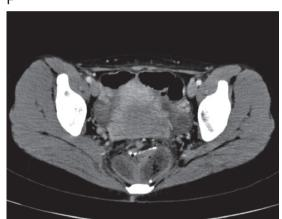

応募方法: JCRホームページ「症例クイズ解答 フォーム」より

内 容: 出題者をうならせる論理的診断根拠を お示しください。その内容をもとに, 最優秀・優秀・入賞の各賞を出題者に

決定して頂きます。

応募締切:2018年4月10日

考: · JCR非会員からの応募も可能です が、なるべく御入会ください。

> ・たまたま出題症例の当事者や関係者 (同一施設, 主治医, 研究会で画像 を目にされ解答をご存知) の方は応 募を御遠慮ください。

成績優秀者には誌面およびJCRホームページで 発表の上, JCR理事長からの表彰状と次の景品 を贈呈します。

最優秀(金賞) 2万円Quoカード 1名様 優 秀(銀賞) 1万円Quoカード 2名様 入 賞(銅賞) 1000円Quoカード 3名様 (入賞者多数の場合抽選)

皆様のご応募をお待ちしております。

解答掲載は次々号(223号)