

画像診断症例クイズ

Question 2

出題者 千葉大学医学部附属病院 放射線科 服部真也
沼津市立病院 放射線科 藤本 肇 (敬称略)

症 例：40歳台 男性
主 訴：発熱，左上肢筋力低下，嘔声
既 往 歴：小児喘息 (現在無治療)
現 病 歴：20XX年春に発熱と両側肩甲部痛で発症。左上肢筋力低下と嘔声も生じ，左上肢の運動麻痺と感覚障害，左反回神経麻痺が確認された。
血液検査所見：WBC 17,500/ μ l (Eos 14%)，HGB 13.1g/dl，PLT 29,000/ μ l，AST 59U/l，ALT 162U/l，LDH 288U/l，ALP 1,045U/l，Cre 0.78mg/dl，CRP 16.39mg/dl，D-dimer 86.68 μ g/ml，電解質に異常なし，腫瘍マーカーや抗核抗体の上昇なし，MPO-ANCAとPR3-ANCAは陰性。
CT，MRIを呈示します。あなたの診断は？

※JCR会員の方はDICOM画像をJCRホームページより閲覧できます (会員ページへのログインが必要です)
URL : <https://jcr.smartcore.jp/C03>

A. 造影CT動脈優位相 軸位断



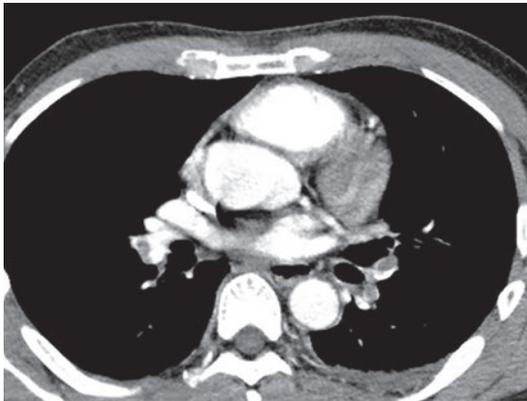

B. MRI STIR 冠状断



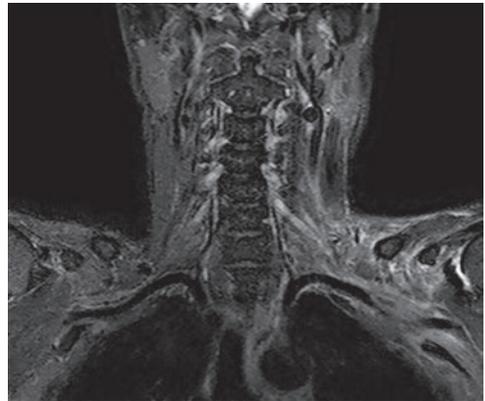

C. 造影CT平衡相 冠状断



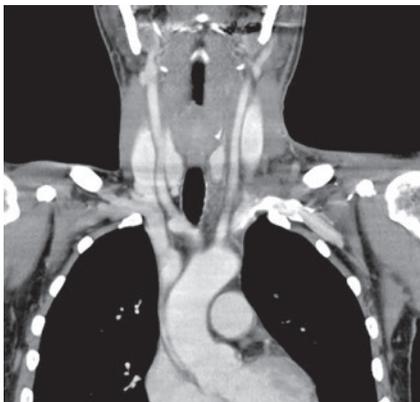

D. 造影CT動脈優位相 軸位断 (肺野条件)



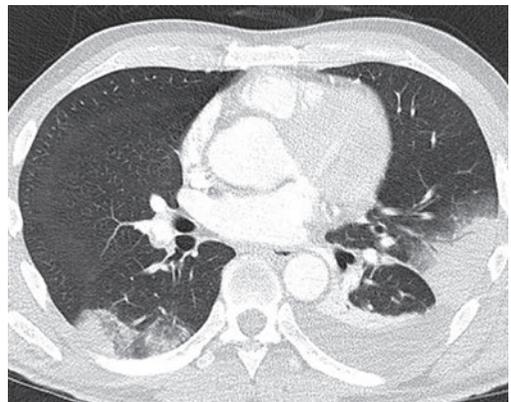

E. 造影CT平衡相 軸位断



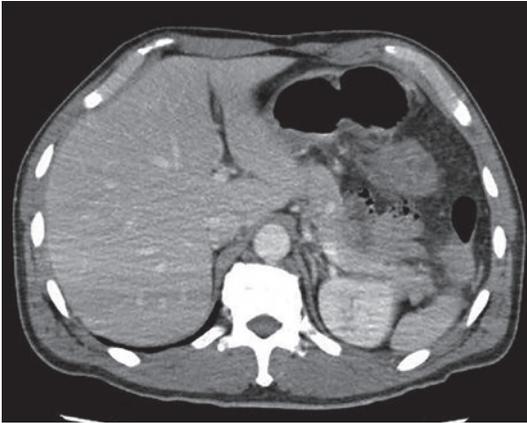

F. 造影CT平衡相 冠状断



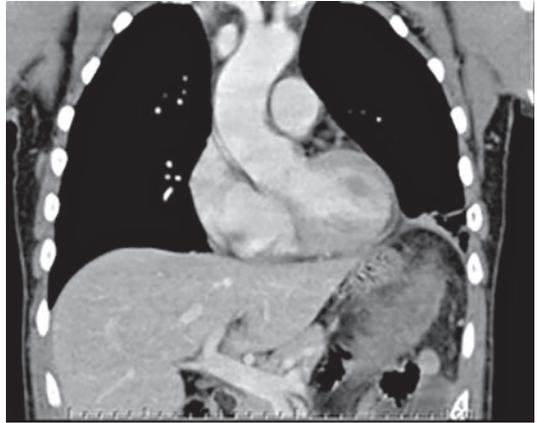

G. MRI T1WI 矢状断



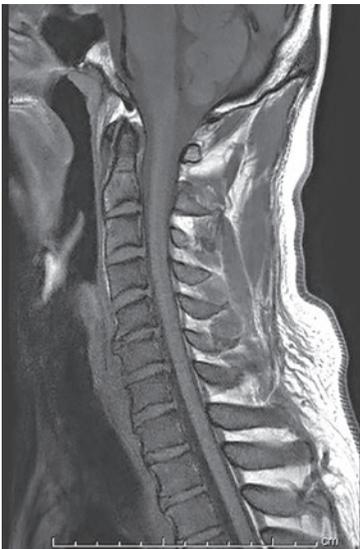

H. MRI T2WI 矢状断



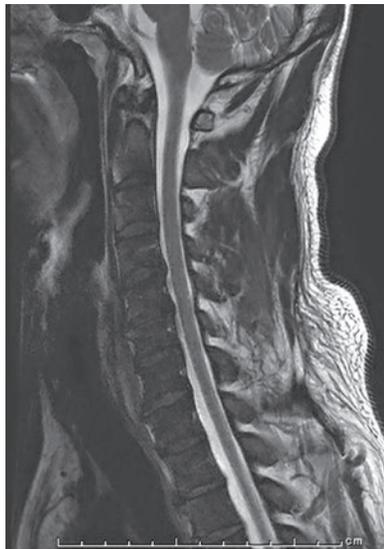

応募方法：JCRホームページ「症例クイズ解答フォーム」より

内容：出題者をうならせる論理的診断根拠をお示ください。その内容をもとに、最優秀・優秀・入賞の各賞を出題者に決定して頂きます。

応募締切：2018年2月10日

備考：・JCR非会員からの応募も可能ですが、なるべく御入会ください。
・たまたま出題症例の当事者や関係者（同一施設、主治医、研究会で画像を目にされ解答をご存知）の方は応募を御遠慮ください。

成績優秀者には誌面およびJCRホームページで発表の上、JCR理事長からの表彰状と次の景品を贈呈します。

最優秀(金賞)	2万円Quoカード	1名様
優秀(銀賞)	1万円Quoカード	2名様
入賞(銅賞)	1000円Quoカード	3名様

(入賞者多数の場合抽選)

皆様のご応募をお待ちしております。

解答掲載は次々号(222号)