# Question 1.....

出題者 藤枝市立総合病院 放射線診断科 五十嵐達也, 鹿子裕介, 紅野尚人, 池田暁子 同 外科 白川元昭, 西山元啓

(敬称略)

症 例:40歳台 男性 主 訴:腰痛,左下腹部痛

既 往 歴:特記事項なし

現 病 歴:20XX年暮れから腰痛を自覚。近医にてブロック注射や鎮痛剤にて加療を 受けていた。翌年2月中旬から左下腹部痛も出現。2月下旬、食事摂取後

腹痛が増悪し、翌日腰痛と腹痛を主訴に当院救急外来を紹介受診した。 初診時現症:呼吸循環状態は安定。左下腹部に圧痛と腫瘤を触知した。

**血液検査所見**:好中球・CRP・Fibrinogen 上昇以外に異常所見なし。

WBC 10,000/μℓ (Neut 79%), CRP 4.1 mg/dℓ, FIB 593.5 mg/dℓ (正常

值 200~450 mg/dl)

CT, MRIを呈します。あなたの診断は?

※JCR会員の方はDICOM画像をJCRホームページより閲覧できます。

URL: https://jcr.smartcore.jp/C52/menu\_details/20

## A. 腹部単純CT(下腸間膜動脈分岐レベル)



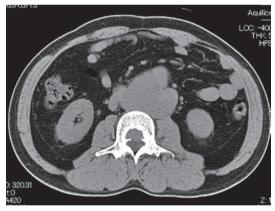

### B. 造影CT動脈優位相



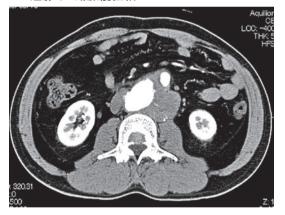

#### C. 造影CT平衡相



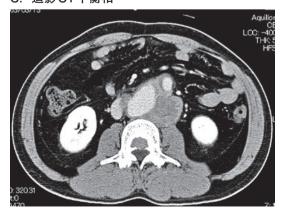

## D. 造影CT動脈優位相 冠状断①





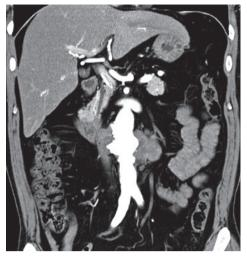

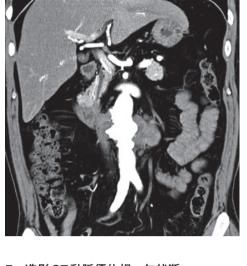

G. 造影CT 3D画像右前斜位像

E. 造影 CT 動脈優位相 冠状断②



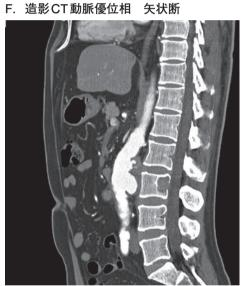

H. 単純脂肪抑制T1WI



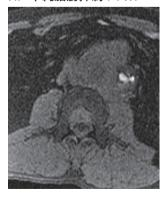

I. T2WI



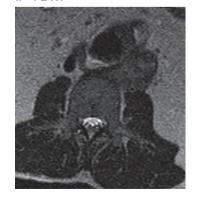

९-ॐ8 of 19

J. 造影脂肪抑制T1WI



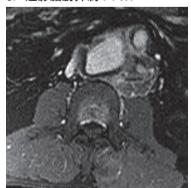

2009/02/16 16:47:04

Aquilion OE HES

解答は次々号(221号)に掲載予定です。